

[별표 1]

표준화된 동물 진료의 권장 절차(제2조제1항 관련)

내과·피부과

1. 식이성 알러지
2. 아토피성 피부염
3. 외이염
4. 위장염
5. 기관지염
6. 방광염
7. 췌장염
8. 피부사상균증
9. 점액종성 이첨판 질환
10. 비심인성 폐수종
11. 부신피질기능항진증
12. 만성신부전
13. 고혈압
14. 당뇨
15. 발작
16. 구취
17. 기침
18. 변비
19. 소양증
20. 식욕부진

외과

1. 고양이 회음 요도 창념술
2. 무릎뼈 안쪽 탈구
3. 유선 종양
4. 중성화 수술
5. 척추원반 탈출증
6. 위내 이물

7. 배꼽탈장
8. 자궁축농증
9. 전십자인대 파열
10. 항문낭염
11. 고관절 이형성증
12. 장내 이물
13. 담낭 점액낭종
14. 긴뼈 골절
15. 간 종양
16. 문맥전신단락
17. 비장 종양
18. 방광 결석
19. 단두종 증후군
20. 파행

안과

1. 각막 궤양
2. 결막염
3. 고양이 허피스 각막염
4. 유루증
5. 백내장
6. 건성 각결막염
7. 안검염
8. 비궤양성 각막염
9. 포도막염
10. 녹내장
11. 각막 이영양증
12. 제3안검 돌출

응급중환자의학과

1. 고양이 비대성 심근병증

2. 백혈구 이상
3. 빈혈
4. 심인성 폐부종
5. 위장관 출혈
6. 심폐소생술
7. 쇼크
8. 고혈당
9. 복수
10. 흉수
11. 혈소판 감소증
12. 중독
13. 저혈당
14. 위장관 폐색
15. 핏노
16. 부정맥
17. 급성 호흡곤란 증후군
18. 심장사상충증
19. 구토
20. 마비
21. 설사

예방의학과

1. 예방접종

영상의학과

1. 복부 방사선
2. 복부 초음파
3. 골격 방사선
4. 몸통골격 방사선(두개강, 비강)
5. 몸통골격 방사선(척추, 갈비뼈)
6. 사지골격 방사선(후지)
7. 흉부 방사선(순환기계)

8. 흉부 방사선(호흡기계)
9. 조영 방사선(소화기계)
10. 조영 방사선(비뇨기계)
11. 복부 초음파(간담도계)
12. 복부 초음파(비장, 부신)
13. 복부 초음파(비뇨기계)
14. 복부 초음파(소화기계)
15. 복부 초음파(수컷 생식기계)
16. 복부 초음파(암컷 생식기계)
17. 복부 초음파(복강, 복강림프절, 혈관)

치과

1. 고양이 만성 치은구내염
2. 치아 파절
3. 고양이 치아 흡수
4. 치근단 농양
5. 치주질환
6. 잔존유치
7. 구강 종양
8. 구강악안면 외상
9. 치과 방사선

내과·피부과

1. 식이성 알러지



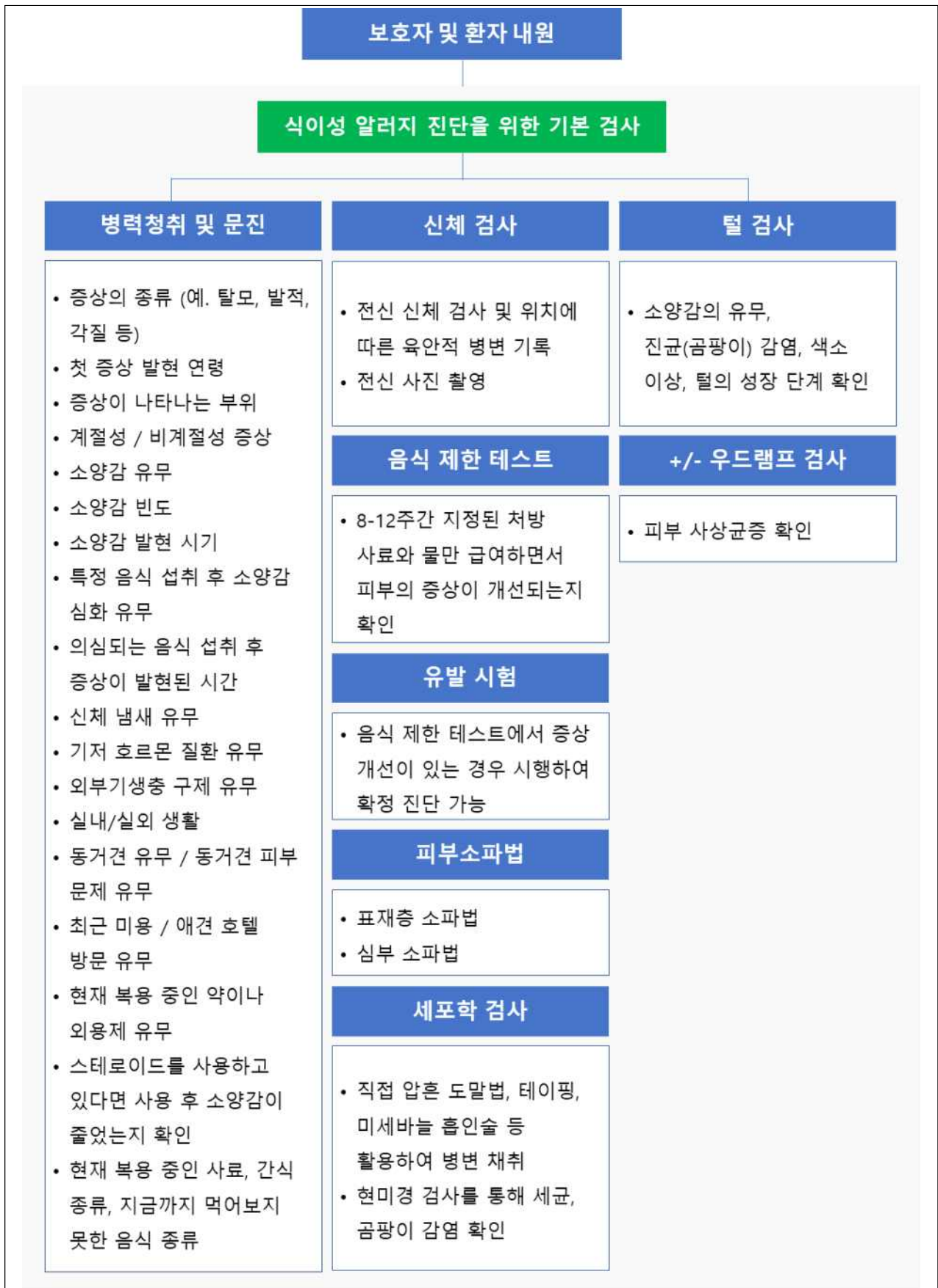

식이성 알러지를 위한 선택 검사

미생물 배양 검사 및 항생제 감수성 검사

- 면봉을 이용하여 swab
- 세균, 곰팡이 감염 확인

피내 피부 알러지 검사

- 양성 반응을 나타내는
알러젠 확인

알러젠-특이 IgE 혈청학적 검사

- 양성 반응을 나타내는
알러젠 확인

피부조직병리학 검사

- 증식성 표층의 혈관주위
피부염
- 염증 세포 침윤 확인

식이성 알러지의 진단

식이성 알러지의 치료 진행

국소 치료

- 샴푸
- 스프레이
- 스테로이드제

전신 치료

- 소양감 관리: 항히스타민제,
필수지방산, oclacitinib,
lokivetmab, 스테로이드제 등

식이성 알러젠 회피

이차 감염 예방 및 치료

2. 아토피성 피부염



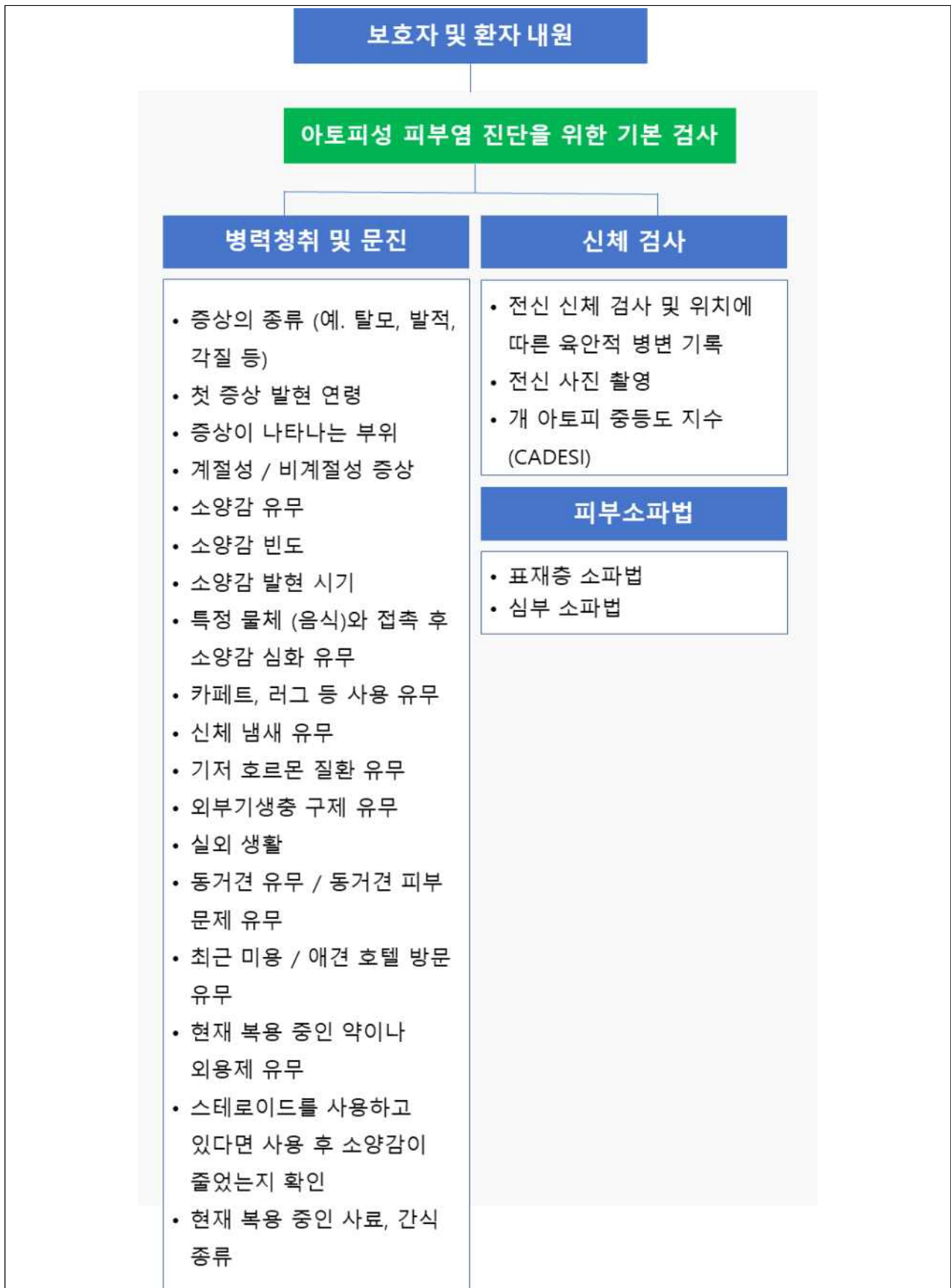

아토피성 피부염 진단을 위한 선택 검사

미생물 배양 검사 및 항생제 감수성 검사

- 면봉을 이용하여 swab
- 세균, 곰팡이 감염 확인

피내 피부 알러지 검사

- 양성 반응을 나타내는
알러젠 확인

알러젠-특이 IgE 혈청학적 검사

- 양성 반응을 나타내는
알러젠 확인

피부조직병리학 검사

- 증식성 표층의 혈관주위
피부염
- 염증 세포 침윤 확인

아토피성 피부염의 진단

아토피성 피부염의 치료 진행

국소 치료

- 샴푸
- 스프레이
- 스테로이드제

전신 치료

- 소양감 관리: 항히스타민제,
필수지방산, oclacitinib,
스테로이드제 등
- 면역 조절 사이클로스포린,
면역치료, Lokivetmab 등

알러젠 회피

2차 감염 예방 및 치료

3. 외이염



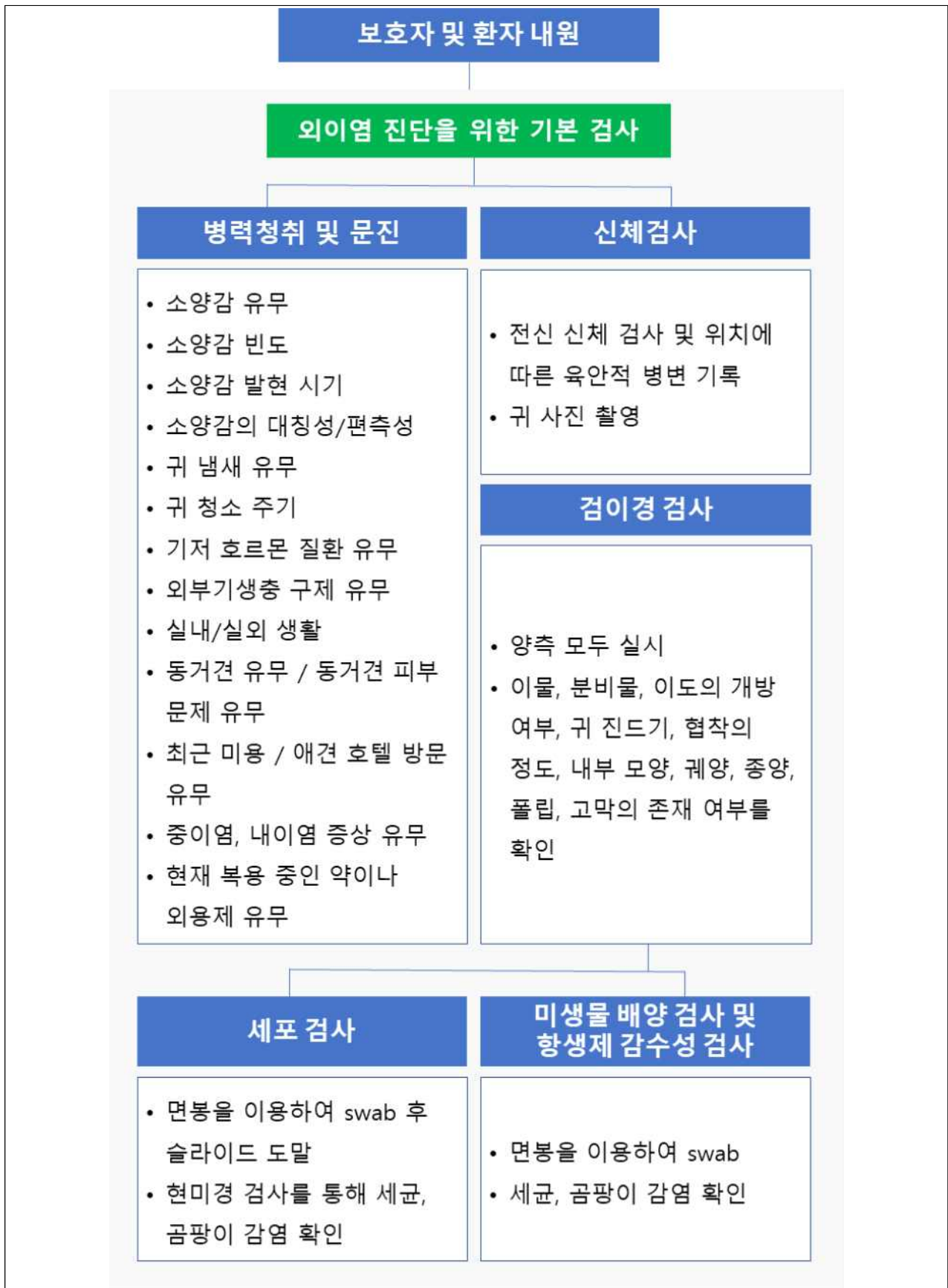

외이염 진단을 위한 선택 검사

영상 검사

- 양성 대조 이공 조영술
(Positive contrast ear
canalography)
- CT
- MRI

피부 조직 병리학 검사

- 원발성 원인 (예:
자가면역질환, 피지선염,
다형 홍반 등) 확인
- 이도의 중양이 의심될 경우

외이염의 진단

외이염의 치료 진행

국소 치료

- 귀 청소
- 항생제
- 항진균제
- 스테로이드제

전신 치료

- 항생제
- 항진균제
- 스테로이드제

4. 위장염



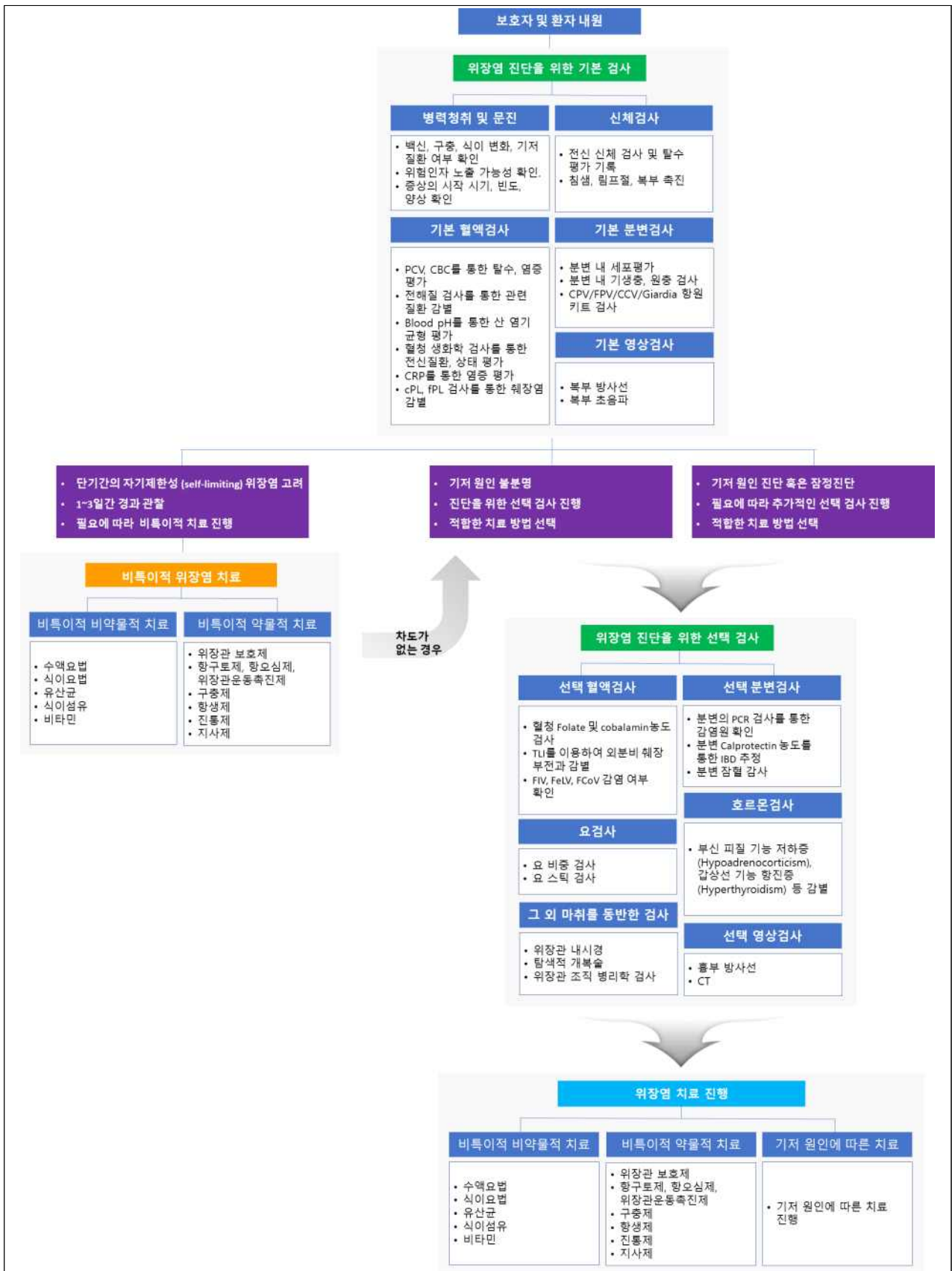

5. 기관지염



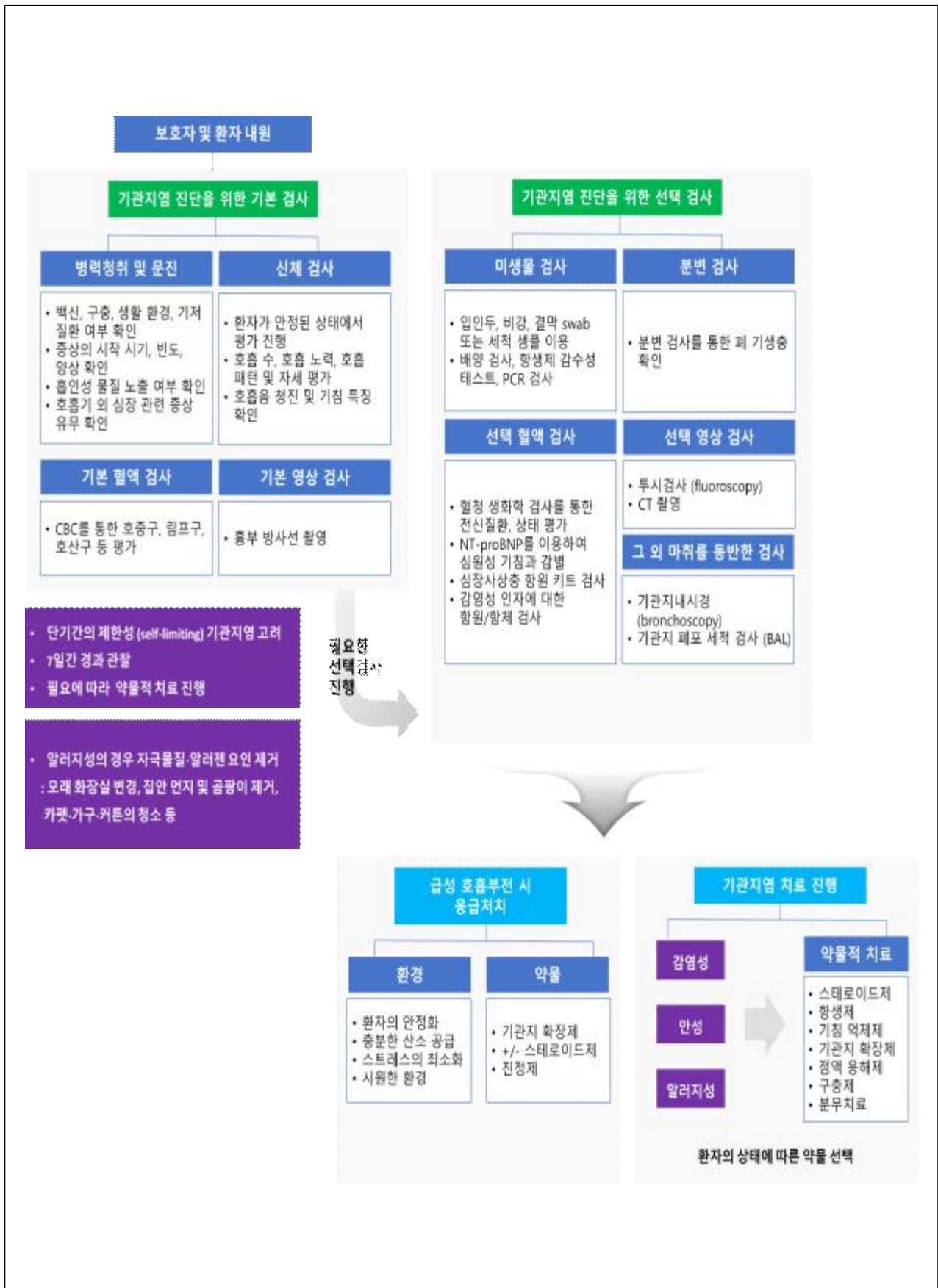

6. 방광염



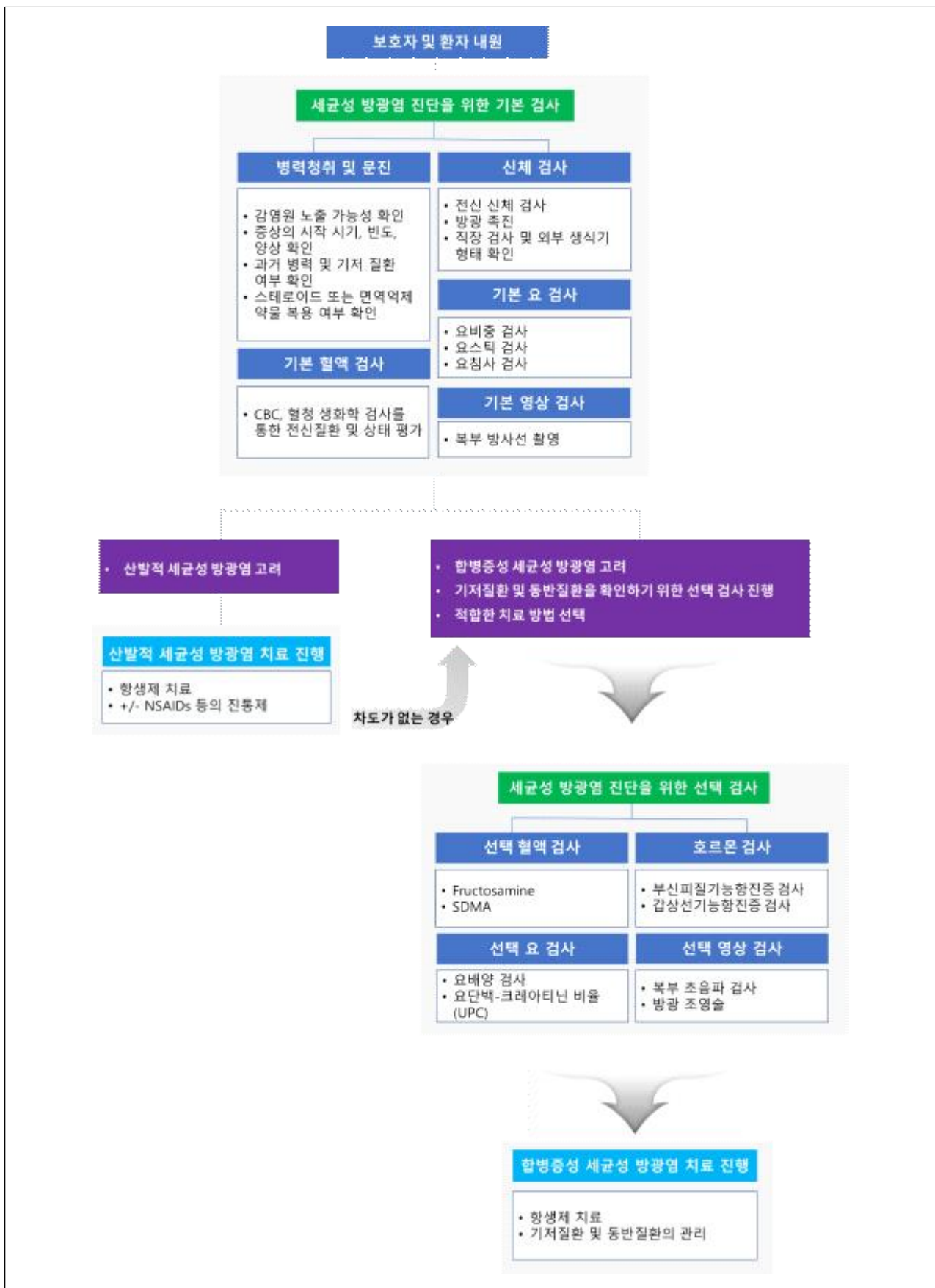

고양이 특발성 방광염

보호자 및 환자 내원

고양이 특발성 방광염 진단을 위한 기본 검사

병력청취 및 문진

- 증상의 시작 시기, 빈도, 양상 확인
- 과거 병력 및 기저 질환 여부 확인
- 최근 환경의 변화 확인

기본 혈액 검사

- CBC, 혈청 생화학 검사를 통한 전신질환 및 상태 평가

신체 검사

- 전신 신체 검사
- 방광 촉진
- 피부 병변 확인

기본 요 검사

- 요비중 검사
- 요스틱 검사
- 요침사 검사

기본 영상 검사

- 복부 방사선 촬영

고양이 특발성 방광염 진단을 위한 선택 검사

선택 혈액 검사

- FIV, FeLV, PCR 검사
- 정맥혈 가스분석

선택 요 검사

- 요배양 검사

호르몬 검사

- 갑상선기능항진증 검사

선택 영상 검사

- 복부 초음파 검사

고양이 특발성 방광염 고려

폐색성 고양이 특발성 방광염 치료 진행

- 전해질 및 산-염기 불균형 교정
- 통증 관리
- 폐색 완화 +/- 수술적 교정

비폐색성 고양이 특발성 방광염 치료 진행

- 통증 관리
- 환경 개선, 페로몬, 약물 치료, 영양 및 식이 변경 등의 만성관리

7. cheat sheet



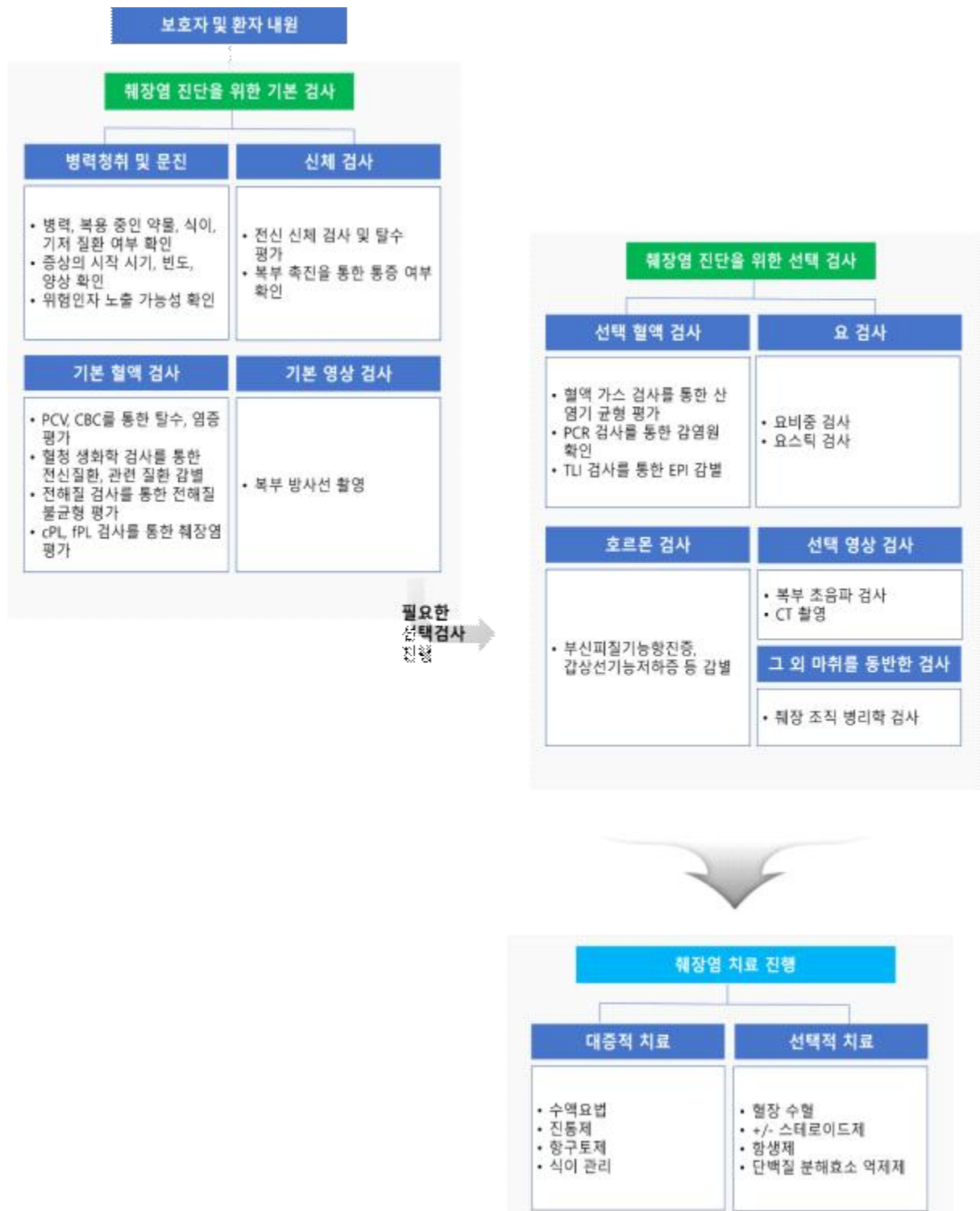

8. 피부사상균증

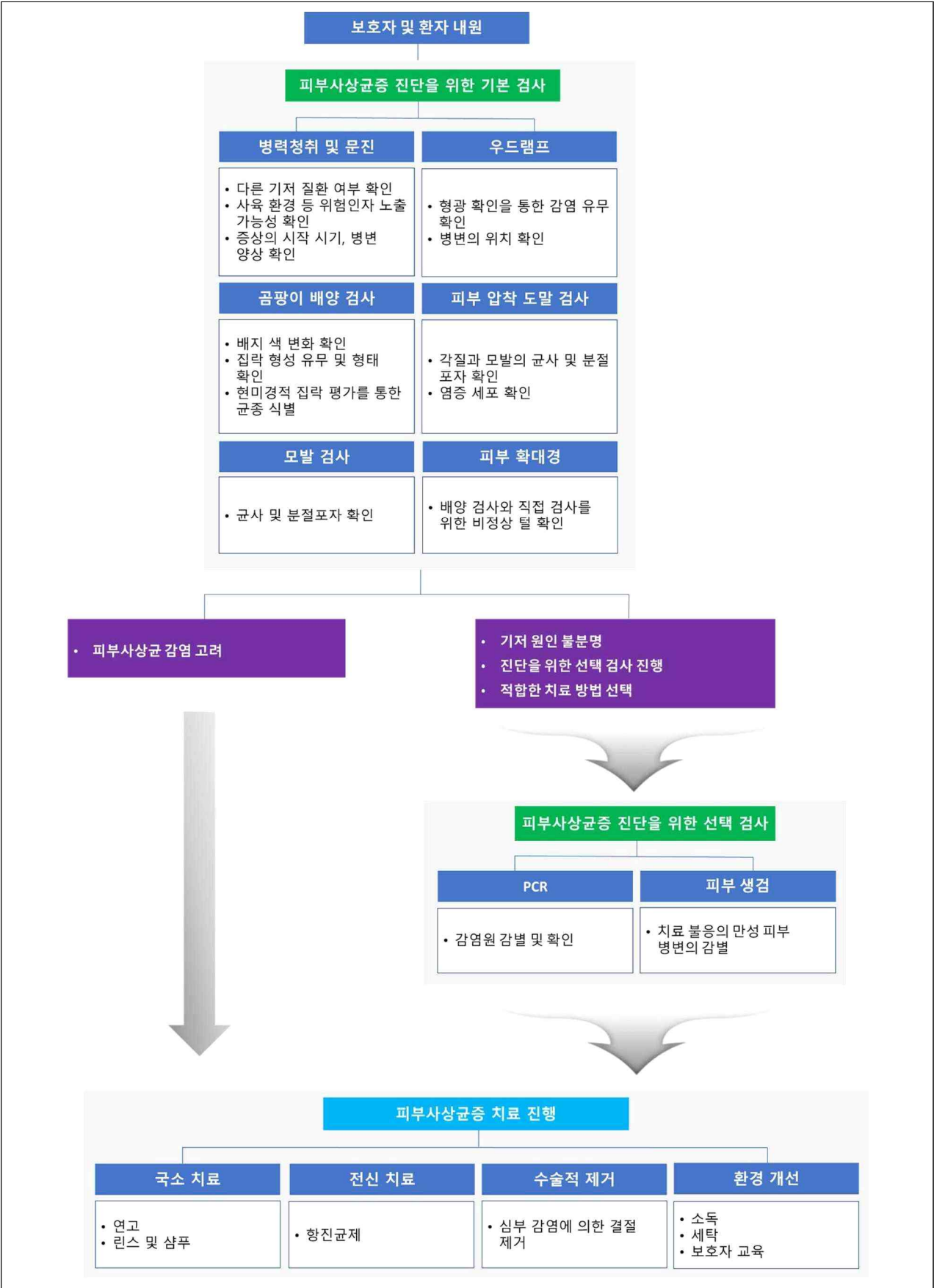

9. 점액종성 이첨판 질환

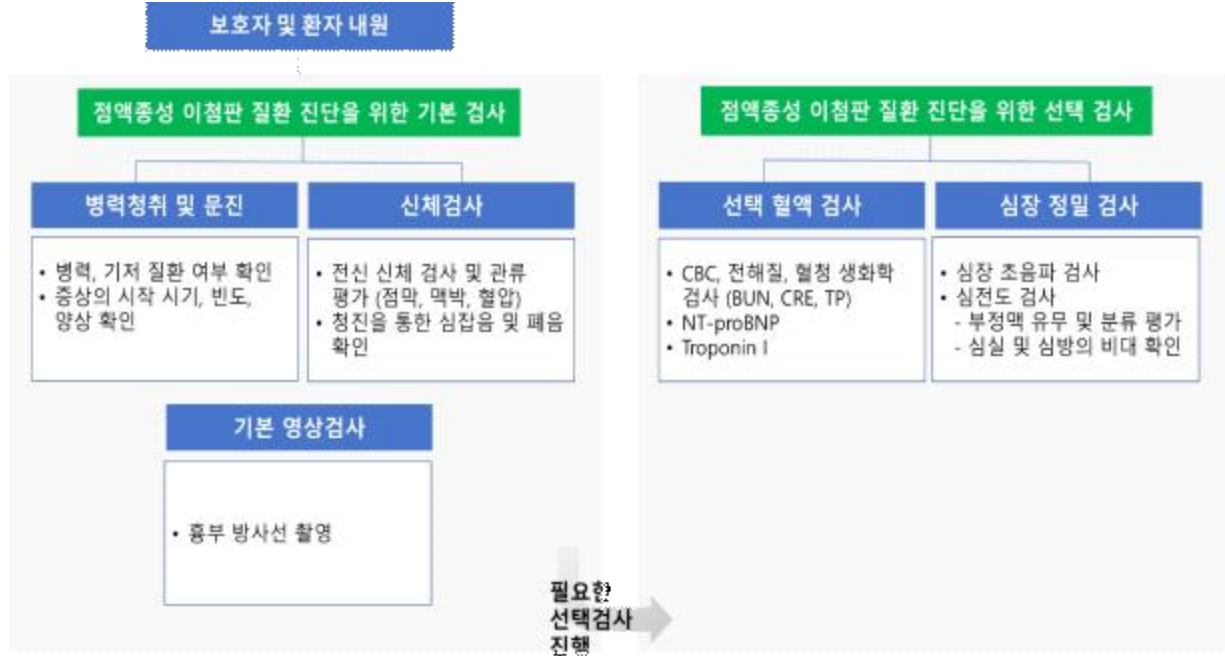

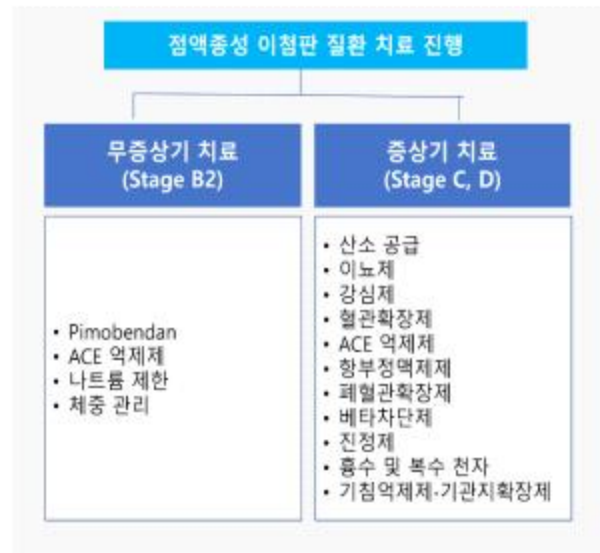

환자의 상태에 따른 약물 선택

10. 비심인성 폐수종



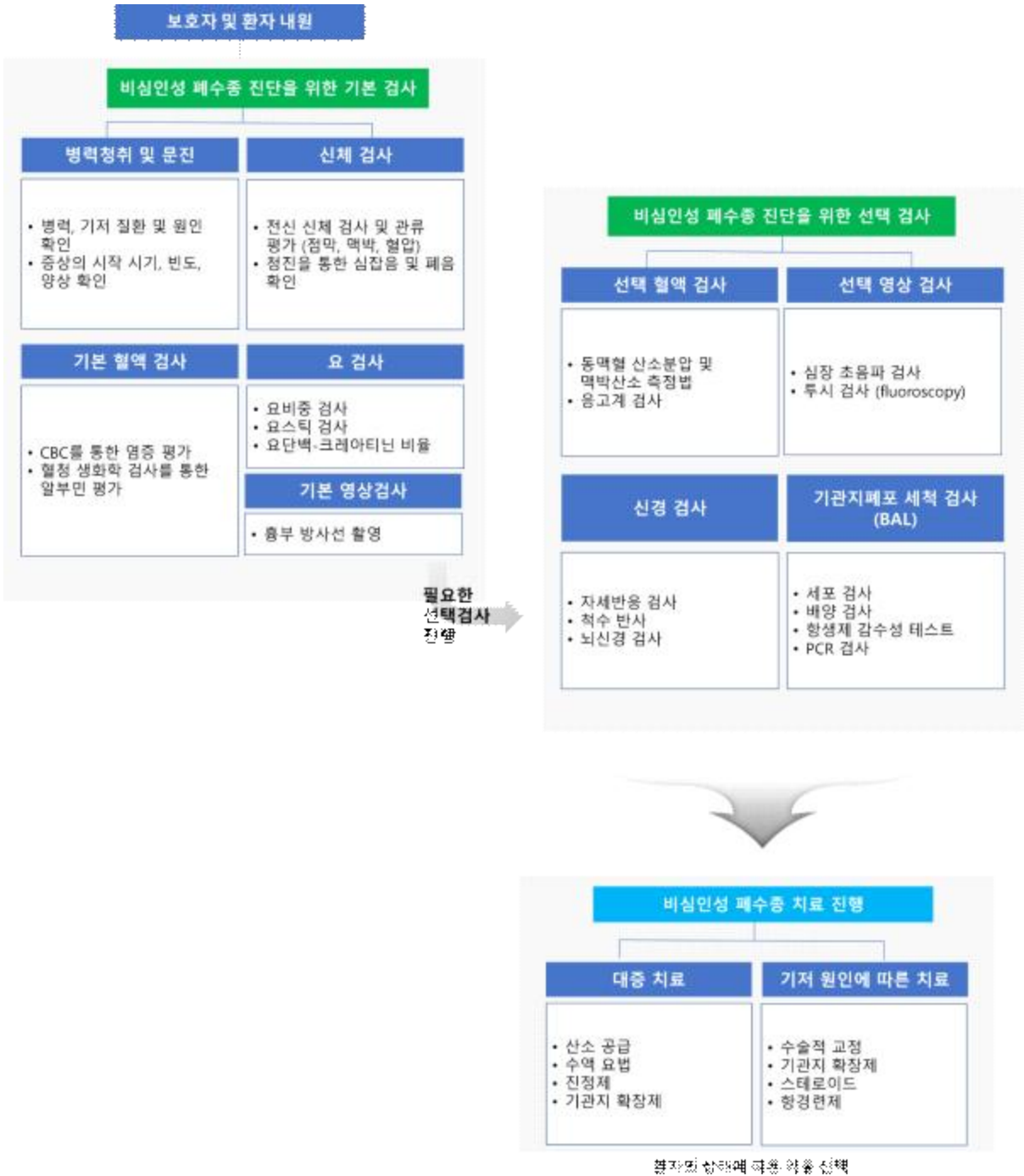

11. 부신피질기능항진증



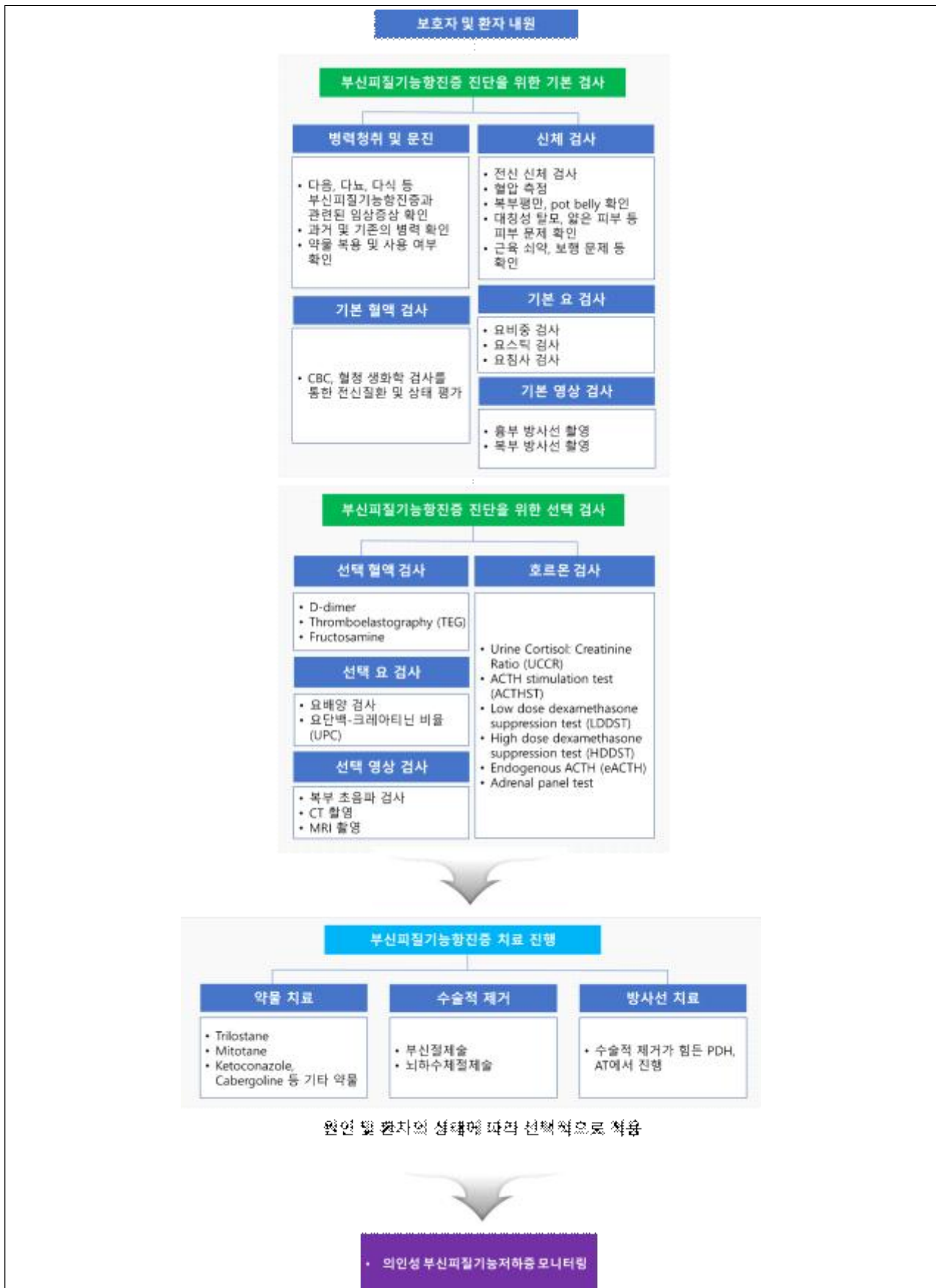

12. 만성신부전



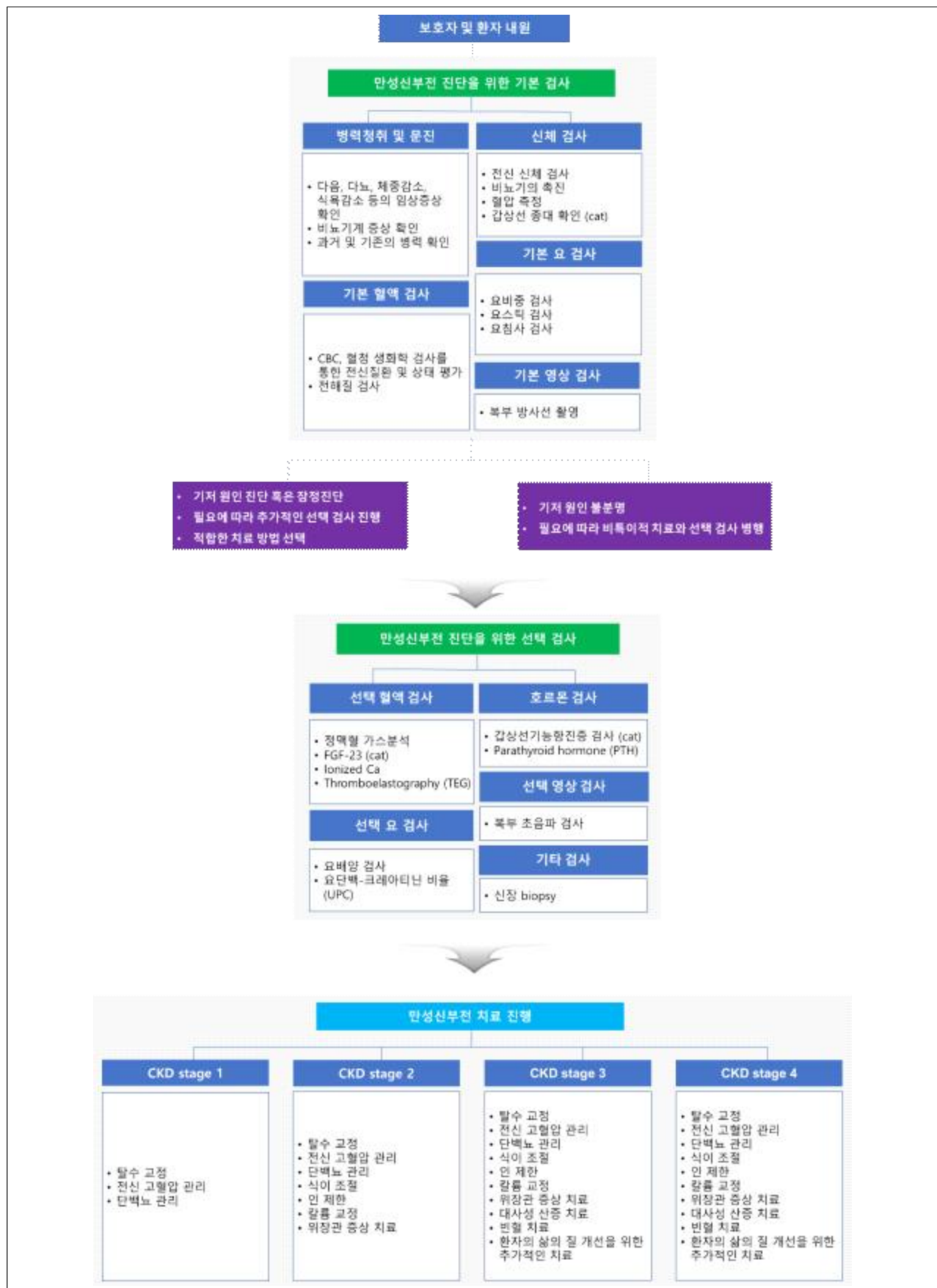

13. 고혈압



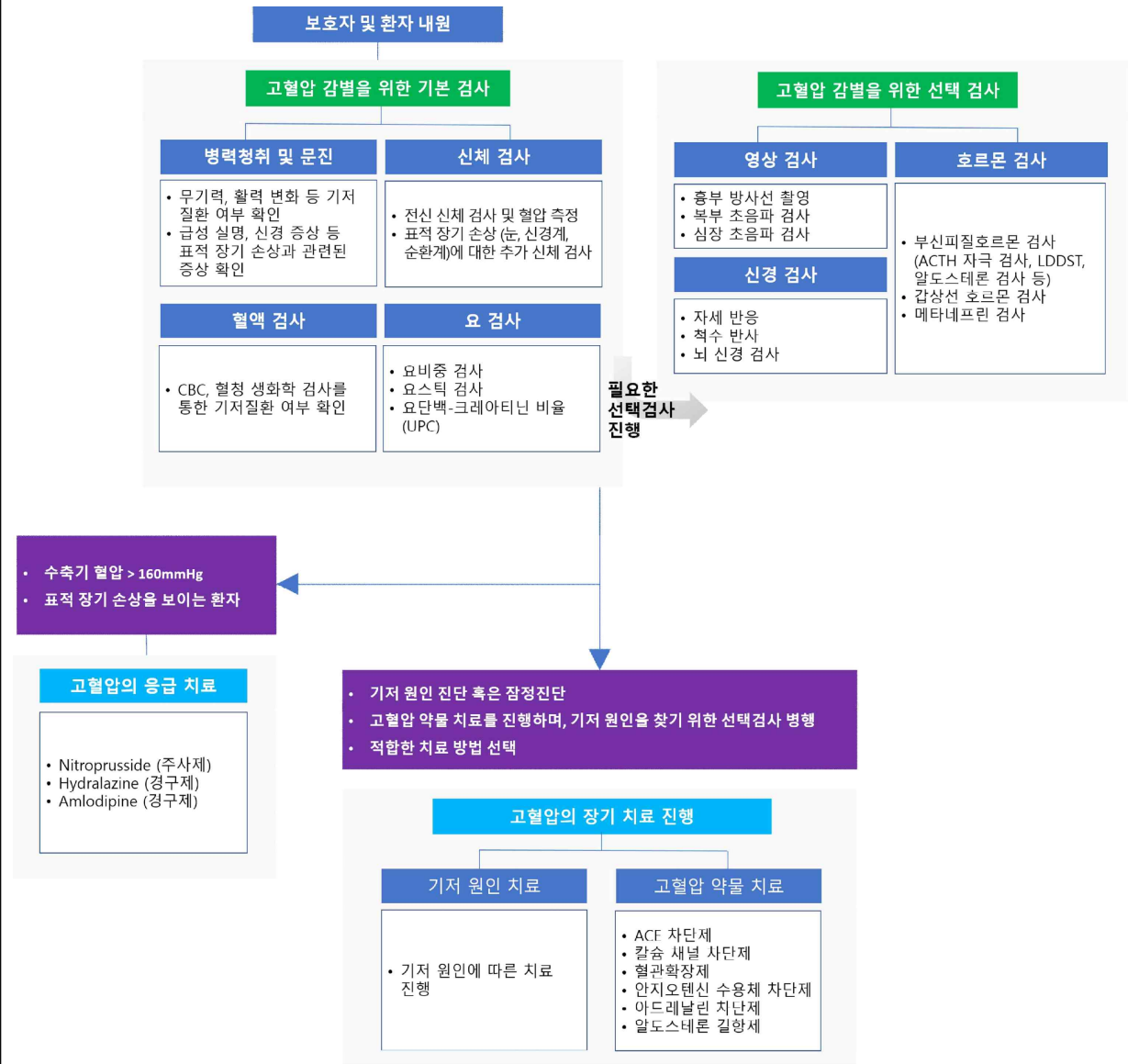

• 수축기 혈압 > 160mmHg

• 표적 장기 손상을 보이는 환자

고혈압의 응급 치료

- Nitroprusside (주사제)
- Hydralazine (경구제)
- Amlodipine (경구제)

• 기저 원인 진단 혹은 잠정진단

• 고혈압 약물 치료를 진행하며, 기저 원인을 찾기 위한 선택검사 병행

• 적합한 치료 방법 선택

고혈압의 장기 치료 진행

기저 원인 치료

- 기저 원인에 따른 치료 진행

고혈압 약물 치료

- ACE 차단제
- 칼슘 채널 차단제
- 혈관확장제
- 안지오텐신 수용체 차단제
- 아드레날린 차단제
- 알도스테론 길항제

14. 당뇨



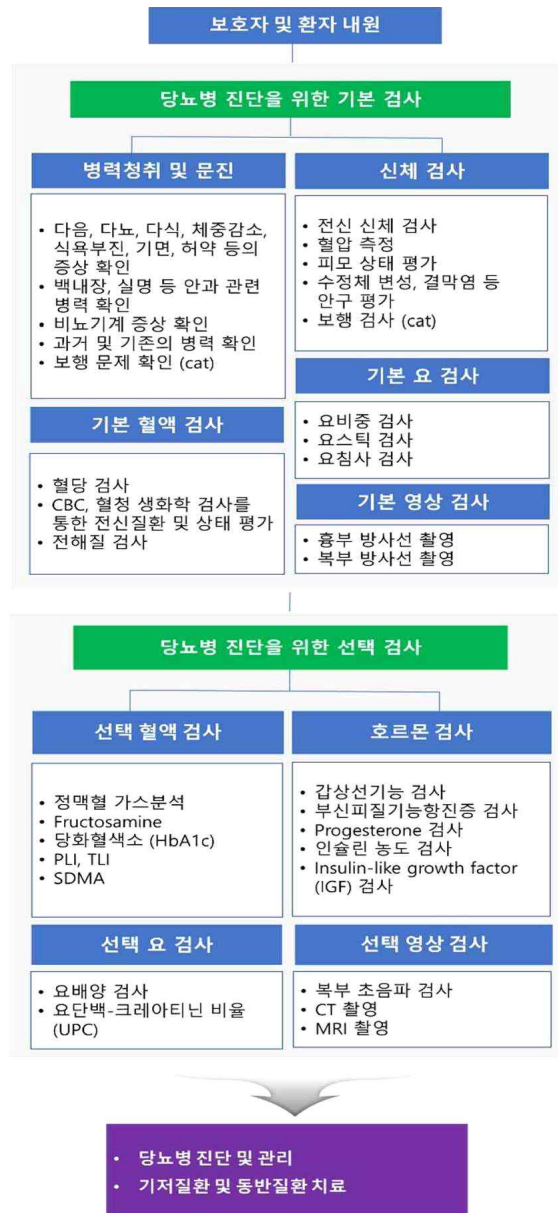

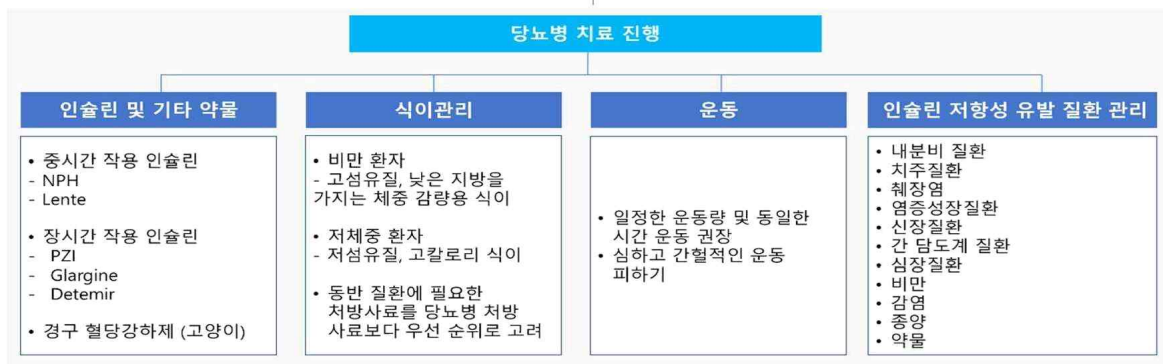

15. 발작



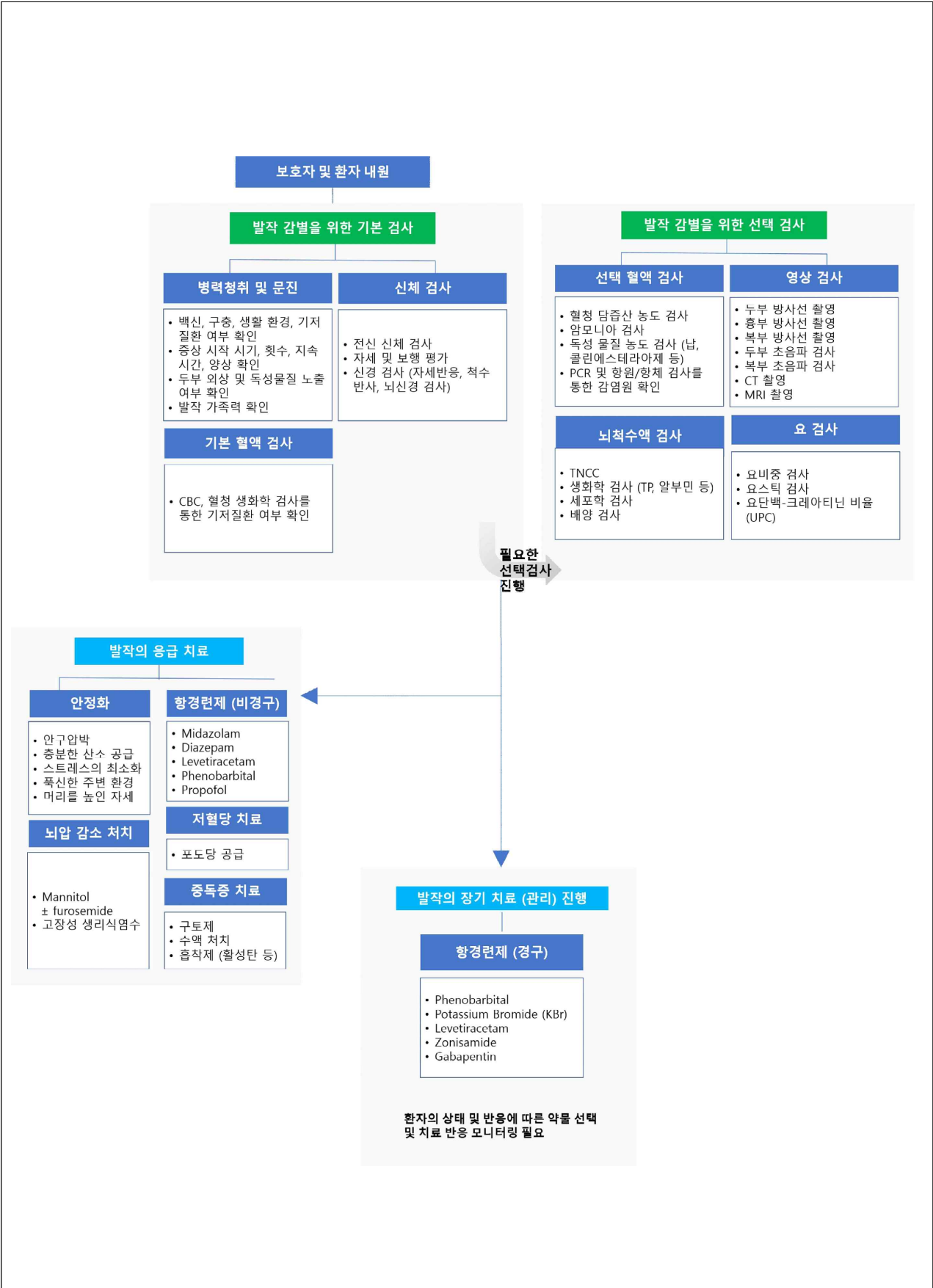

16. 구취



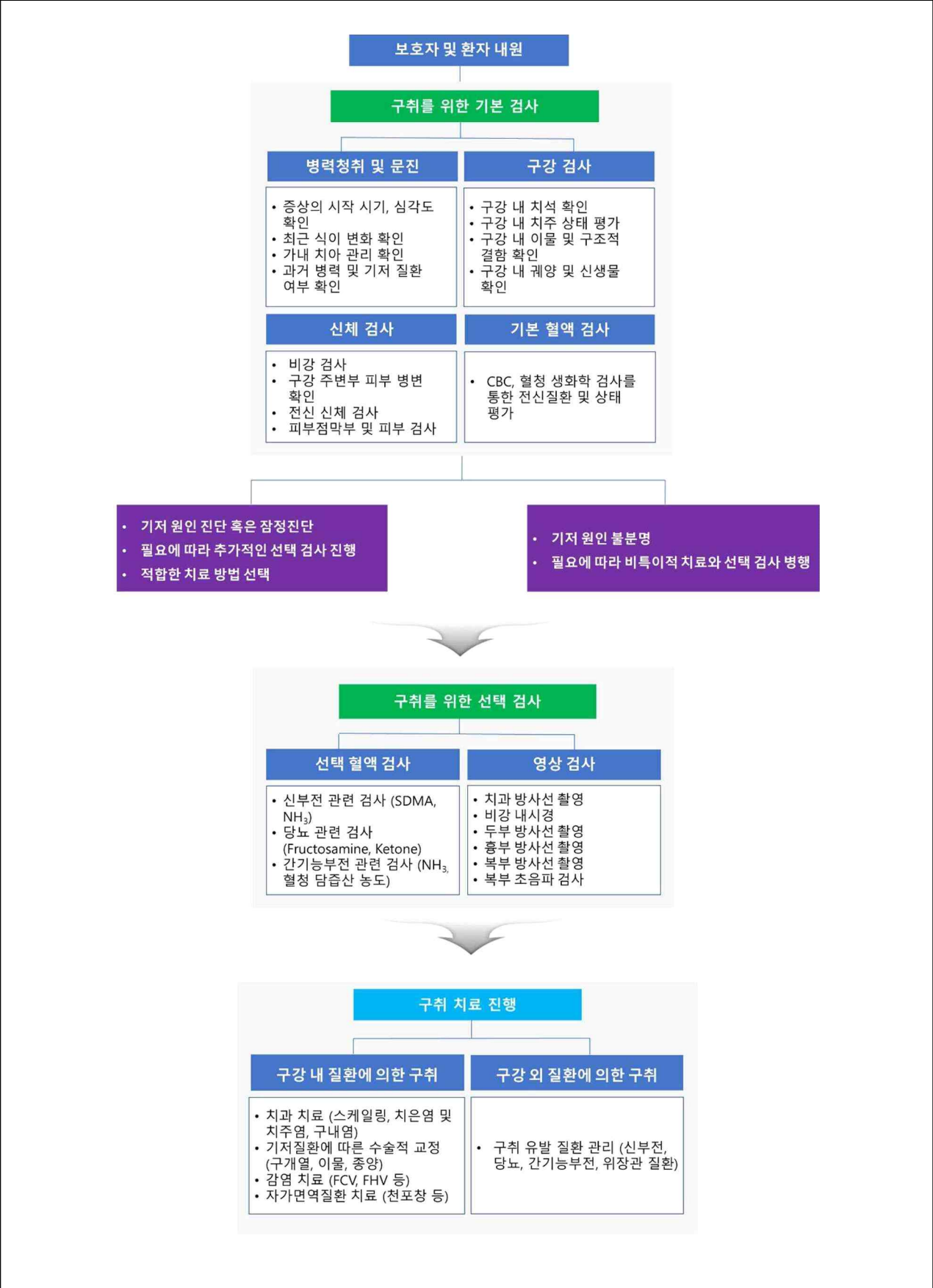

17. 기침



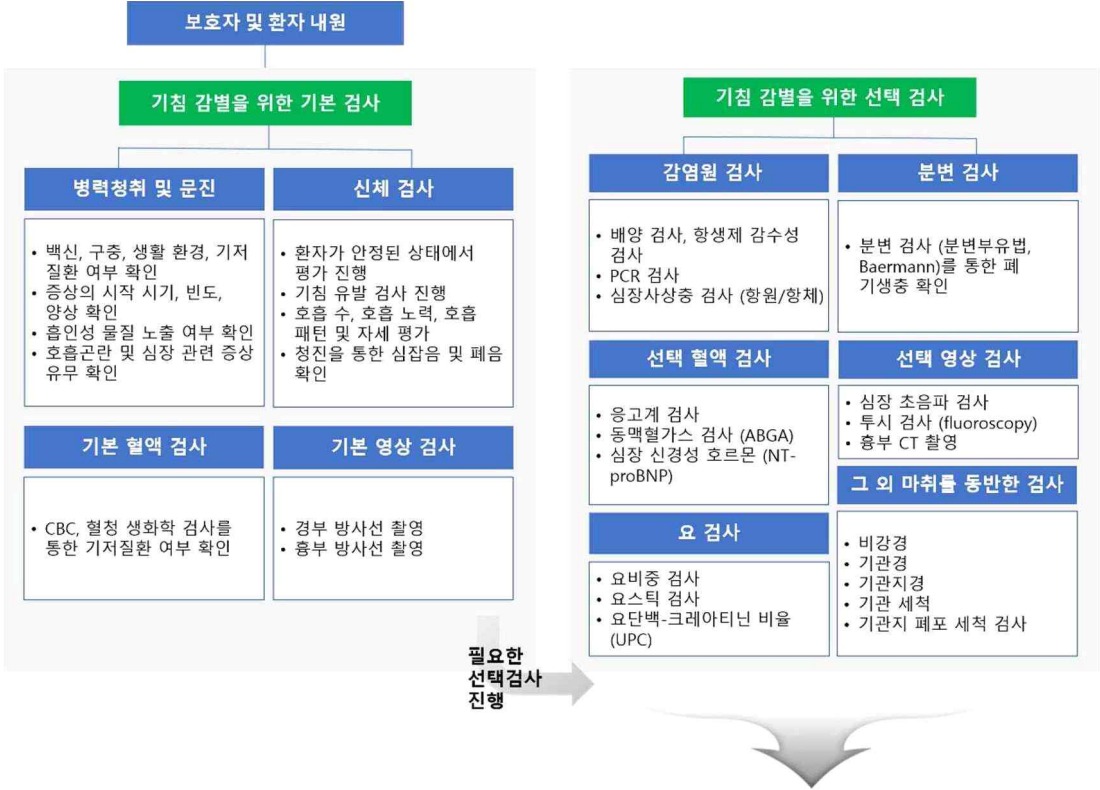

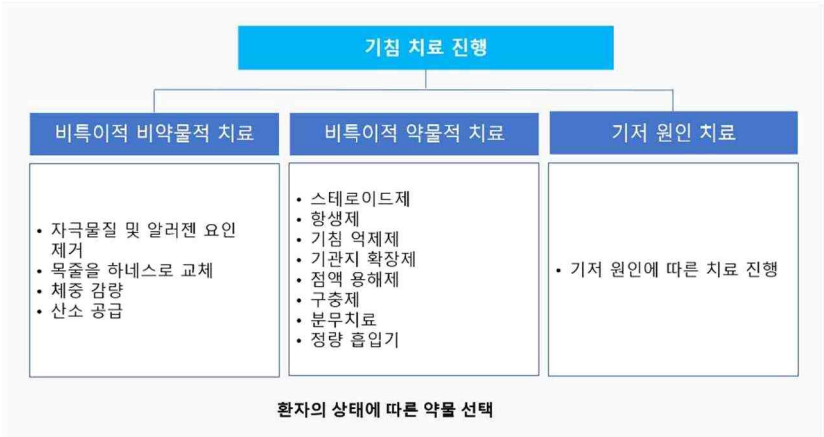

18. 변비



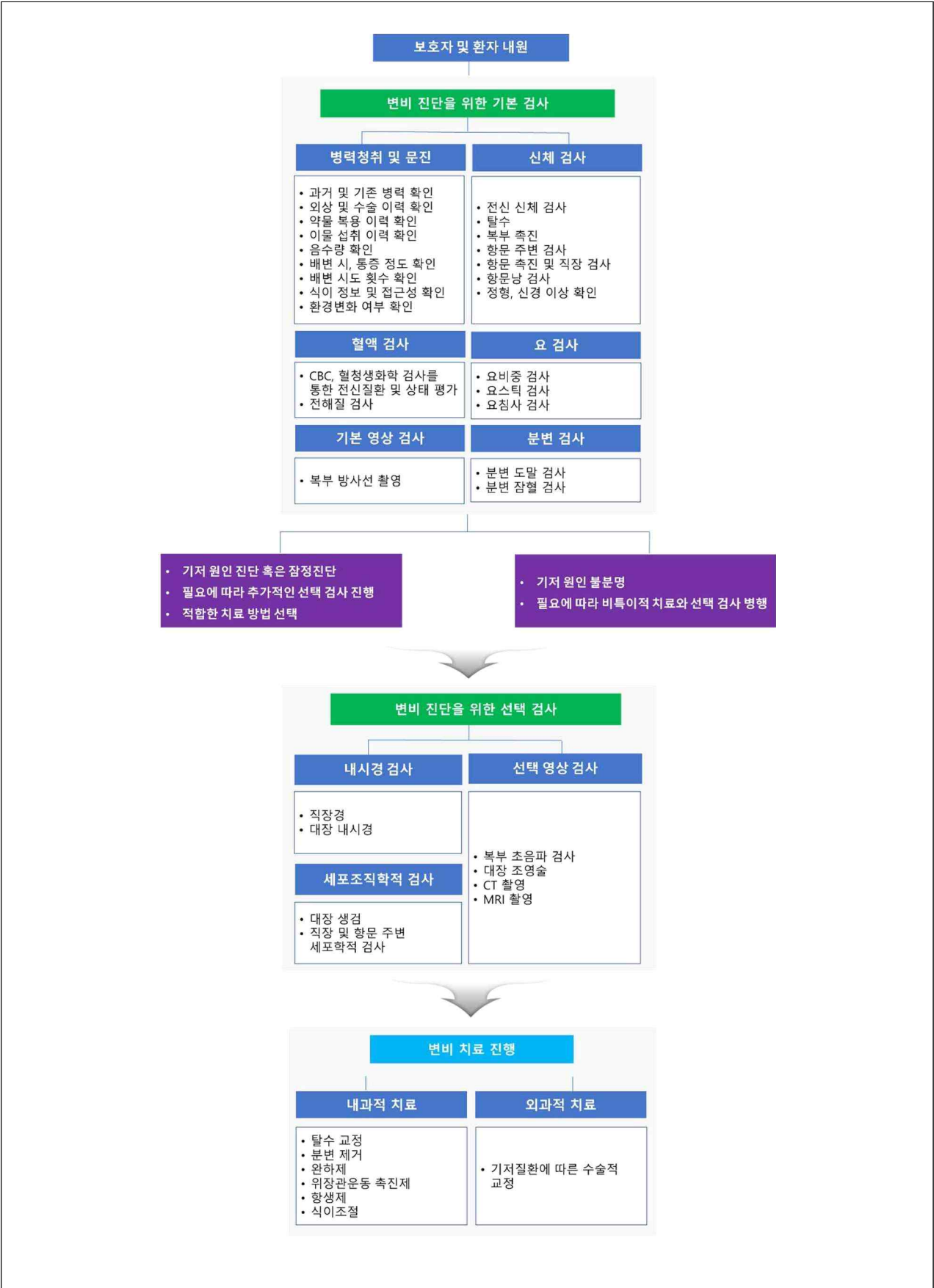

19. 소양증



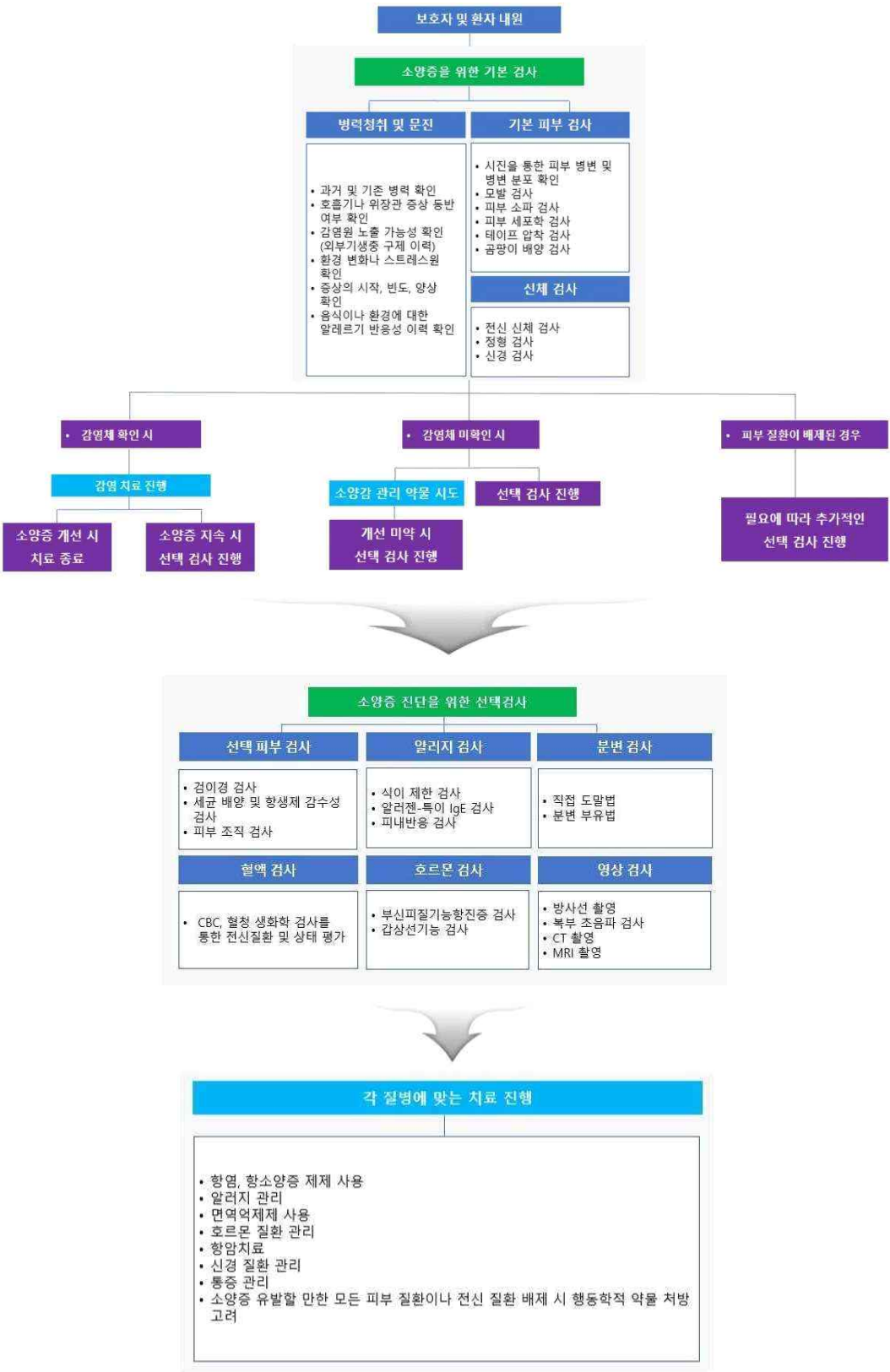

20. 식욕부진

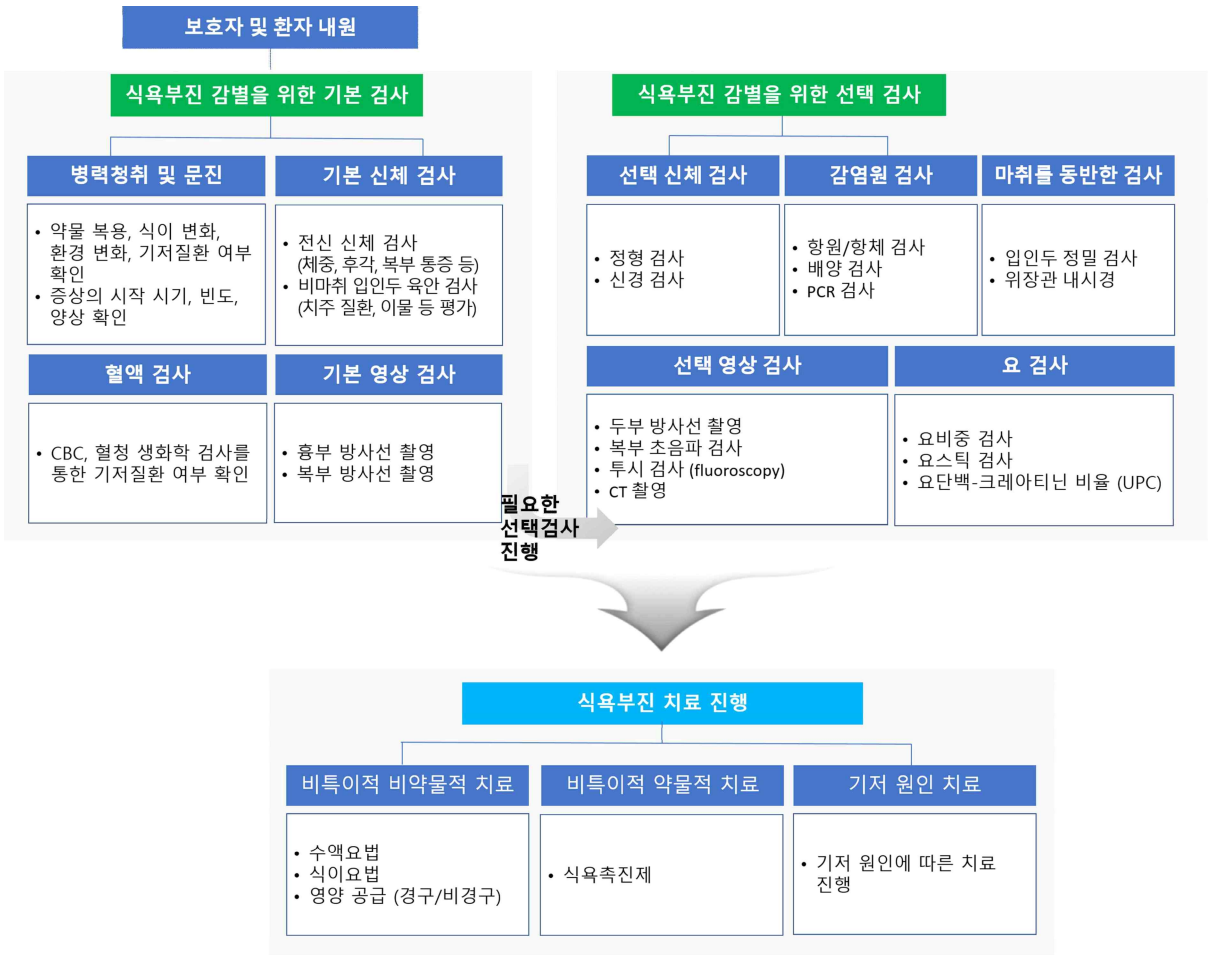

외과

1. 고양이 회음 요도 창냄술



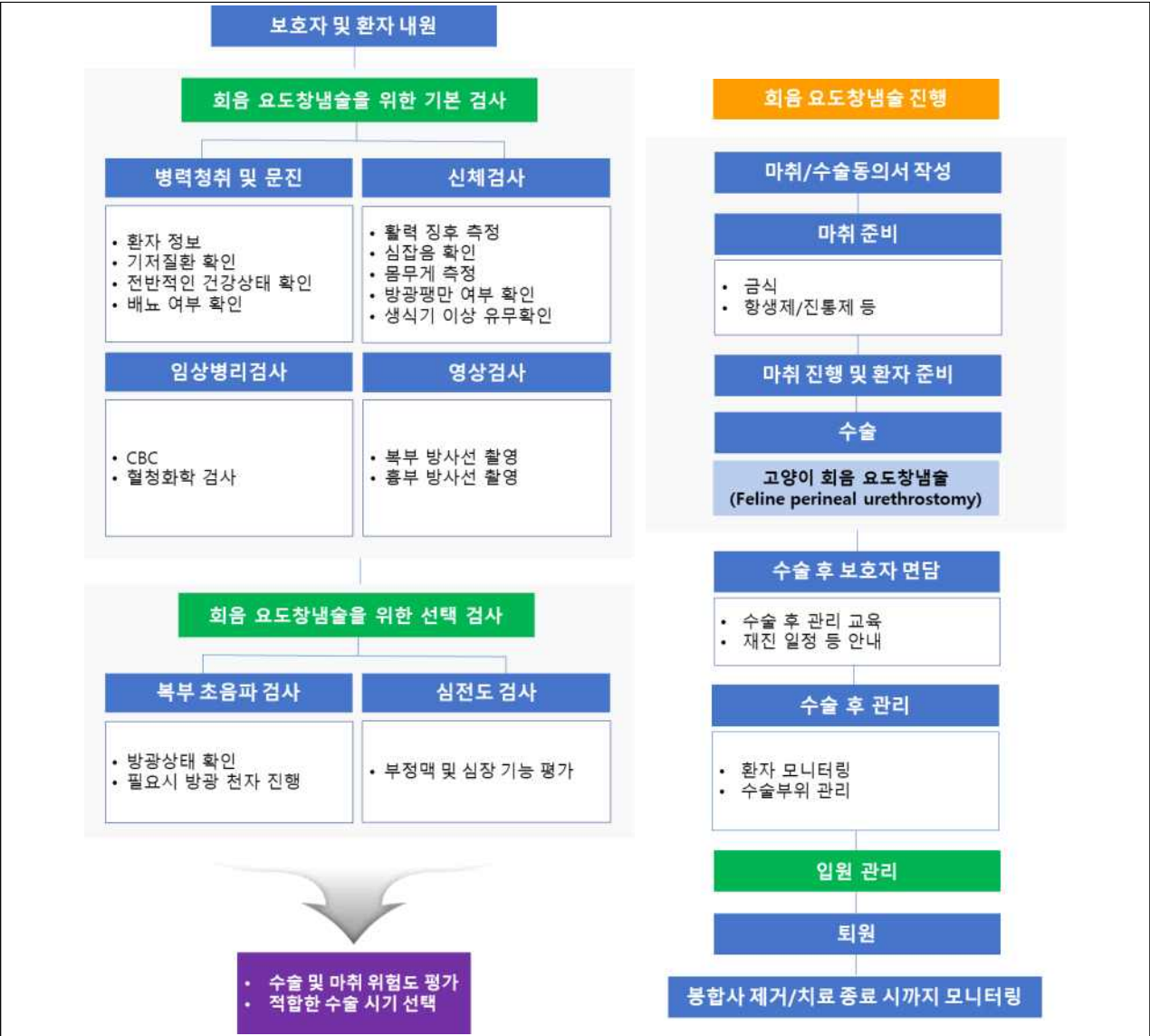

2. 무릎뼈 안쪽 탈구



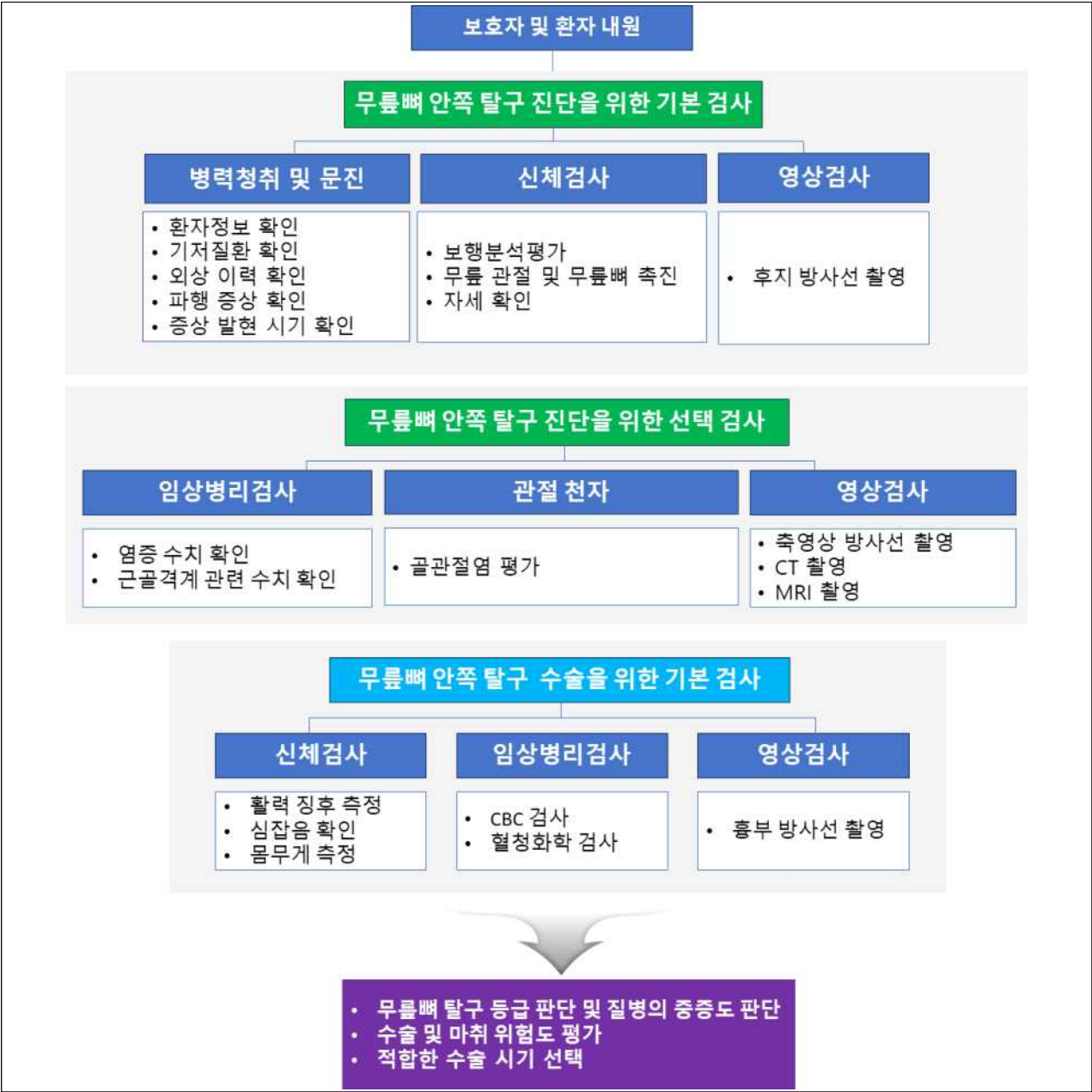

무릎뼈 안쪽 탈구 교정 수술 진행

마취/수술동의서 작성

마취 준비

- 금식
- 항생제/진통제 등

마취 진행 및 환자 준비

수술

도르래 성형술
(Trochleoplasty)

- 도르래 뼈기절제술
(Trochlear wedge recession)
- 도르래 블록절제술
(Trochlear block recession)
- 도르래 고랑성형술
(Trochlear sulcoplasty)
- 도르래 연골성형술
(Trochlear chondroplasty)

연부조직 재건술
(Soft tissue reconstruction)

- 안쪽이완
(Medial release)
- 넓다리네갈래근 이완
(Quadriceps release)
- 바깥 중첩
(Lateral imbrication)

주머니밖 고정술
(Extracapsular stabilization)

- 항회전술
(Antirotation)

뼈자름술
(Osteotomy)

- 정강뼈 거친면 변위
(Tibial tuberosity transposition)
- 먼쪽 넓다리뼈 뼈자름술
(Distal femoral osteotomy)

수술 후 보호자 면담

- 수술 후 관리 교육
- 재진 일정 등 안내

수술 후 관리

- 수술부위 관리
- 운동제한
- 재활치료 (선택)

입원 관리

퇴원

봉합사 제거/치료 종료 시까지 모니터링

3. 유선 종양



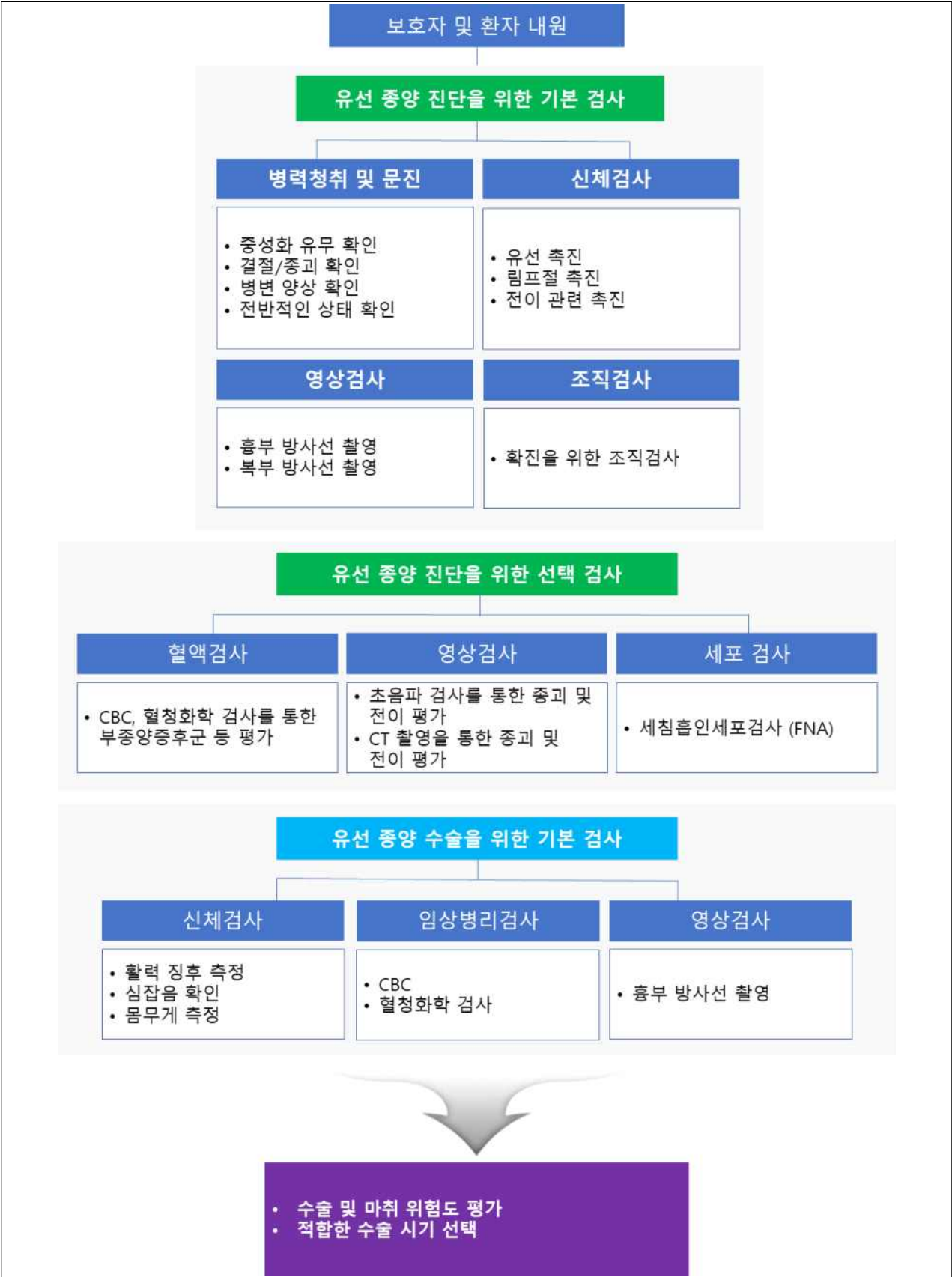

유선종양 수술 진행

마취/수술동의서 작성

마취 준비

- 금식
- 항생제/진통제 등

마취 진행 및 환자 준비

수술

덩이절제술
(Lumpectomy)

단일유선절제술
(Simple mastectomy)

국소유선절제술
(Regional mastectomy)

편측 유선절제술
(Unilateral mastectomy)

양측 유선절제술
(Bilateral mastectomy)

수술 후 보호자 면담

- 수술 후 관리 교육
- 재진 일정 등 안내

수술 후 관리

- 환자 모니터링
- 수술 부위 관리
- 재발 및 전이평가

입원 관리 (선택 사항)

퇴원

봉합사 제거/치료 종료 시까지 모니터링

4. 중성화 수술



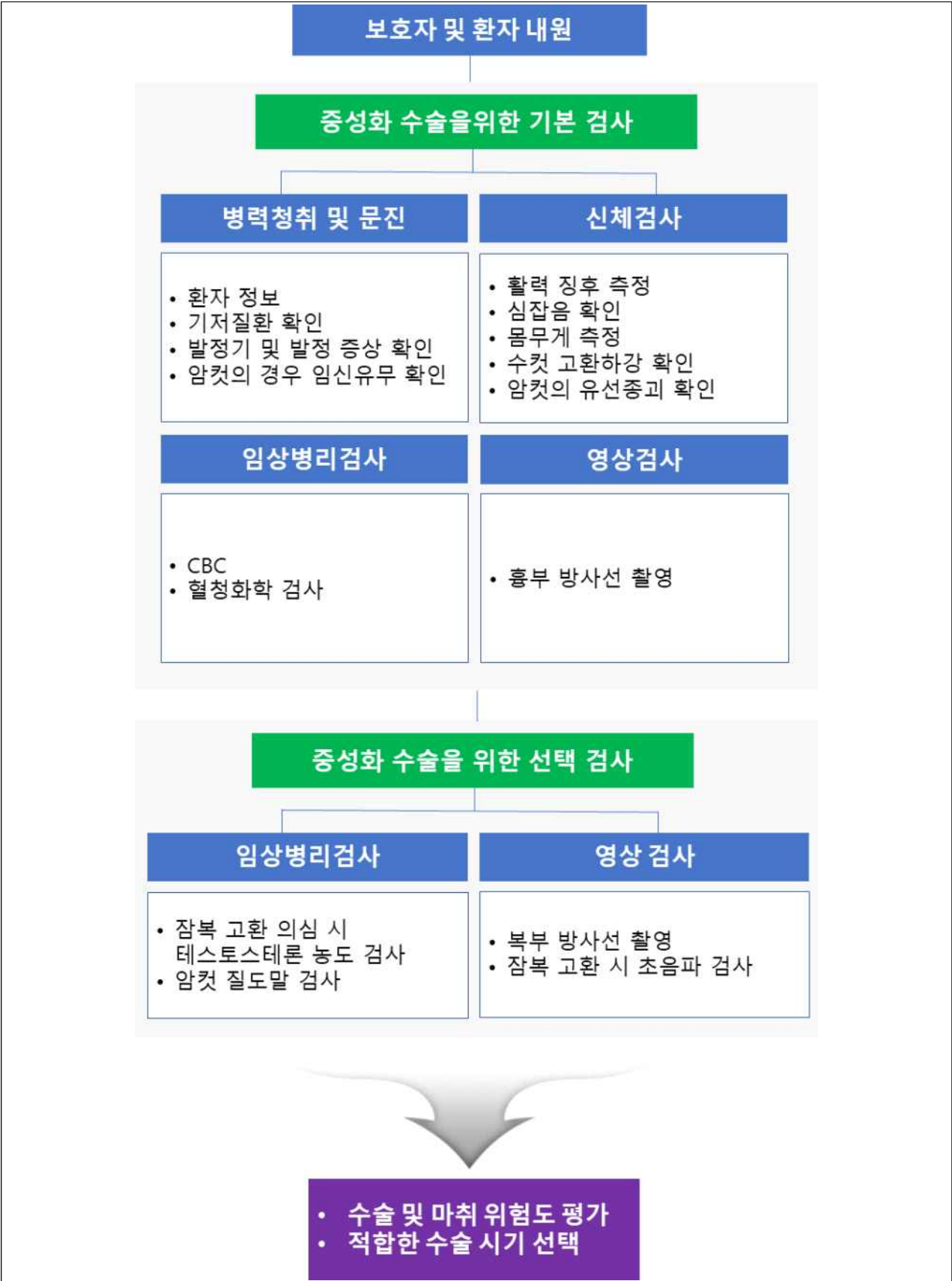

중성화 수술 진행

마취/수술동의서 작성

마취 준비

- 금식
- 항생제/진통제 등

마취 진행 및 환자 준비

수술

암컷

- 난소절제술 (Ovariectomy)
- 난소자궁절제술 (Ovariohysterectomy)

수컷 - 고환절제술 (Castration)

개

- 개방 음낭앞 중성화 (Open technique)
- 폐쇄 음낭앞 중성화 (Closed technique)
- 회음중성화 (Perineal approach)

고양이

- 결찰법 (Ligation technique)
- 육매듭법 (Square knot technique)
- Overhand 법 (Overhand technique)
- 8자 매듭법 (Figure of eight technique)

수술 후 보호자 면담

- 수술 후 관리 교육
- 재진 일정 등 안내

수술 후 관리

- 환자 모니터링
- 진통 및 항생 처치
- 수술 부위 관리

입원 관리

퇴원

붕합사 제거/치료 종료 시까지 모니터링

5. 척추원반 탈출증



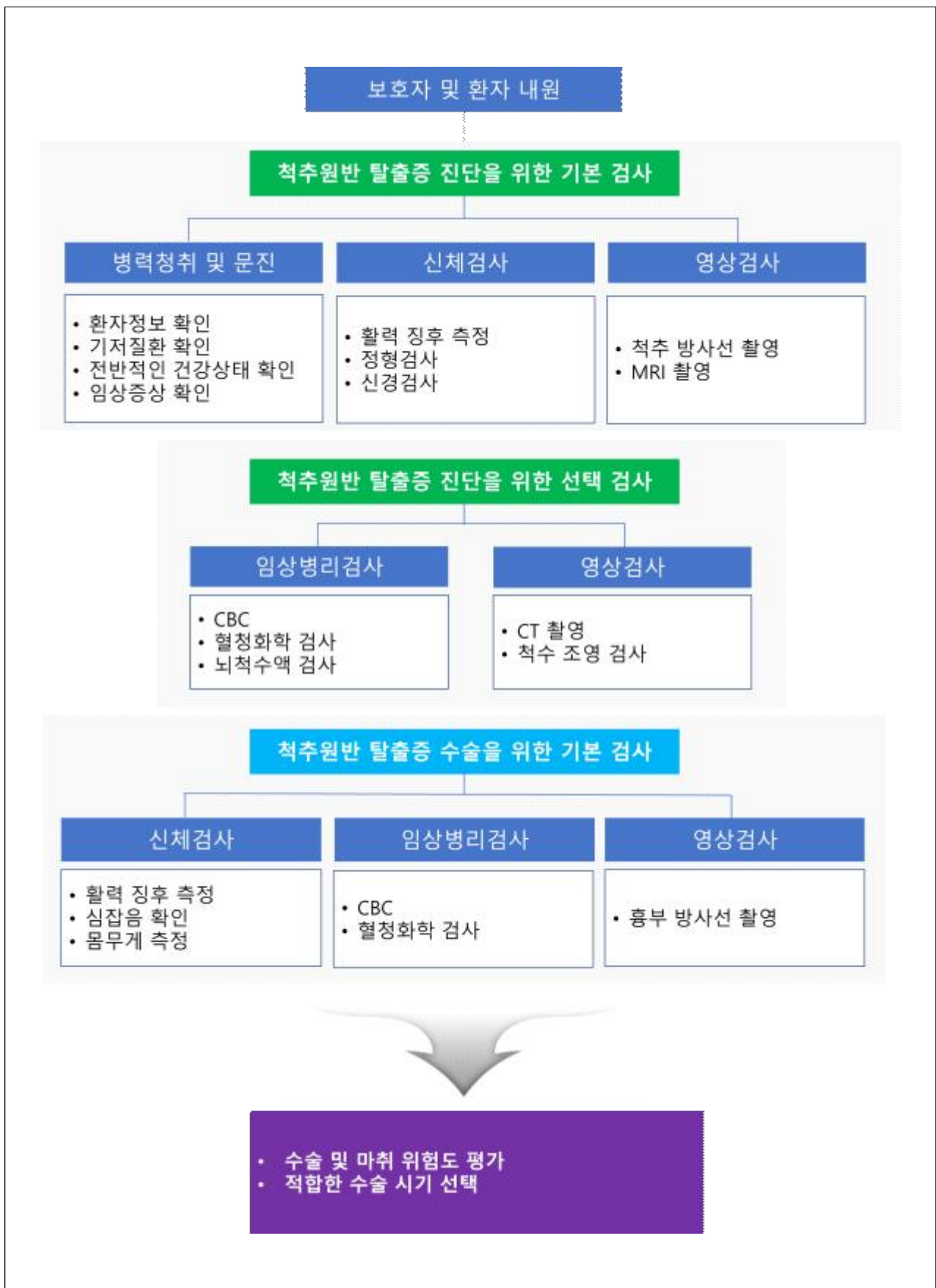

척추원반 탈출증 수술 진행

마취/수술동의서 작성

마취 준비

- 금식
- 항생제/진통제 등

마취 진행 및 환자 준비

수술

배쪽 창냄술
(Ventral slot)

고리판절제술
(Dorsal laminectomy / Hemilaminectomy)

척추고리뿌리제거술
(Pediclectomy)

창냄술
(Fenestration)

가쪽 부분 척추몸통제거술
(Partial lateral corpectomy)

경막 절개술
(Durotomy)

수술 후 보호자 면담

- 수술 후 관리 교육
- 재진 일정 등 안내

수술 후 관리

- 환자 모니터링
- 수술 부위 관리

입원 관리 (선택 사항)

퇴원

봉합사 제거/치료 종료 시까지 모니터링

6. 위내 이물



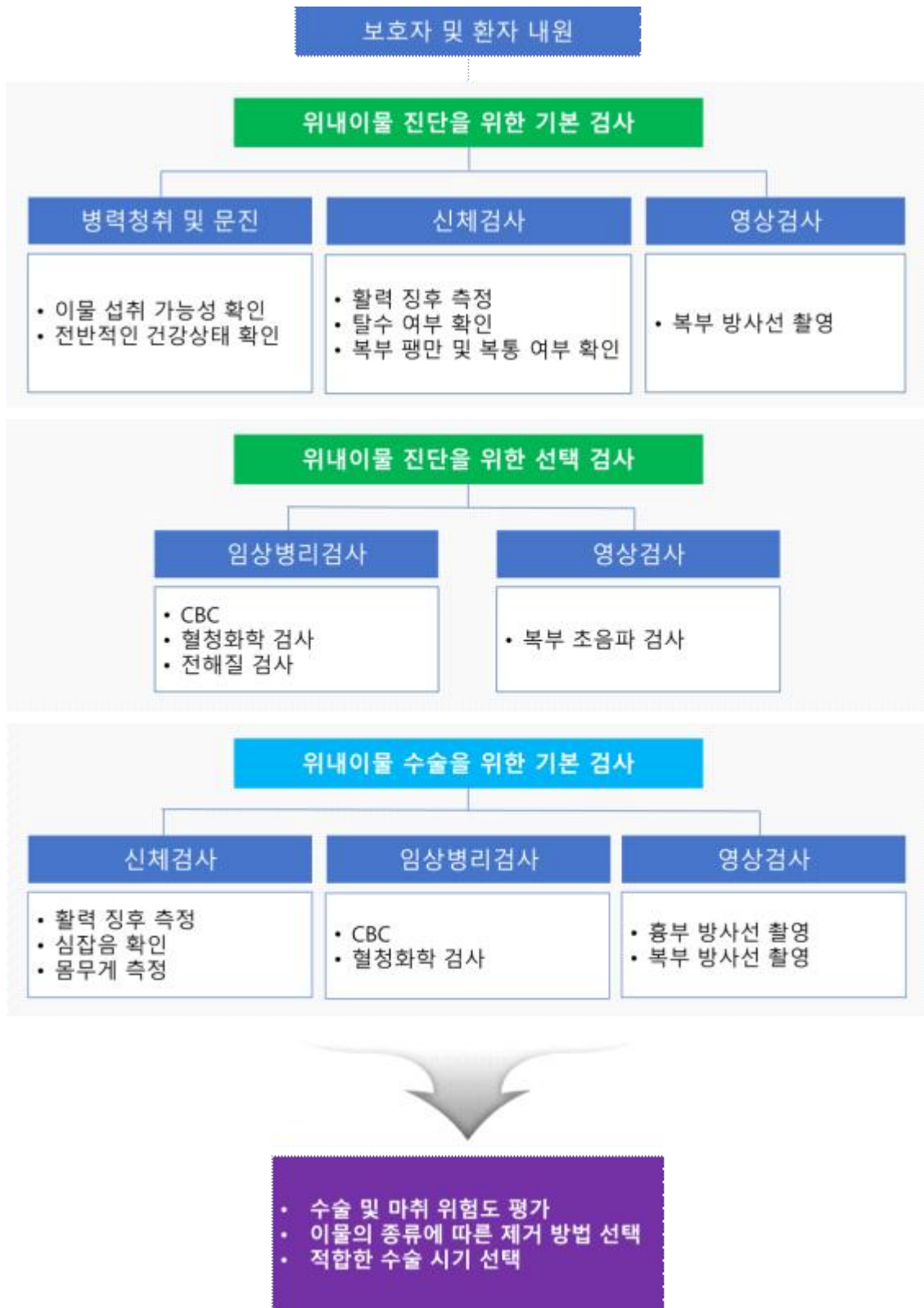

위내시경 진행

마취/내시경 동의서 작성

마취 준비

- 금식

마취 진행 및 환자 준비

내시경

위내시경
(Gastroscopy)

내시경 후 보호자 면담

- 내시경 후 관리 교육
- 재진 일정 등 안내

내시경 후 관리

- 환자 모니터링

퇴원

위절개술 수술 진행

마취/수술동의서 작성

마취 준비

- 금식
- 항생제/ 진통제 등

마취 진행 및 환자 준비

수술

위절개술
(Gastrotomy)

수술 후 보호자 면담

- 술 후 관리 교육
- 재진 일정 등 안내

수술 후 관리

- 환자 모니터링
- 술부/붕대 관리

입원 관리 (선택 사항)

퇴원

봉합사 제거/치료 종료 시까지 모니터링

7. 배꼽탈장



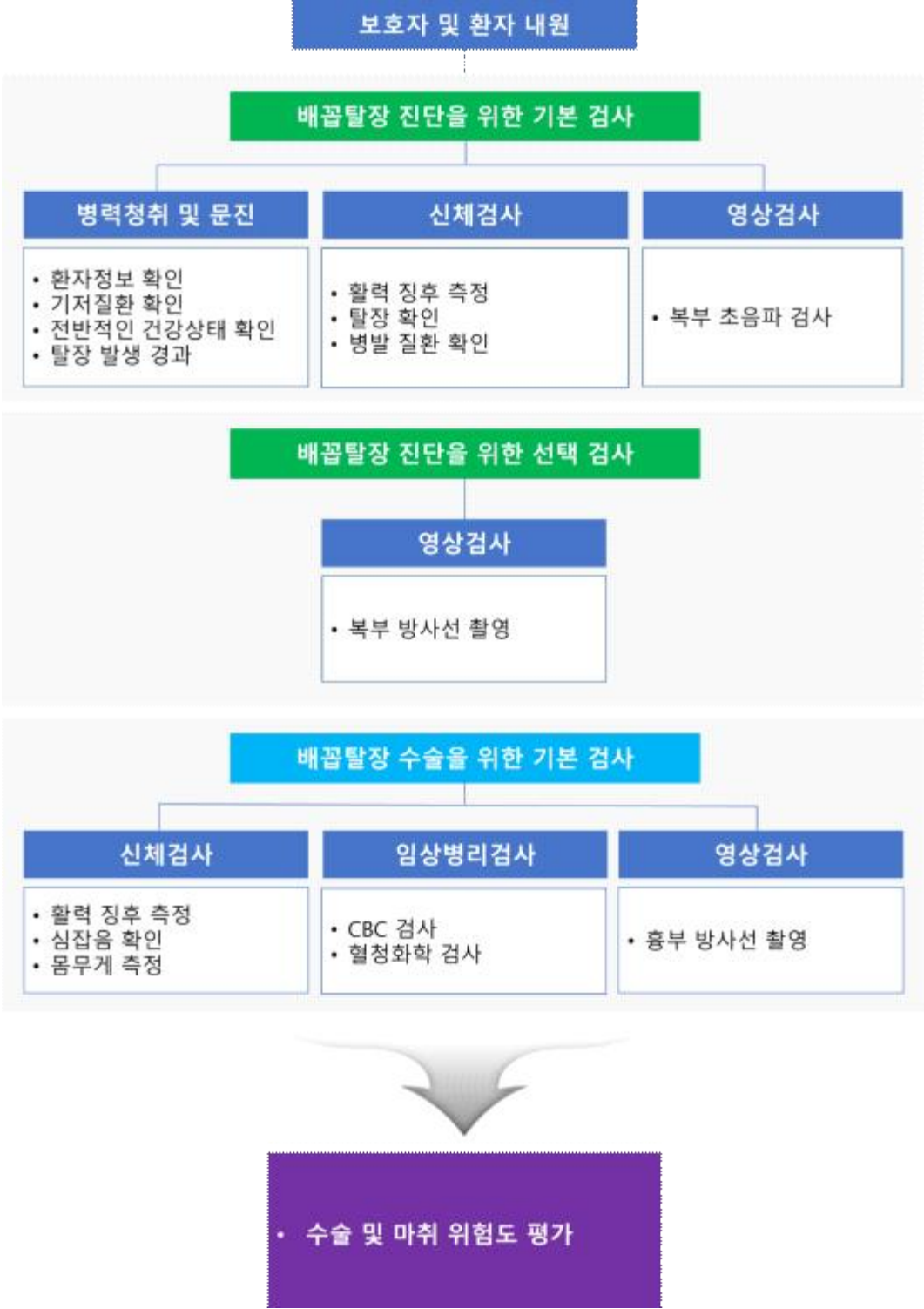

탈장 교정술 진행

마취/수술동의서 작성

마취 준비

- 금식
- 항생제/ 진통제 등

마취 진행 및 환자 준비

수술

탈장 교정술
(Herniorrhaphy)

수술 후 보호자 면담

- 수술 후 관리 교육
- 재진 일정 등 안내

수술 후 관리

- 수술부위 관리

입원 관리 (선택 사항)

퇴원

봉합사 제거/치료 종료 시까지 모니터링

8. 자궁축농증



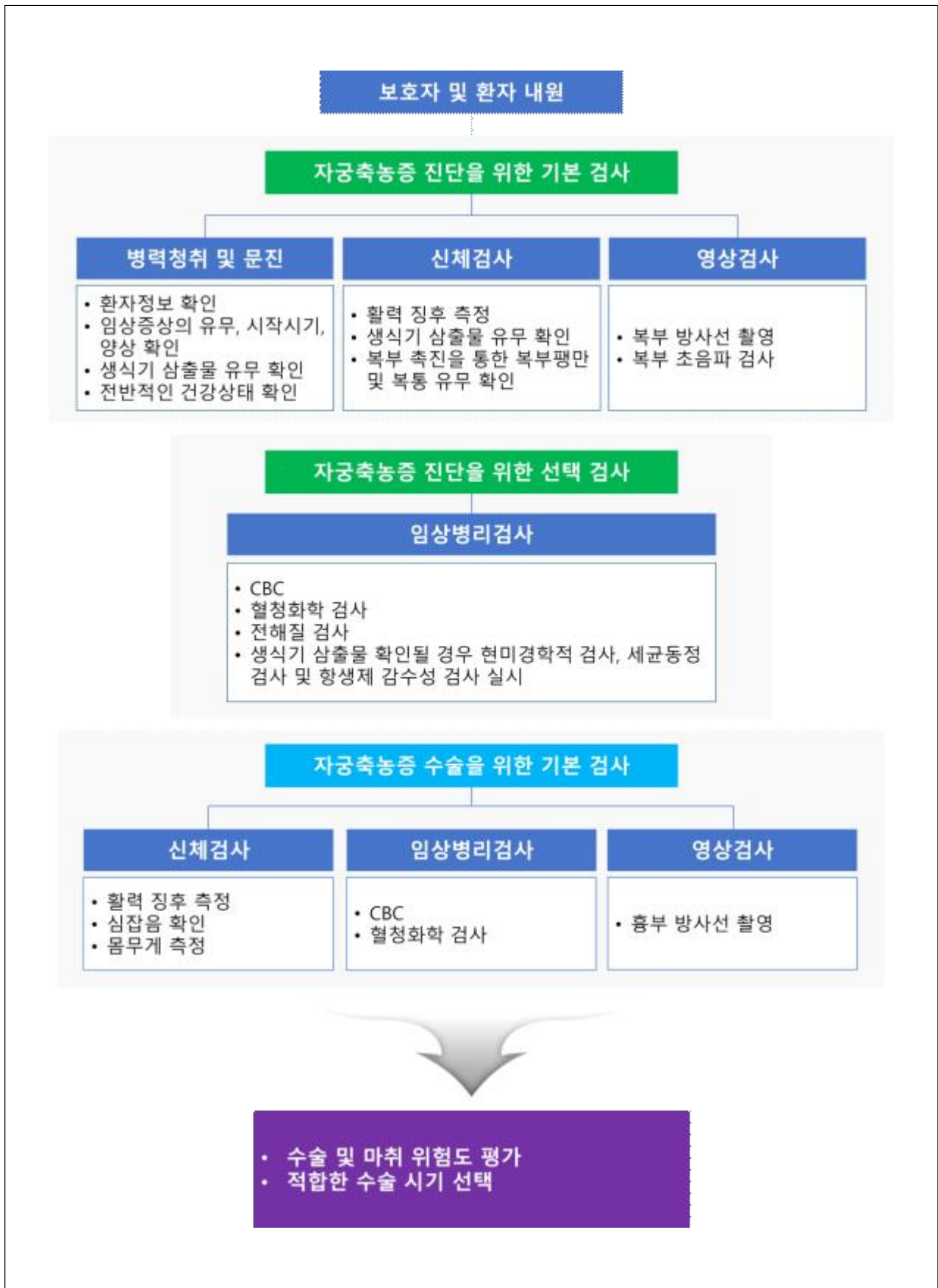

자궁축농증 수술 진행

마취/수술동의서 작성

마취 준비

- 금식
- 항생제/진통제 등

마취 진행 및 환자 준비

수술

난소자궁절제술
(Ovariohysterectomy)

수술 후 보호자 면담

- 수술 후 관리 교육
- 재진 일정 등 안내

수술 후 관리

- 환자 모니터링
- 진통 및 항생 처치
- 수술 부위 관리

입원 관리 (선택 사항)

퇴원

봉합사 제거/치료 종료 시까지 모니터링

9. 전십자인대 파열



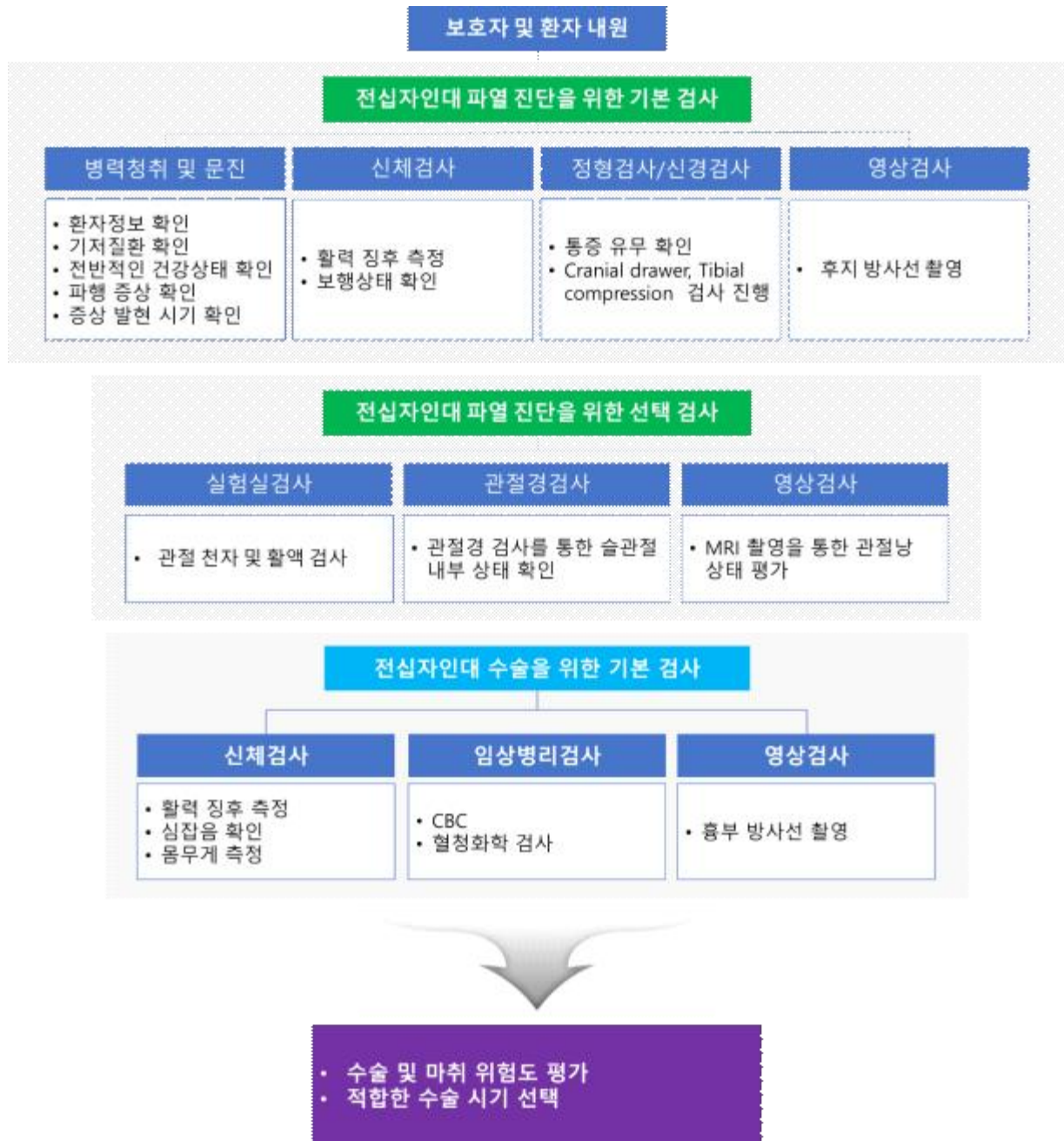

전십자인대 파열 수술 진행

마취/수술동의서 작성

마취 준비

- 금식
- 항생제/진통제 등

마취 진행 및 환자 준비

수술

관절낭 안 재건술
(Intracapsular reconstruction)

관절낭 밖 재건술
(Extracapsular reconstruction)

교정 뼈자름술
(Corrective osteotomy)

- 정강뼈고원 편평뼈 자름술 (Tibial plateau leveling osteotomy, TPLO)
- 정강뼈 뿔기뼈 자름술 (Tibial wedge osteotomy, TWO)
- 정강뼈 거친면 앞움김술 (Tibial tuberosity advancement, TTA)
- 정강뼈 삼중 뼈자름술 (Triple tibial osteotomy, TTO)
- CORA 기반 편평뼈 자름술 (CORA based leveling osteotomy, CBLO)

수술 후 보호자 면담

- 수술 후 관리 교육
- 재진 일정 등 안내

수술 후 관리

- 환자 모니터링
- 진통 및 항생 처치
- 수술 부위 관리
- 영상검사
- 운동제한
- 재활치료 (선택 사항)

입원 관리 (선택 사항)

퇴원

봉합사 제거/치료 종료 시까지 모니터링

10. 항문낭염



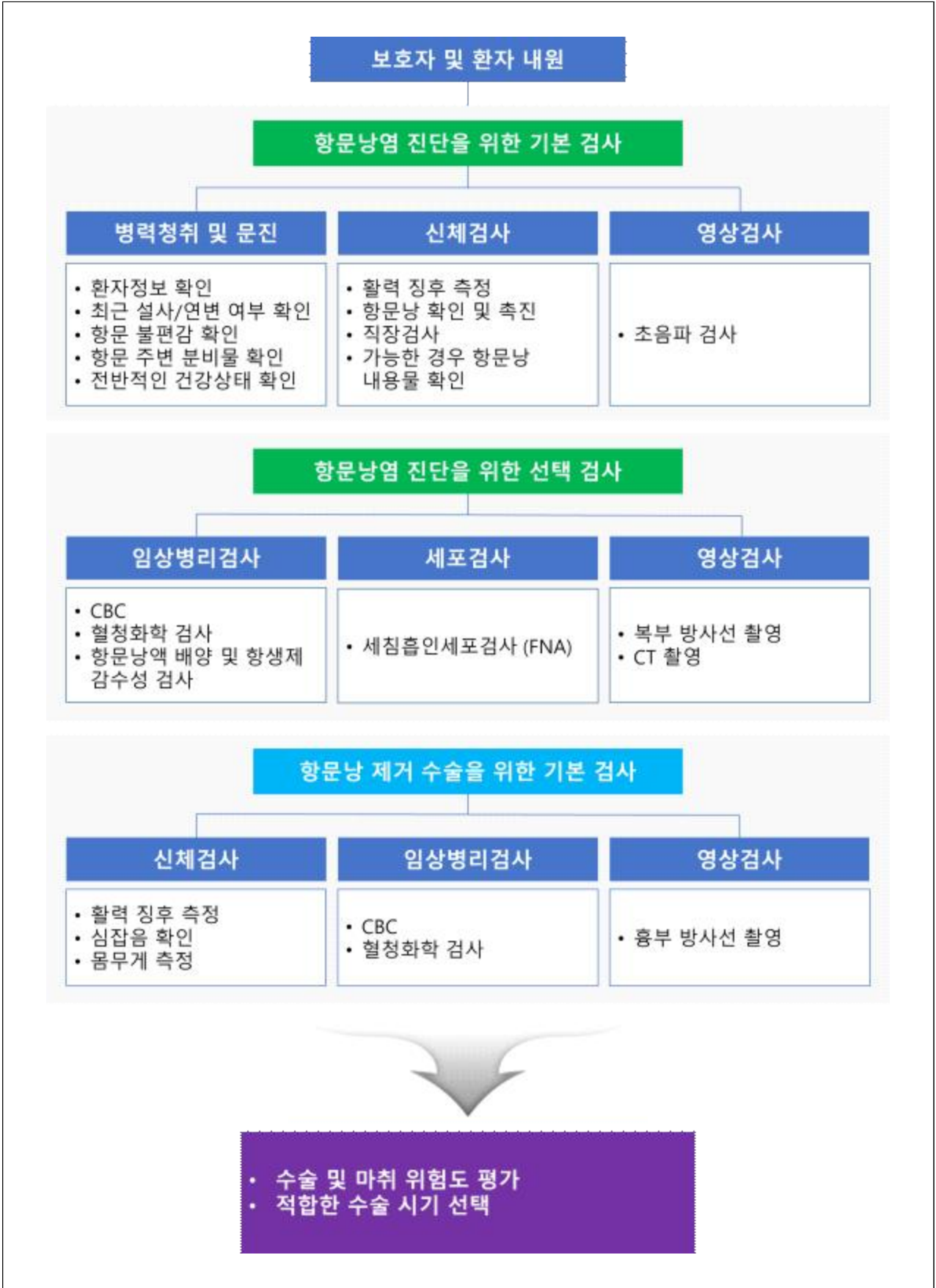

항문낭염 수술 진행

마취/수술동의서 작성

마취 준비

- 금식
- 항생제/진통제 등

마취 진행 및 환자 준비

수술

항문낭 절제술
(Anal saccullectomy)

- 폐쇄 적출술 (Closed technique)
- 개방 적출술 (Open technique)

수술 후 보호자 면담

- 수술 후 관리 교육
- 재진 일정 등 안내

수술 후 관리

- 환자 모니터링
- 진통 및 항생 처치
- 수술 부위 관리

입원 관리 (선택 사항)

퇴원

봉합사 제거/치료 종료 시까지 모니터링

11. 고관절 이형성증



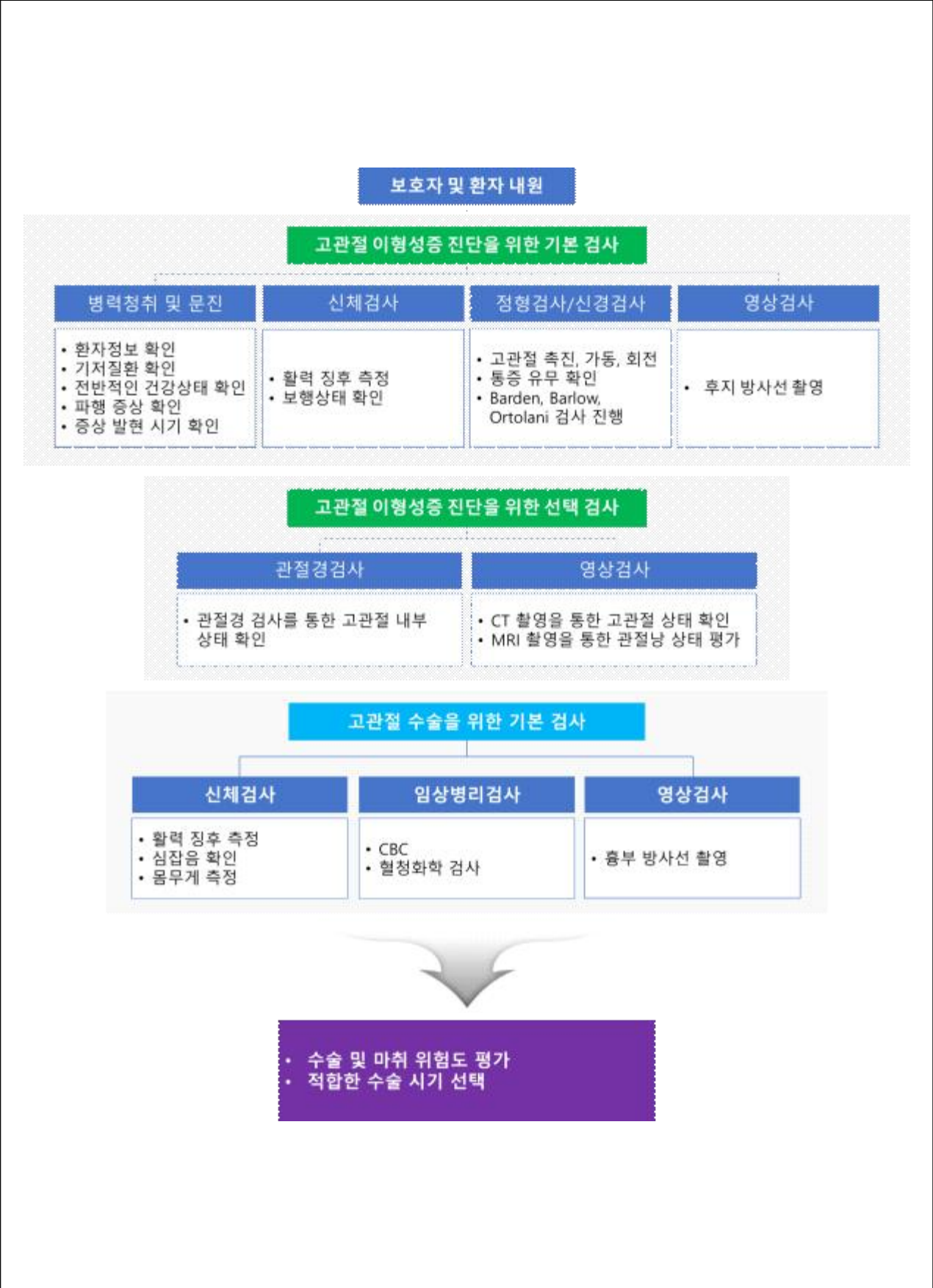

고관절 이형성증 수술 진행

마취/수술동의서 작성

마취 준비

- 금식
- 항생제/진통제 등

마취 진행 및 환자 준비

수술

자견두덩뼈결합고정술
(Juvenile pubic symphysiodesis, JPS)

골반뼈 자름술
(Pelvic osteotomy)

- 이중 골반뼈 자름술 (Double pelvic osteotomy, DPO)
- 삼중 골반뼈 자름술 (Triple pelvic osteotomy, TPO)

넙다리뼈 머리와 목 자름술
(Femoral head and neck osteotomy, FHO/FHNO)

전체고관절치환술
(Total hip replacement, THR)

고관절 신경제거술
(Hip denervation)

수술 후 보호자 면담

- 수술 후 관리 교육
- 재진 일정 등 안내

수술 후 관리

- 환자 모니터링
- 진통 및 항생 처치
- 수술 부위 관리
- 영상검사
- 운동제한
- 재활치료 (선택 사항)

입원 관리 (선택 사항)

퇴원

봉합사 제거/치료 종료 시까지 모니터링

12. 장내 이물



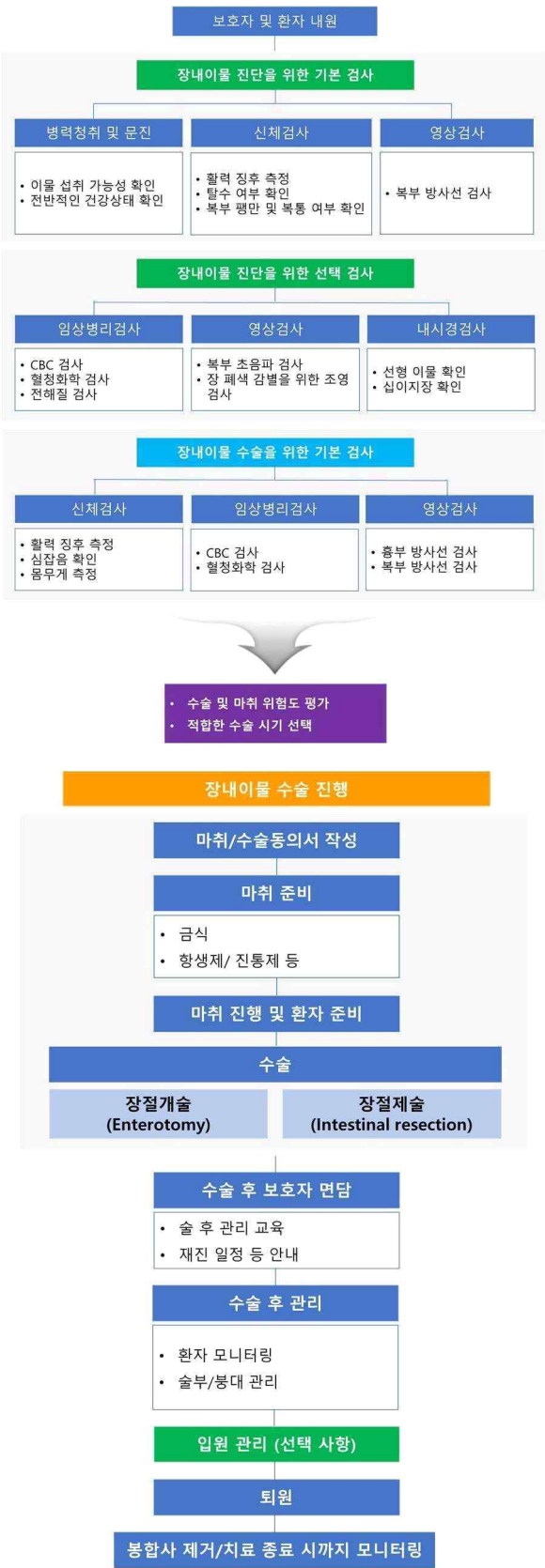

13. 담낭 점액낭종



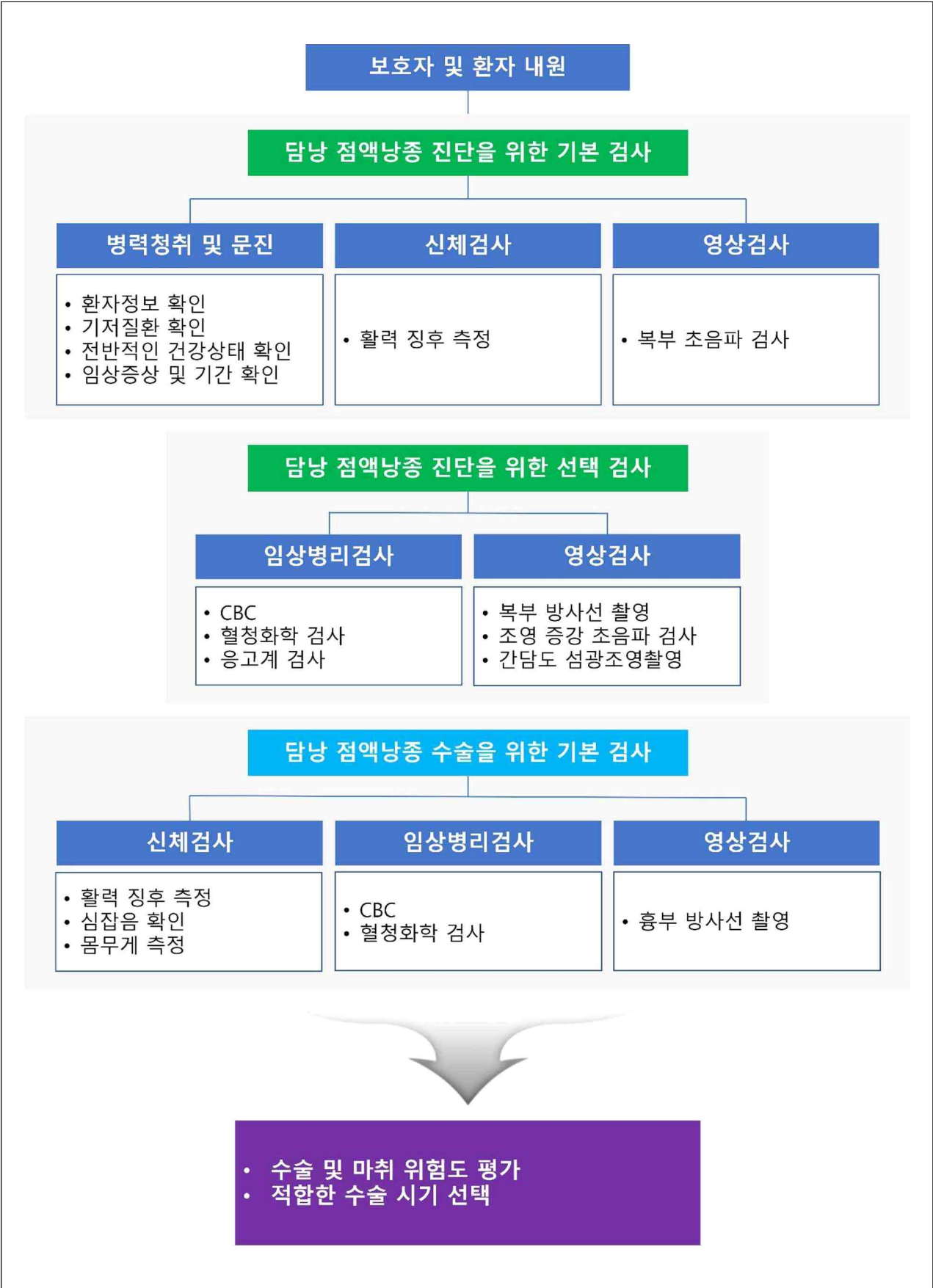

담낭 점액낭종 수술 진행

마취/수술동의서 작성

마취 준비

- 금식
- 항생제/진통제 등

마취 진행 및 환자 준비

수술

담낭 절제술
(Cholecystectomy)

수술 후 보호자 면담

- 수술 후 관리 교육
- 재진 일정 등 안내

수술 후 관리

- 환자 모니터링
- 진통 및 항생 처치
- 수술 부위 관리

입원 관리 (선택 사항)

퇴원

봉합사 제거/치료 종료 시까지 모니터링

14. 긴뼈 골절



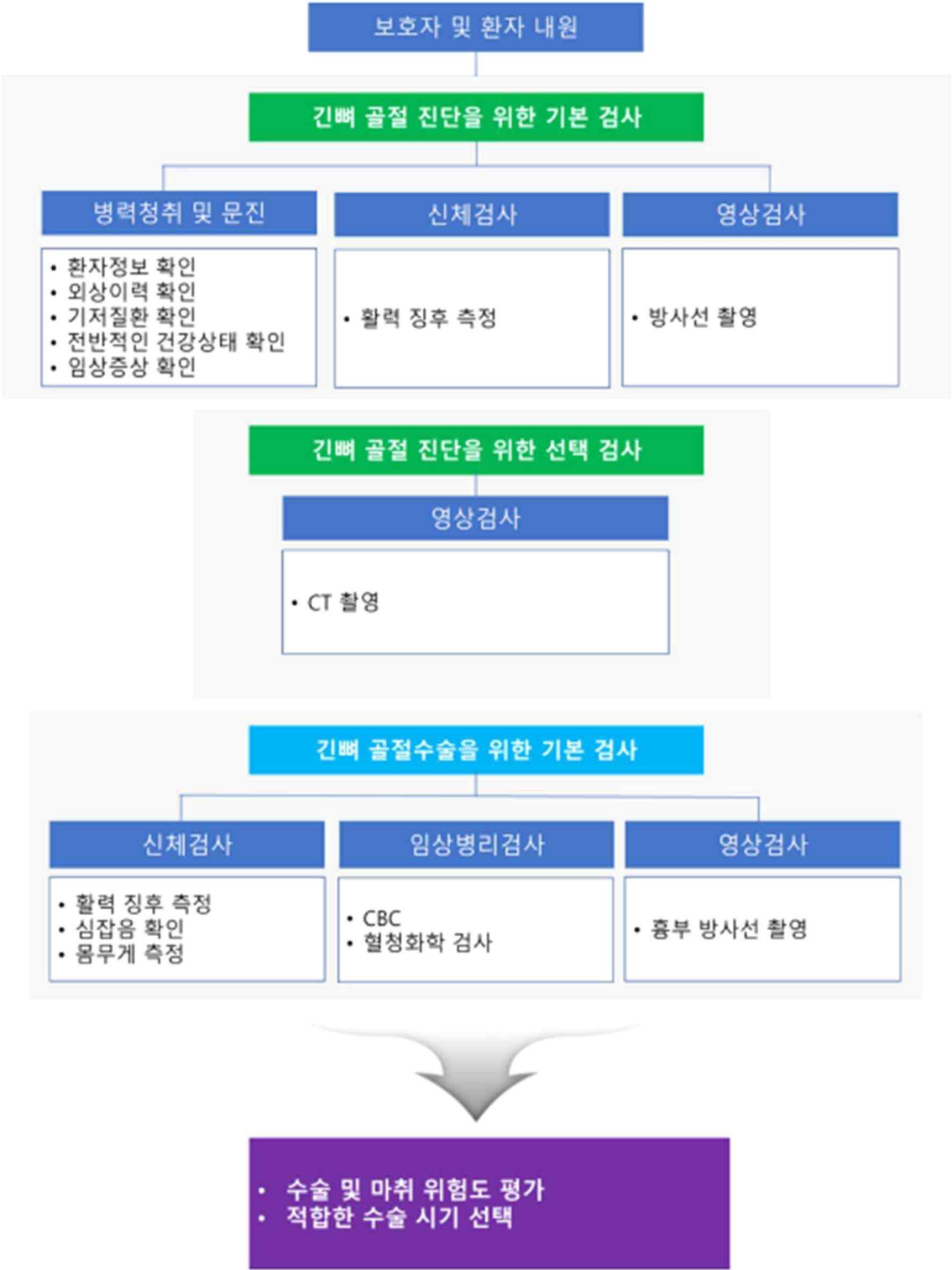

긴뼈 골절 수술 진행

마취/수술동의서 작성

마취 준비

- 금식
- 항생제/진통제 등

마취 진행 및 환자 준비

수술

외부접합
(External coaptation)

외부고정장치
(External fixators)

- 선형 외부고정장치 (Linear external fixator)
- 원형 외부고정장치 (Circular external fixator)
- 혼합 원형 외부고정장치 (Hybrid circular external fixator)

골수공간내침 고정
(Intramedullary fixation)

맞물림 못
(Interlocking nails)

정형외과 철사
(Orthopedic wire)

긴장 띠
(Tension bands)

뼈판과 나사 고정
(Bone plate and screw fixation)

수술 후 보호자 면담

- 수술 후 관리 교육
- 재진 일정 등 안내

수술 후 관리

- 수술 부위 관리
- 영상검사

입원 관리 (선택 사항)

퇴원

봉합사 제거/치료 종료 시까지 모니터링

15. 간 종양



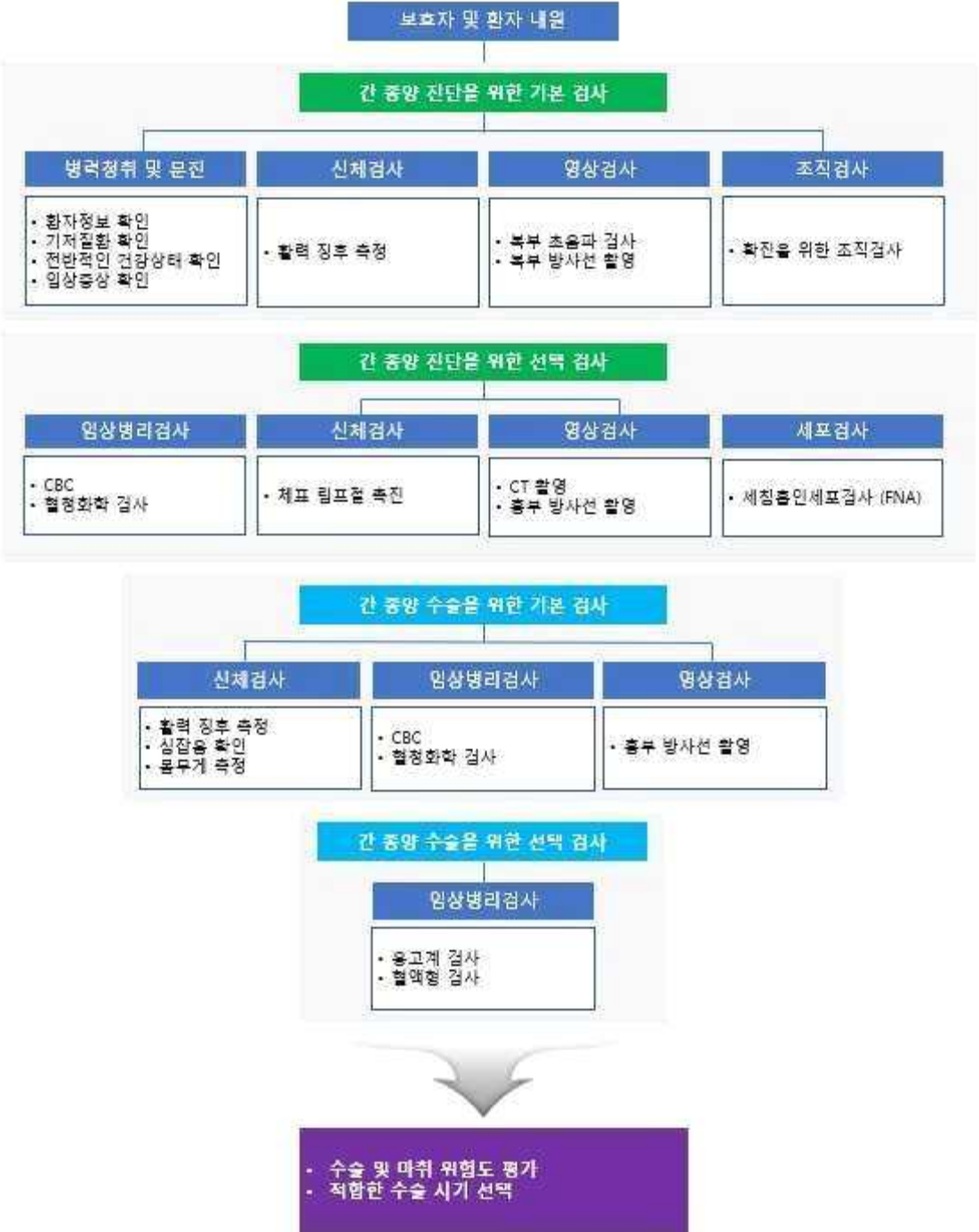

간 종양 수술 진행

마취/수술동의서 작성

마취 준비

- 금식
- 항생제/진통제 등

마취 진행 및 환자 준비

수술

부분 간엽 절제술
(Partial hepatic lobectomy)

완전 간엽 절제술
(Complete hepatic lobectomy)

수술 후 보호자 면담

- 수술 후 관리 교육
- 재진 일정 등 안내

수술 후 관리

- 수술 부위 관리
- 재발 및 전이 평가

입원 관리 (선택 사항)

퇴원

봉합사 제거/치료 종료 시까지 모니터링

16. 문맥 전신단락



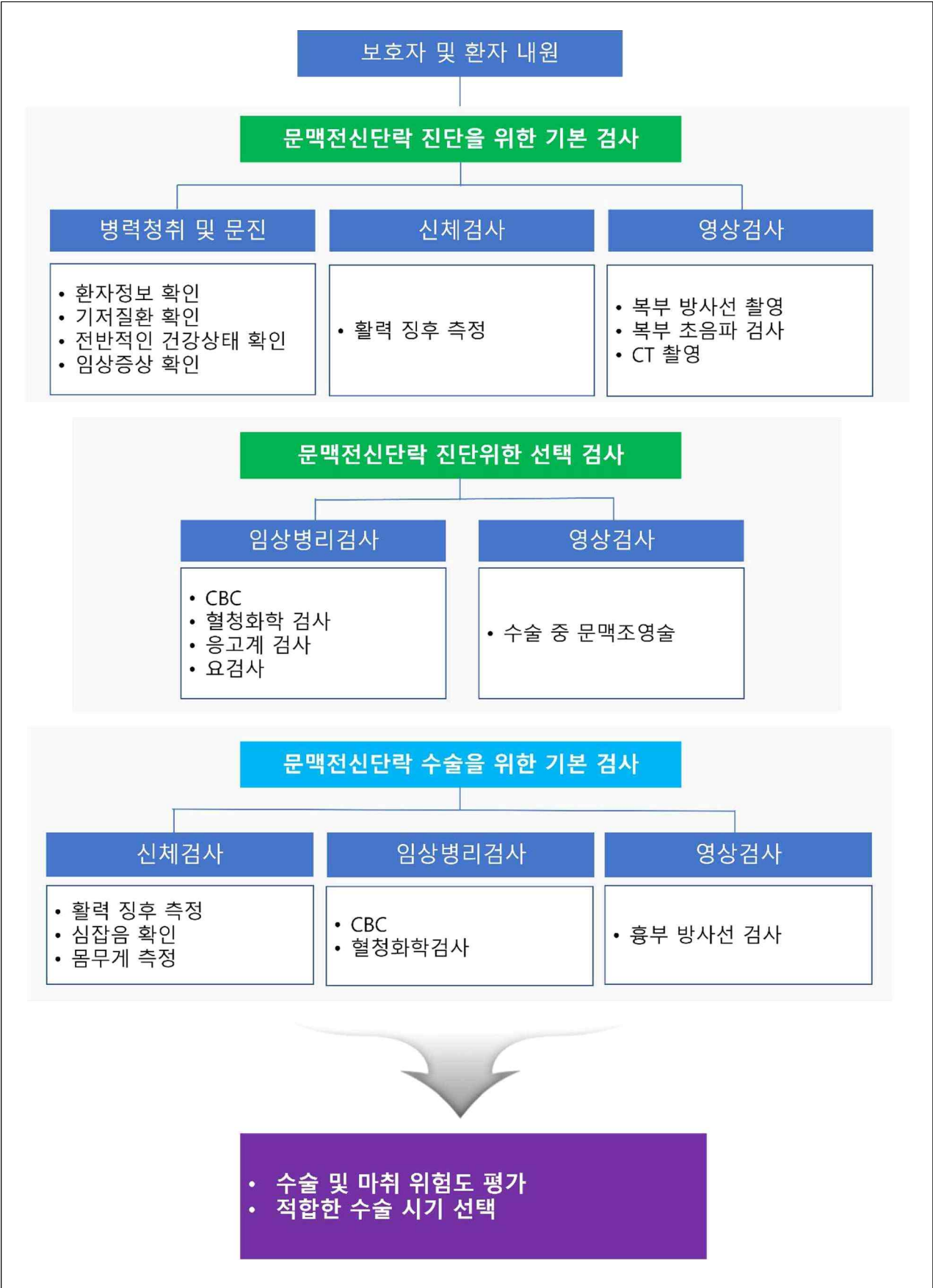

문맥전신단락 수술 진행

마취/수술동의서 작성

마취 준비

- 금식
- 항생제/ 진통제 등

마취 진행 및 환자 준비

수술

Ameroid 수축기 장착
(Ameroid constrictor placement)

셀로판 띠 묶기
(Cellophane banding)

결찰
(Ligation)

수압 폐색
(Hydraulic occlusion)

혈관 내 코일링
(Intravascular coiling)

수술 후 보호자 면담

- 수술 후 관리 교육
- 재진 일정 등 안내

수술 후 관리

- 수술 부위 관리
- 임상병리검사
- 영상검사

입원 관리 (선택 사항)

퇴원

봉합사 제거/치료 종료 시까지 모니터링

17. 비장 종양



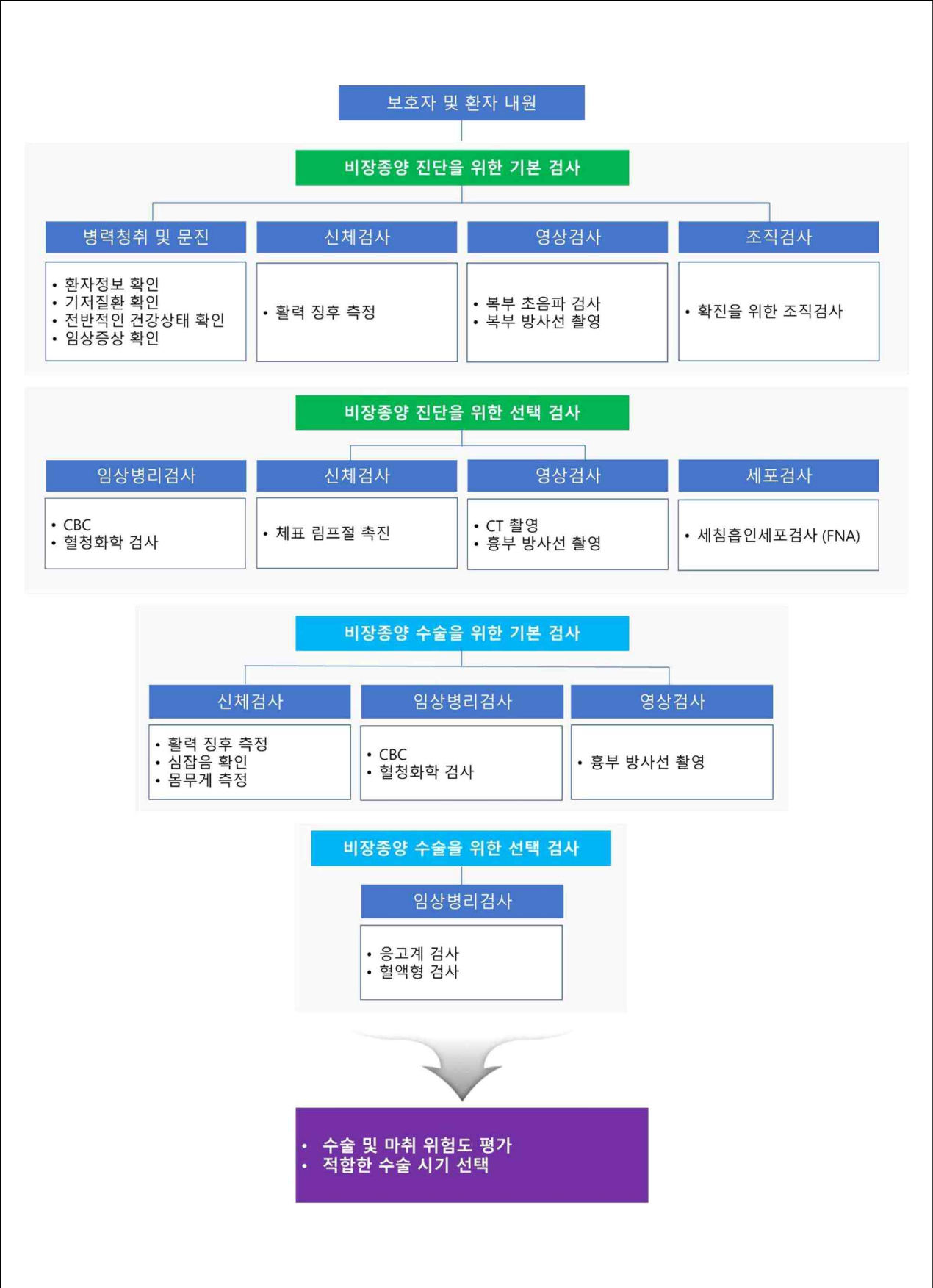

비장종양 수술 진행

마취/수술동의서 작성

마취 준비

- 금식
- 항생제/진통제 등

마취 진행 및 환자 준비

수술

부분 비장 절제술
(Partial splenectomy)

완전 비장 절제술
(Total splenectomy)

수술 후 보호자 면담

- 수술 후 관리 교육
- 재진 일정 등 안내

수술 후 관리

- 수술 부위 관리
- 재발 및 전이 평가

입원 관리 (선택 사항)

퇴원

봉합사 제거/치료 종료 시까지 모니터링

18. 방광 결석



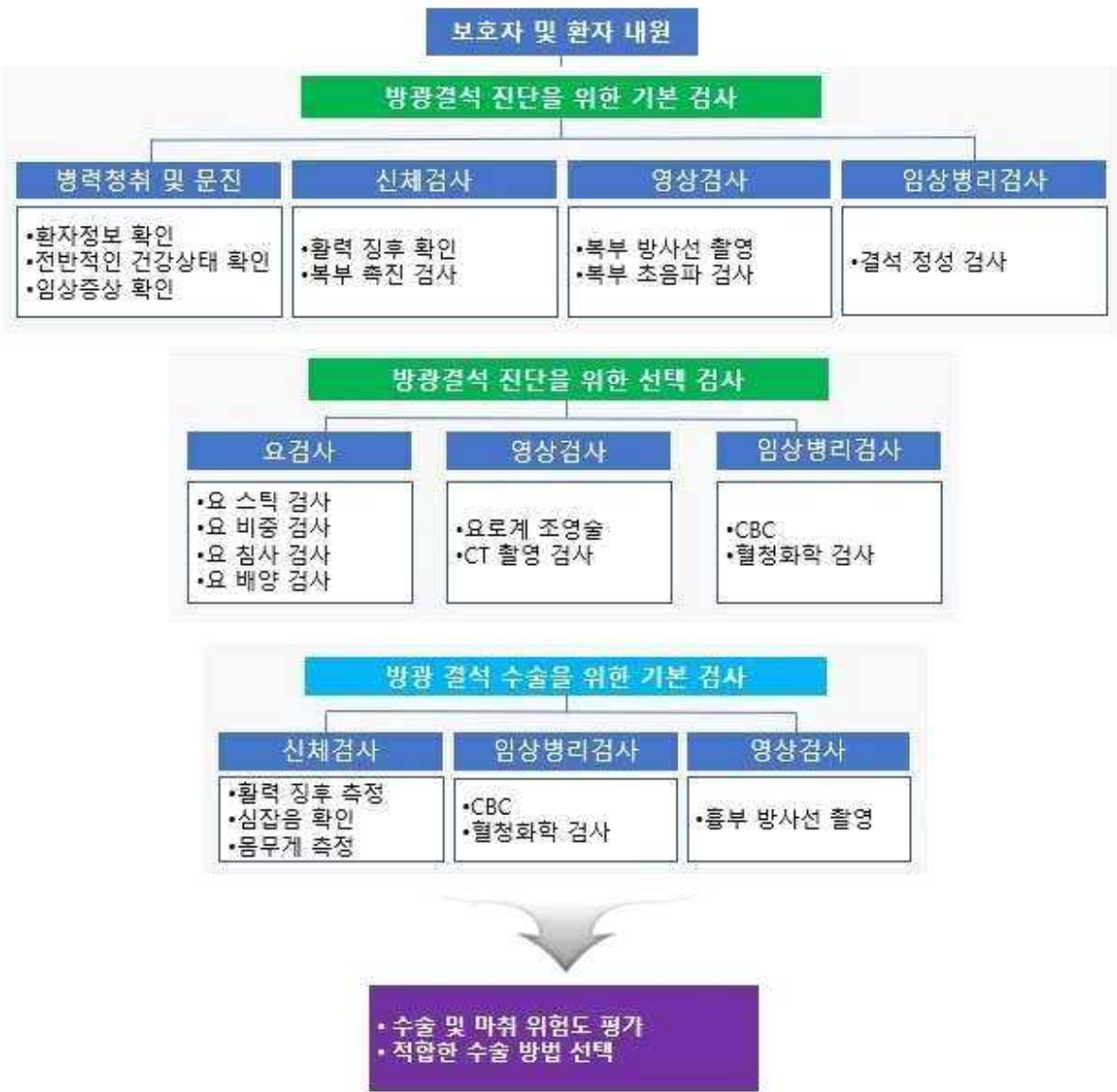

방광결석 수술 진행

마취/수술동의서 작성

마취 준비

- 금식
- 항생제/진통제 등

마취 진행 및 환자 준비

수술

배뇨 요로수압추진술
(Voiding urohydropropulsion)

방광경하 바스켓 배석술
(Cystoscopy-assisted basket retrieval)

쇄석술
(Lithotripsy)

방광절개술
(Cystotomy)

수술 후 보호자 면담

- 수술 후 관리 교육
- 재진 일정 등 안내

수술 후 관리

- 식이, 음수량 관리
- 수술 부위 관리
- 배뇨 양상 확인

입원 관리 (선택 사항)

퇴원

봉합사 제거/치료 종료 시까지 모니터링

19. 단두종 증후군



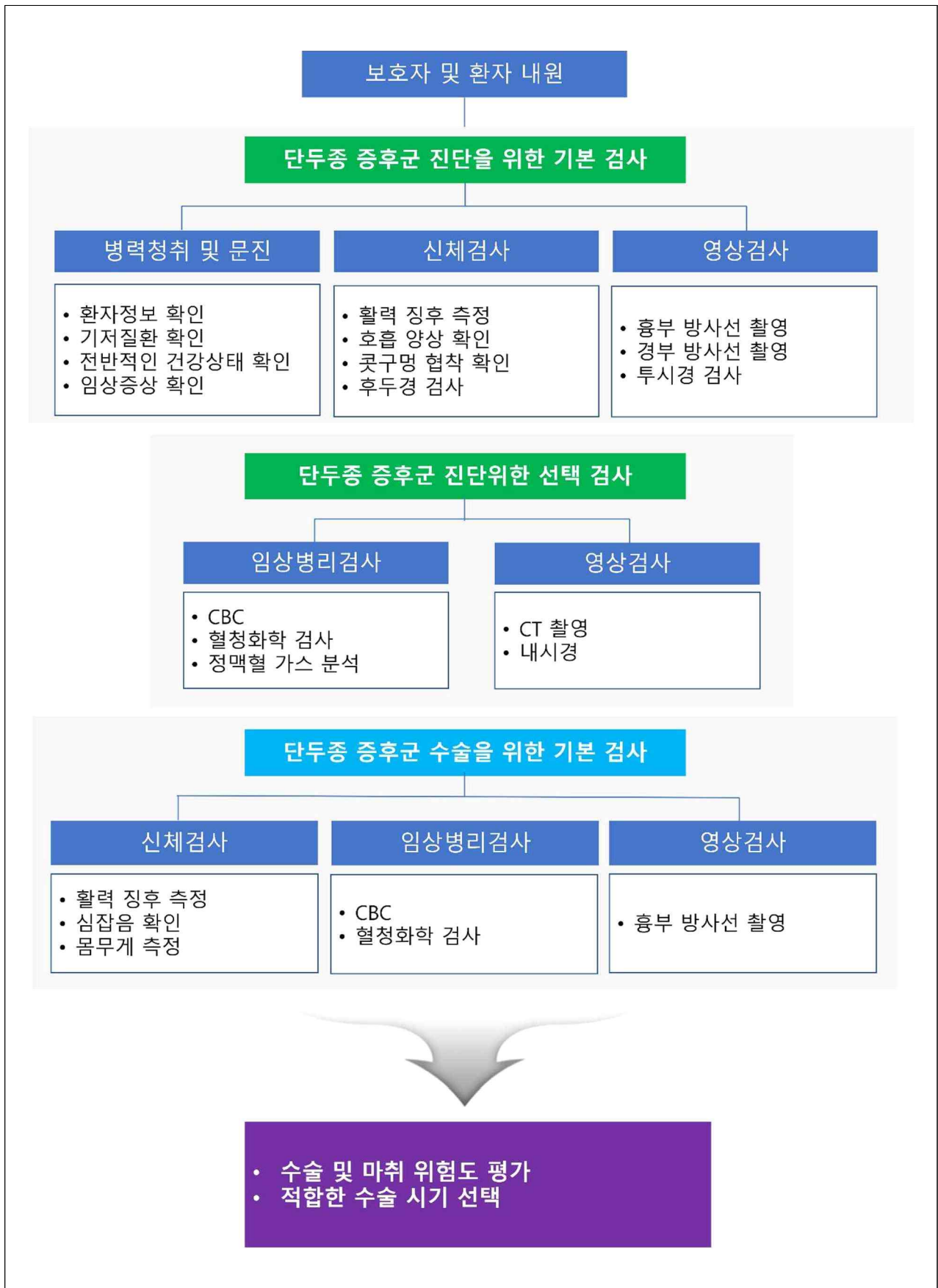

단두종 증후군 수술 진행

마취/수술동의서 작성

마취 준비

- 금식
- 항생제/ 진통제 등

마취 진행 및 환자 준비

수술

콧구멍 협착 절제술
(Stenotic nares resection, Rhinoplasty)

연구개 노장 절제술
(Elongated soft palate resection, Staphylectomy)

후두실주머니 뒤집힘 절제술
(Everted laryngeal sacculles resection)

레이저-보조 코선반절제술
(Laser-assisted turbinectomy)

한쪽 모뿔연골 편측화
(Unilateral arytenoid lateralization)

부분 후두절제술
(Partial laryngectomy)

성곽모양 후두절개술
(Castellated laryngofissure)

영구 기관창냄술
(Permanent tracheostomy)

수술 후 보호자 면담

- 수술 후 관리 교육
- 재진 일정 등 안내

수술 후 관리

- 수술 부위 관리

입원 관리 (선택 사항)

퇴원

봉합사 제거/치료 종료 시까지 모니터링

20. 파행



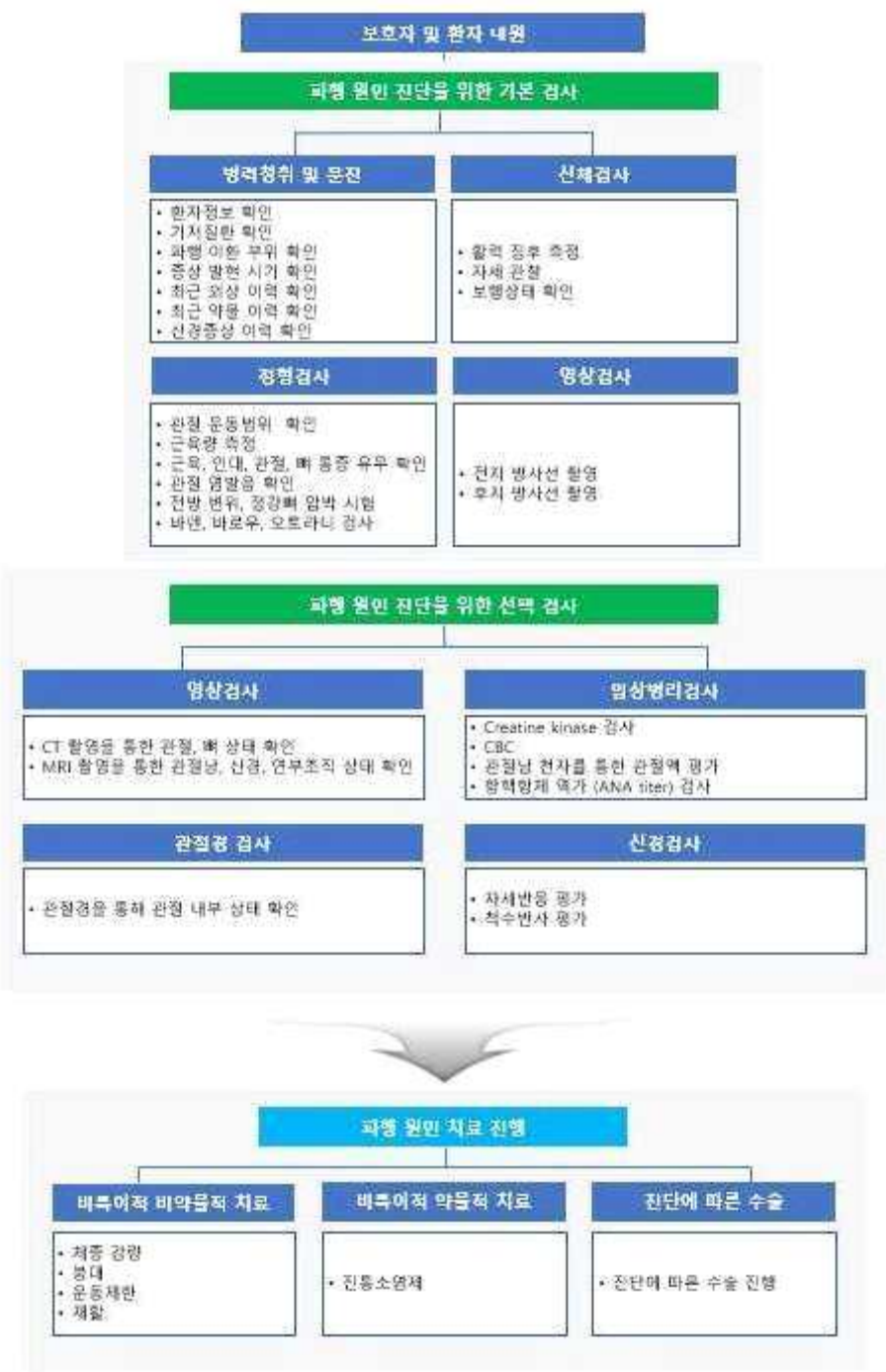

안과

1. 각막 궤양



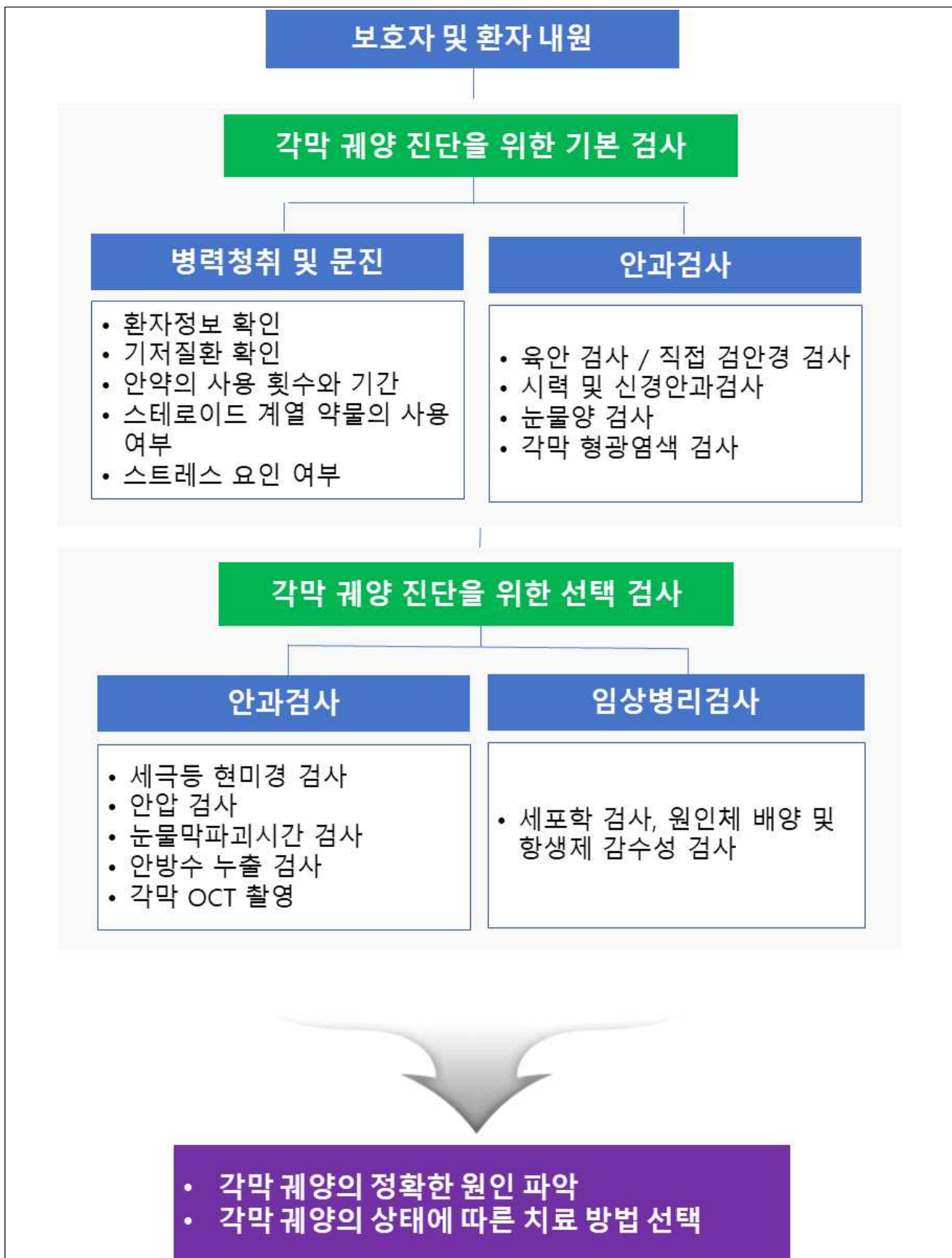

각막 궤양의 치료

각막 궤양에 대한 기본 치료

- 국소 항생제
- 인공 눈물
- Atropine 점안제
- 전신 NSAIDs
- 엘리자베스 칼라 (Elizabethan collar)
- Bandage contact lens
- 임시 안검판통합술 (Temporary tarsorrhaphy)

병인 진단

단순 표층 각막 궤양

- 각막 궤양에 대한 기본 치료

SCCED

- 각막 궤양에 대한 기본 치료

진행성 기질 각막 궤양

- 각막 궤양에 대한 기본 치료
- 단백질분해효소 억제제
- 생체 접착제 (2mm 미만의 작은 궤양)

데스메락류 및 천공

- 각막 궤양에 대한 기본 치료
- 단백질분해효소 억제제

수술적 치료

- 다이아몬드 버 변연절제술
- 격자 각막 절개술
- 점상 각막 절개술
- 표층각막절제술

수술적 치료

- 각막 봉합
- 결막 이식
- 각결막 전위술
- 자가 각막 이식술
- 대체 각막 이식술

수술적 치료

- 결막 이식
- 각결막 전위술
- 자가 각막 이식술
- 대체 각막 이식술

합병증 관리

- 반응성 포도막염
- 이차성 녹내장
- 수술 후 이식편의 탈락

2. 결막염



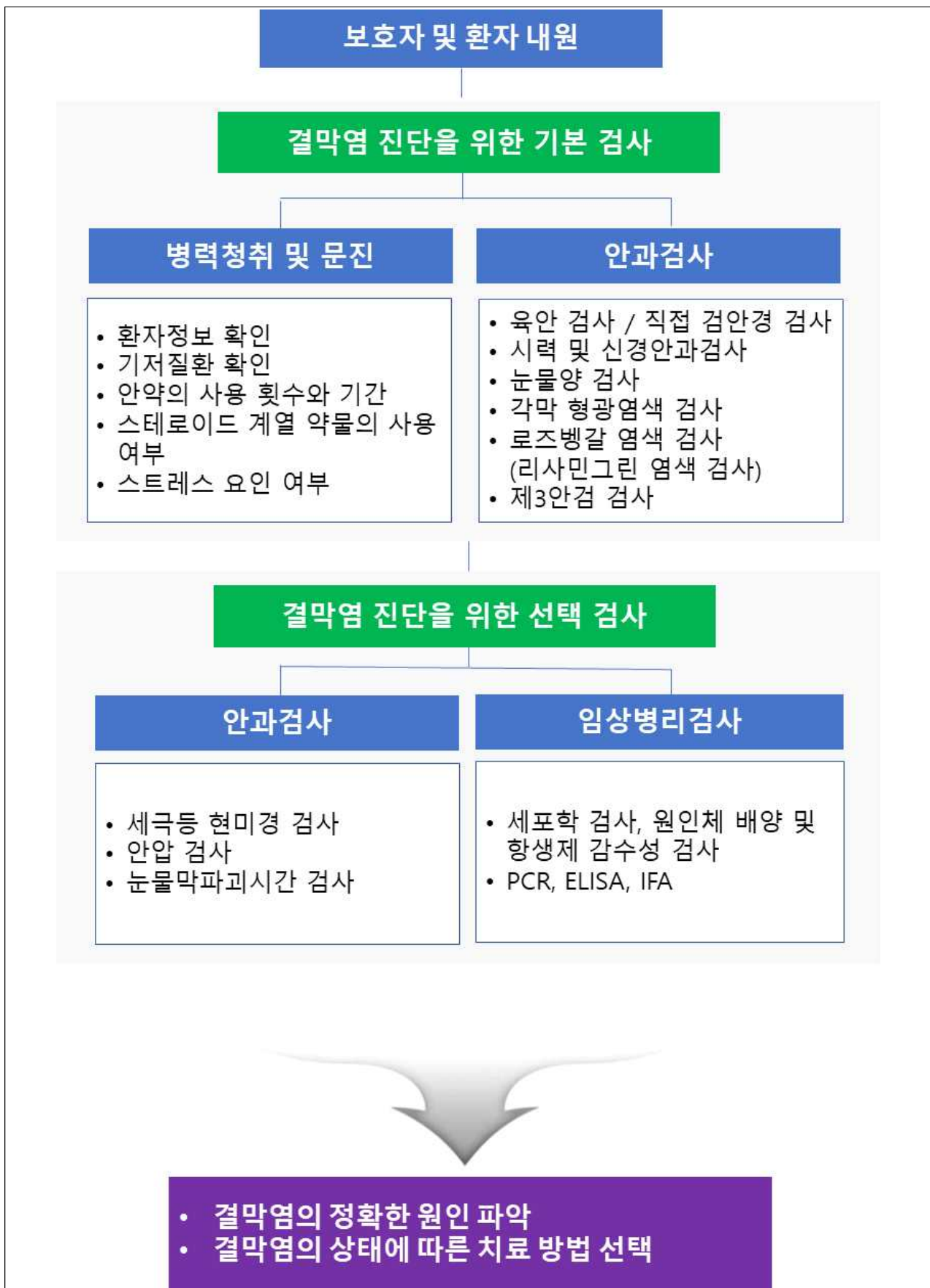

결막염의 치료

병원 진단

감염성 결막염

- 항바이러스제
- 항생제
- 항원충제
- 인공눈물

비감염성 결막염

- 소염제
 - Corticosteroids
 - NSAIDs
- 면역억제제
- 비만세포안정제
- 항히스타민제
- 인공눈물

합병증 관리

- 눈 주위 피부염
- 안검염
- 유루증
- 건성 각결막염
- 검구유착
- 각막 궤양
- 각막 변성증

3. 고양이 허피스 각막염



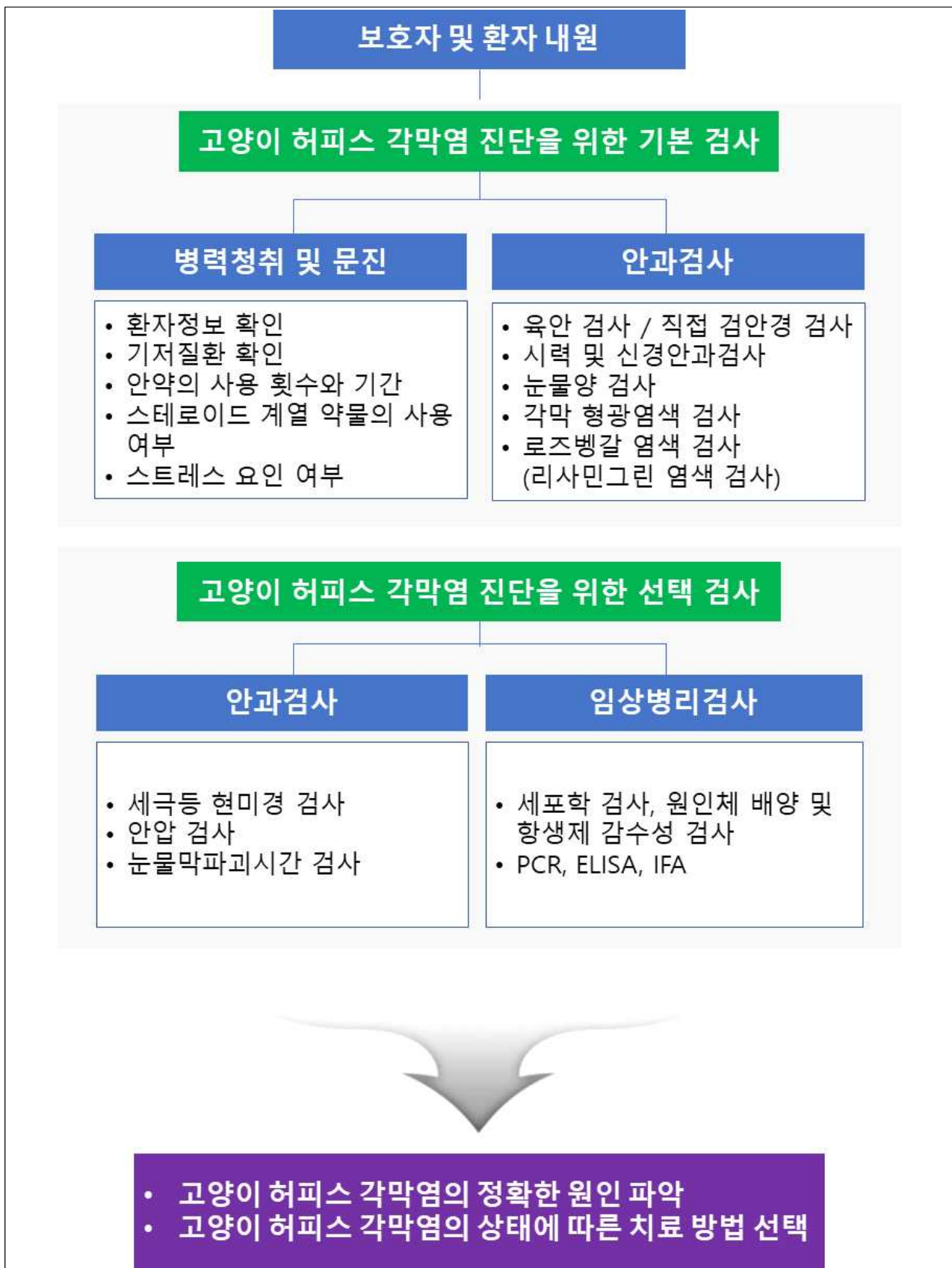

고양이 허피스 각막염의 치료

FHV-1의 생활사에 따른 치료 방법 선택

- 세포 용해성 질병
- 면역 매개성 질병
- 메타허픽틱 질병

보조 치료

- 국소 항생제
- 인공 눈물

병인 치료

- 점안 항바이러스제
 - Trifluridine
- 전신 항바이러스제
 - Famciclovir

수술적 치료

- 말균 면봉 변연절제술
- 표층각막절제술

합병증 관리

- 각막 괴사증
(고양이 각막 sequestrum)
- 검구유착
- 스트레스 유발 요인 제거

4. 유루증



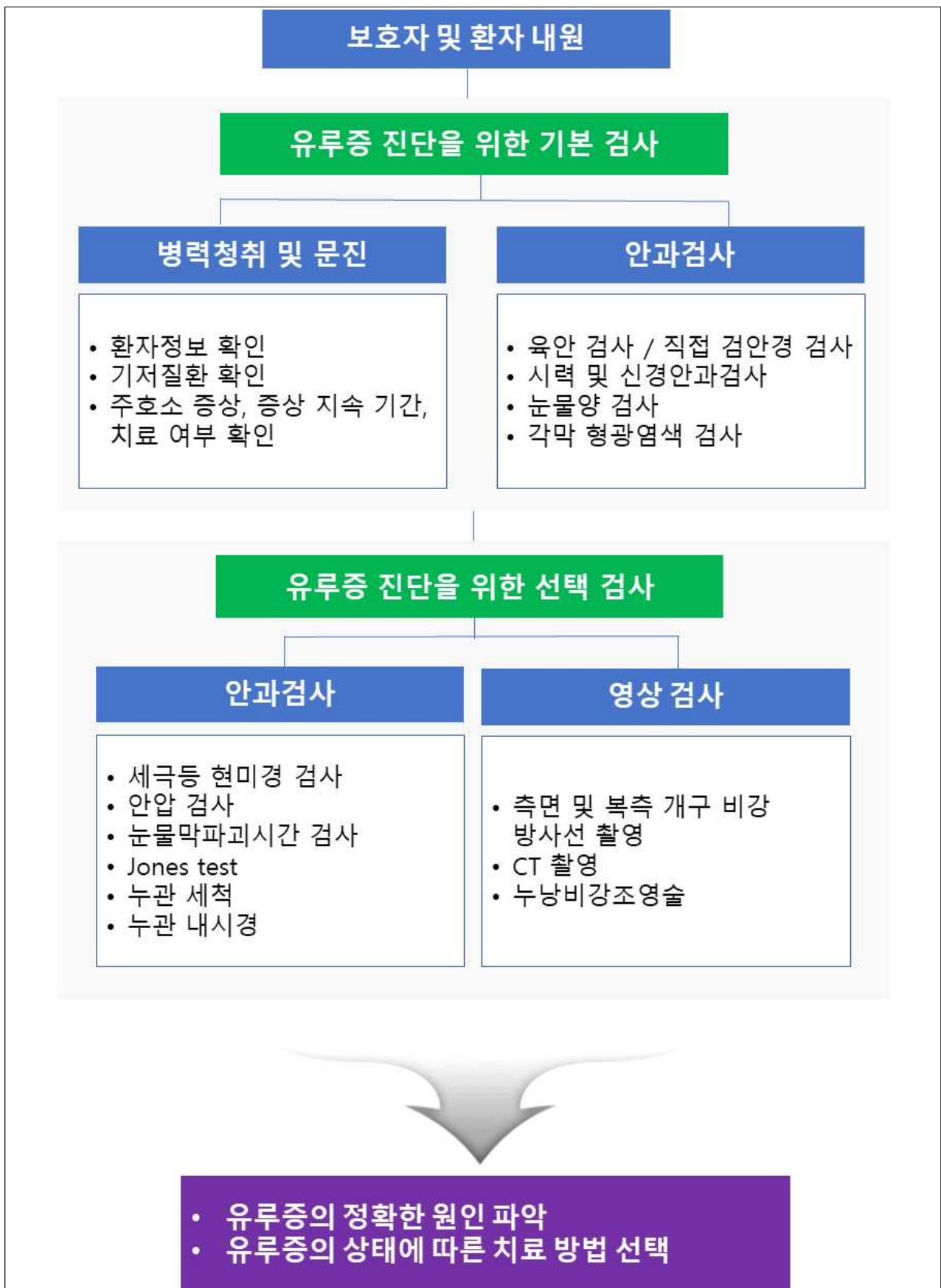

유루증의 치료

안검 구조 이상

- 안검내반
- 첩모난생
- 첩모중생
- 이소성 첩모

비루계 이상

- 누점 이상
- 누낭염
- 비루계 결손

안검 구조 이상 수술적 치료

- 안검내반
 - Hotz-celsus
 - Modified Hotz-celsus
- 첩모난생, 첩모중생, 이소성 첩모
 - 냉동 소락
 - Medial canthoplasty

누낭염 치료

- 누관 세척
- 항생제
- 소염제

수술적 치료

- Dacryocystotomy
- Retrograde cannulation

누점 이상, 비루계 결손 수술적 치료

- 누점 이상
 - Surgical excision of micropunctum
 - Microsurgical repositioning
- 비루계 결손
 - Conjunctivorhinostomy
 - Conjunctival maxillary sinusotomy
 - Conjunctivobuccostomy

합병증 관리

- 눈 주위 피부염

5. 백내장



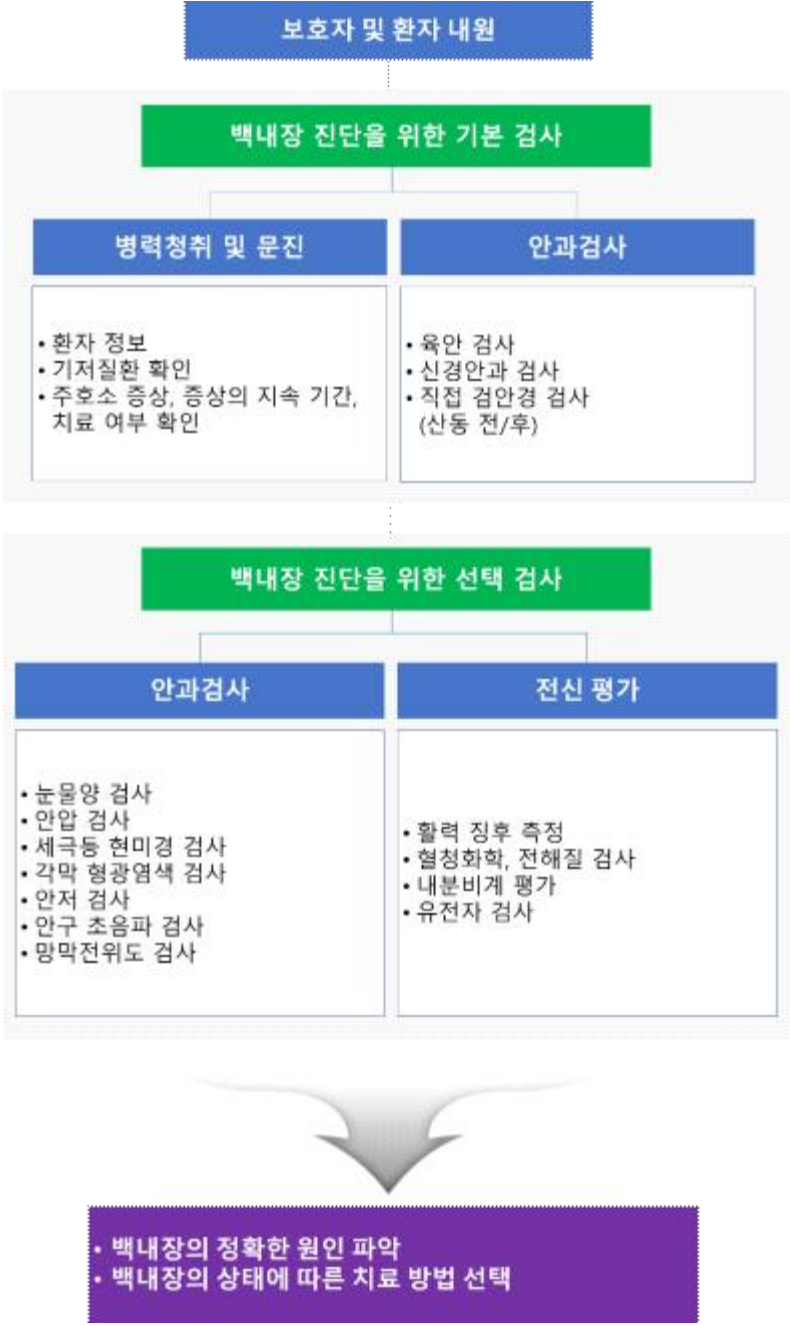

백내장 치료 절차

약물 관리

- 백내장은 약물 치료가 불가능하며, 수술적 치료만 가능
- 약물 관리는 2차 질환을 막고 백내장의 진행을 늦추는 것이 목표
- 수정체유발 포도막염 관리
- 임시 산동 처치 (핵 백내장)
- 경구 항산화제
- Aldose reductase 저해제

합병증 관리

- 지속적인 포도막염
- 이차성 녹내장
- 수정체 탈구, 아탈구
- 유리체변성
- 망막박리
- 안구위축

수술 치료

수정체낭 절개 및 흡인 (Discission and aspiration)

- 어린 개체의 백내장
- 안구가 작은 특수동물의 백내장

수정체낭내백내장적출술 (Intracapsular cataract extraction)

- 수정체 탈구 시

초음파유화흡인술 (Phacoemulsification)

- 대부분의 백내장 환자

수정체낭외백내장적출술 (Extracapsular cataract extraction)

- 대부분 초음파유화흡인술로 대체됨

합병증 관리

수술 중 합병증

- 각막 꺾임
- 홍채 탈출
- 안내 출혈
- 수정체 후낭 파열
- 수정체 물질 불완전 제거

단기 합병증

- 각막 꺾임
- 봉합부 열개 및 감염
- 각막 부종
- 수정체 후낭 혼탁
- 안내 출혈
- 포도막염
- 전안방 섬유소 형성

장기 합병증

- 각막 부종 및 변성
- 안내염
- 수정체 후낭 혼탁
- 인공수정체 위치 이동
- 녹내장
- 망막박리

6. 건성 각결막염



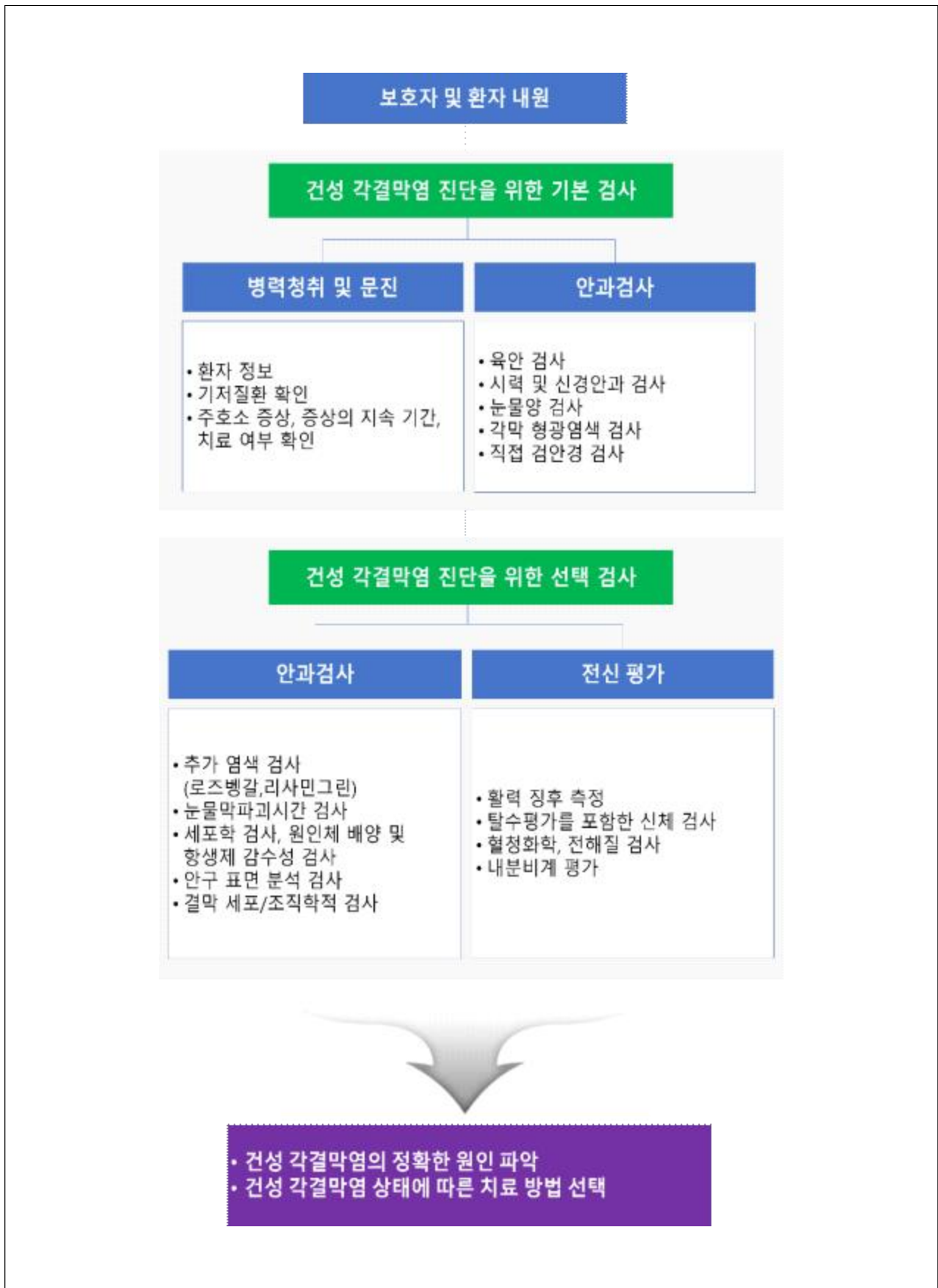

건성 각결막염의 분류에 따른 치료



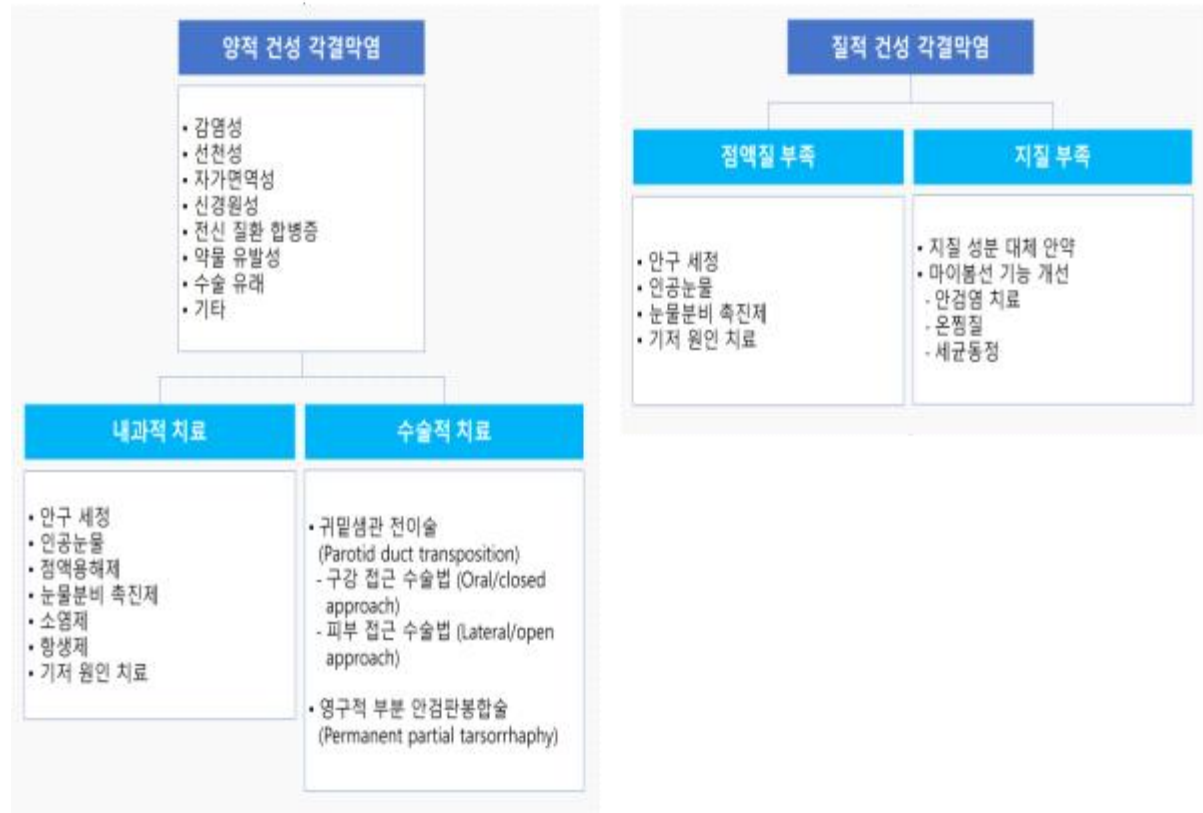

합병증 및 보호자 교육

- 건성 각결막염의 합병증에 대한 대중 치료 필요
- 평생 관리, 꾸준한 치료 필요성 강조

7. 안검염



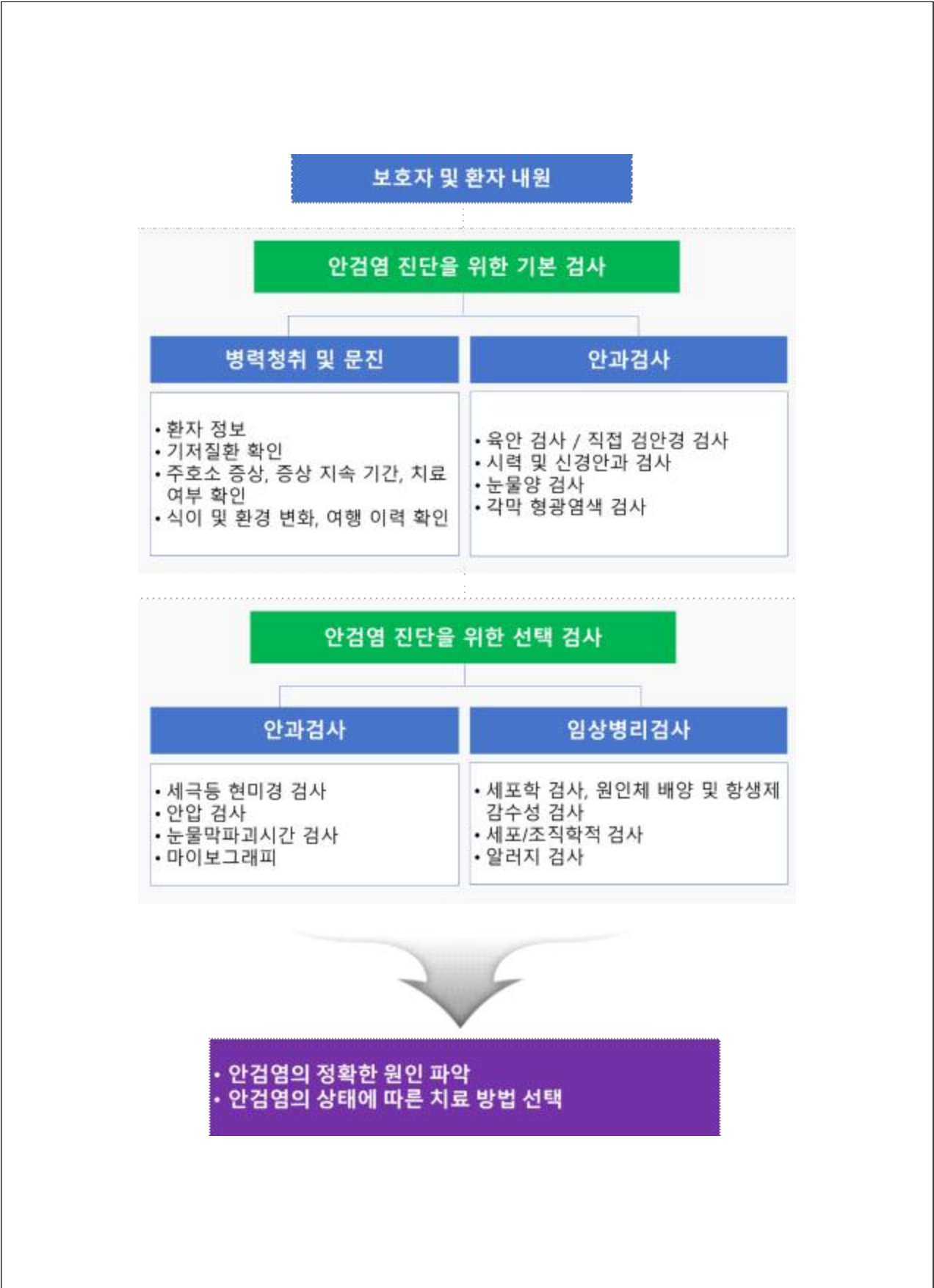

안검염의 치료 절차



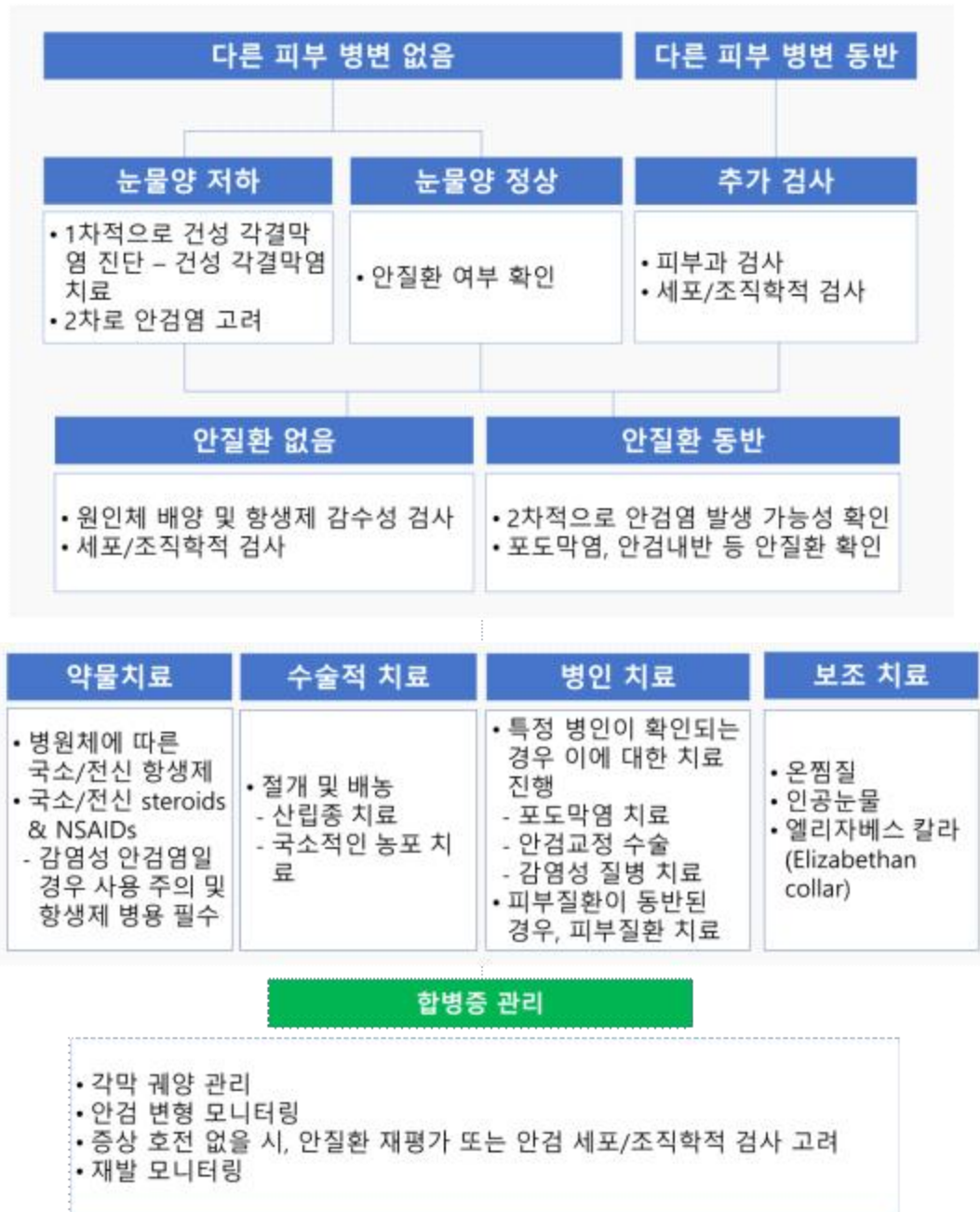

8. 비궤양성 각막염



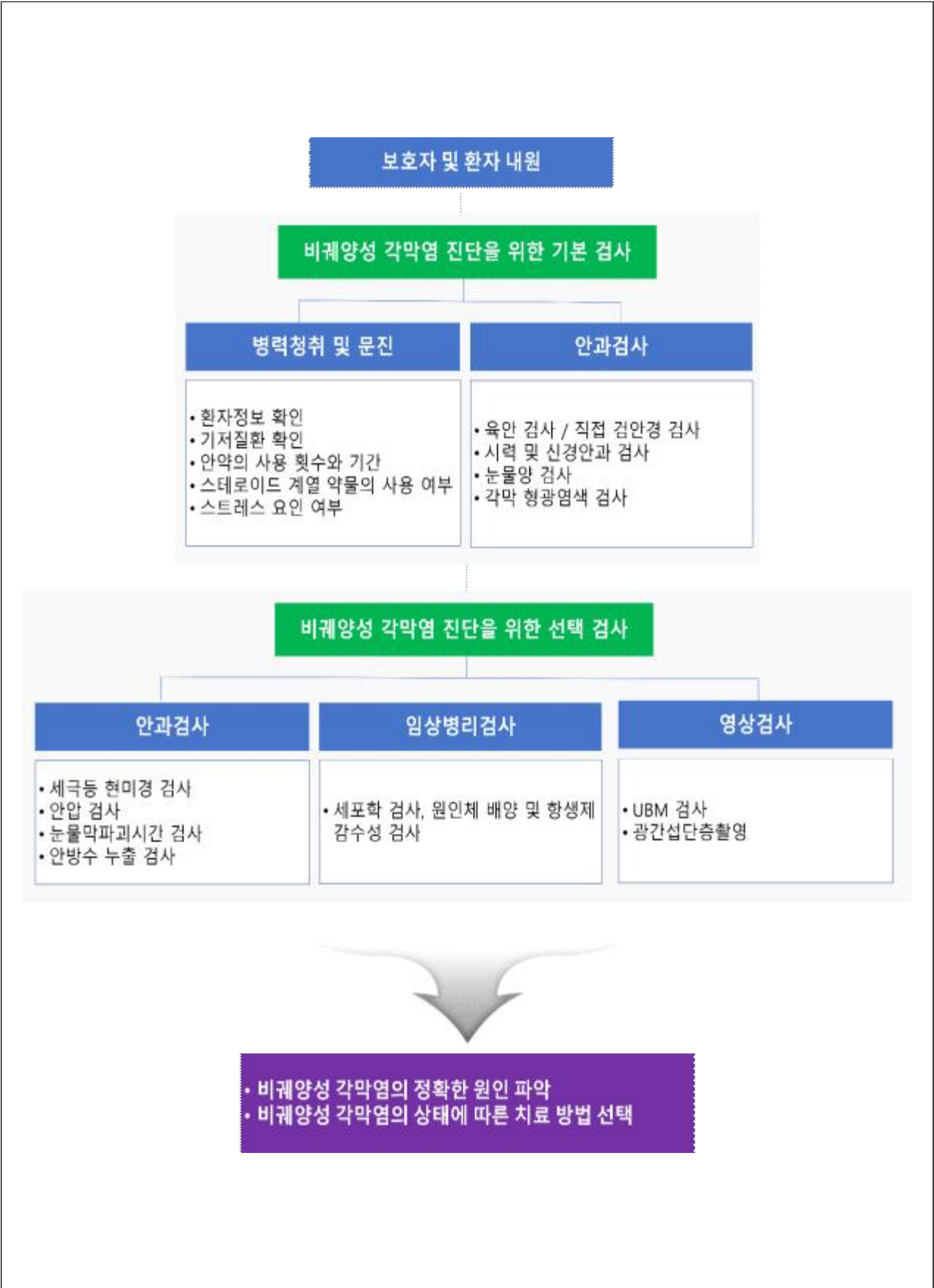

비궤양성 각막염의 치료



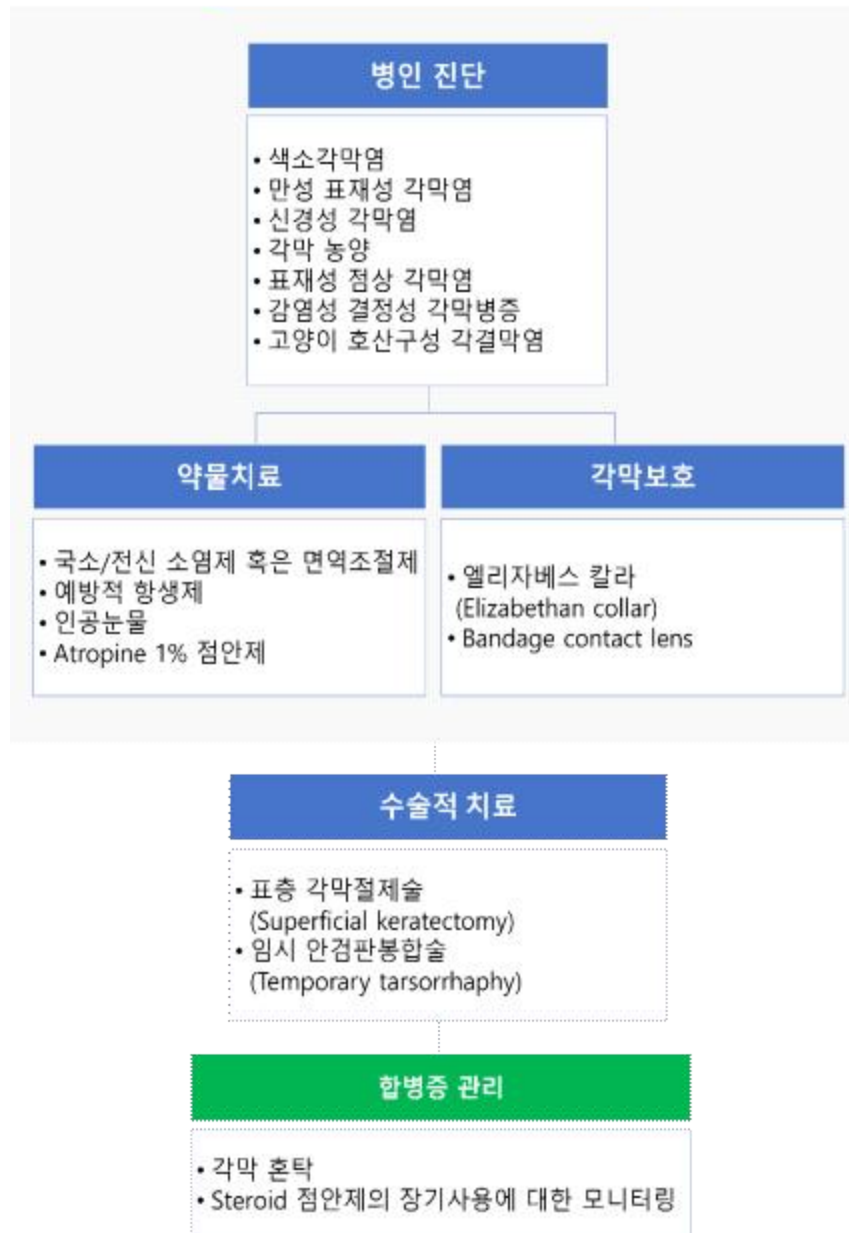

9. 포도막염



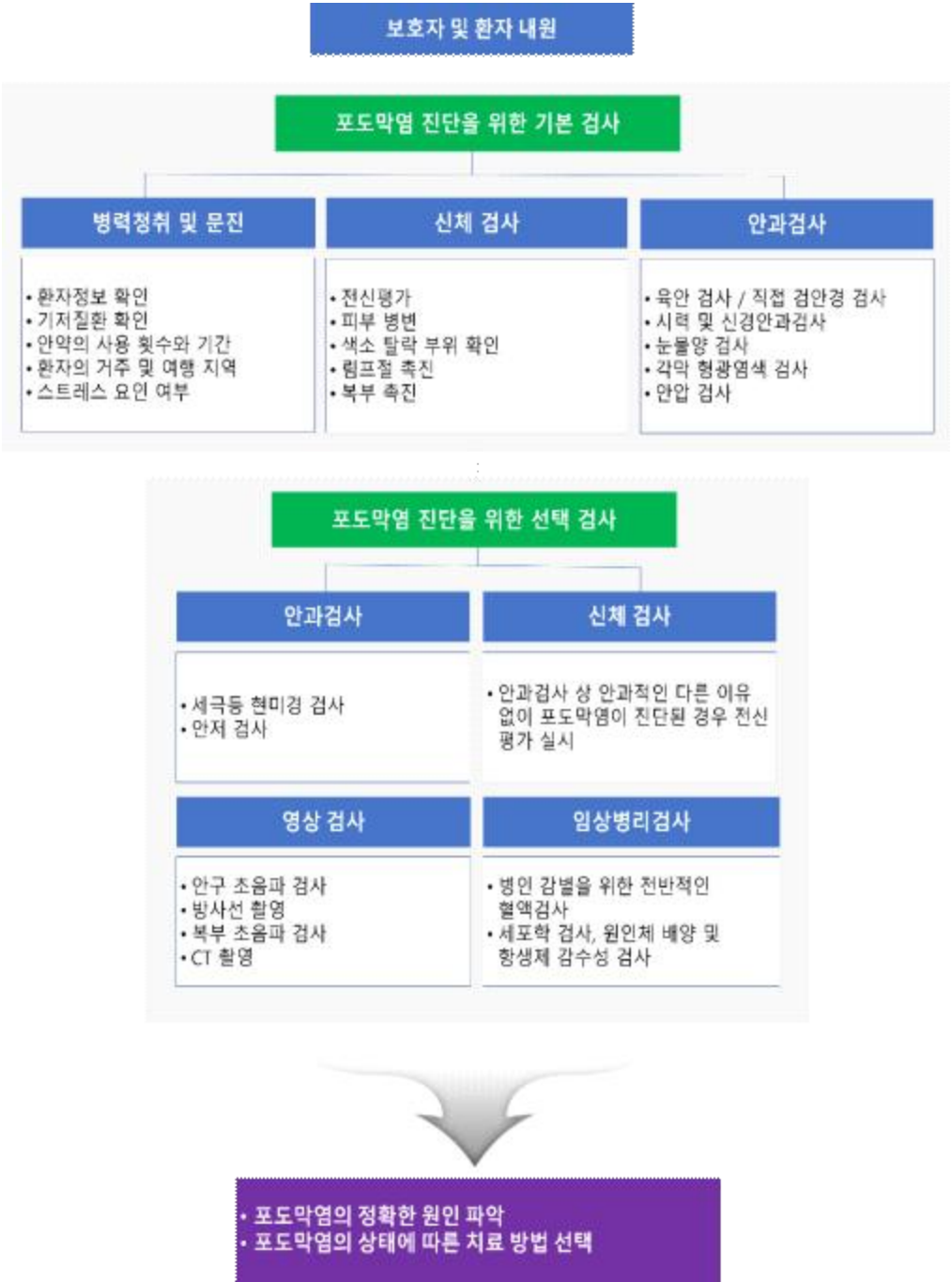

포도막염의 치료

국소 소염 치료	합병증 예방 치료
•Corticosteroids - Prednisolone acetate - Dexamethasone •NSAIDs - Flurbiprofen - Bromfenac - Ketorolac - Diclofenac	•홍채유착 방지 및 진통 - Atropine 점안제 - Tropicamide 점안제 •녹내장 예방 (필요에 따라) - 안압하강제

병인 진단

전신 소염 치료	면역 억제 치료	병인 치료
•Corticosteroids - 전신 감염성 질병에서 원칙적으로 사용이 금기 시 되지만, 만성화된 질병에서 선택적으로 사용 가능 - 각막 궤양 환자에서 사용 시 모니터링 필요 •NSAIDs - 외상성 포도막염 - 각막 궤양에 의한 반응성 포도막염	•기존 소염 치료에 반응이 없는 경우 - Azathioprine - Cyclosporine - Mycophenolate	•특정 병인이 확인되는 경우 이에 대한 치료 진행 - 궤양 치료 - 백내장 수술 - 감염성 질병 치료

합병증 관리

- 홍채 유착
- 녹내장
- 백내장
- 망막박리

10. 녹내장



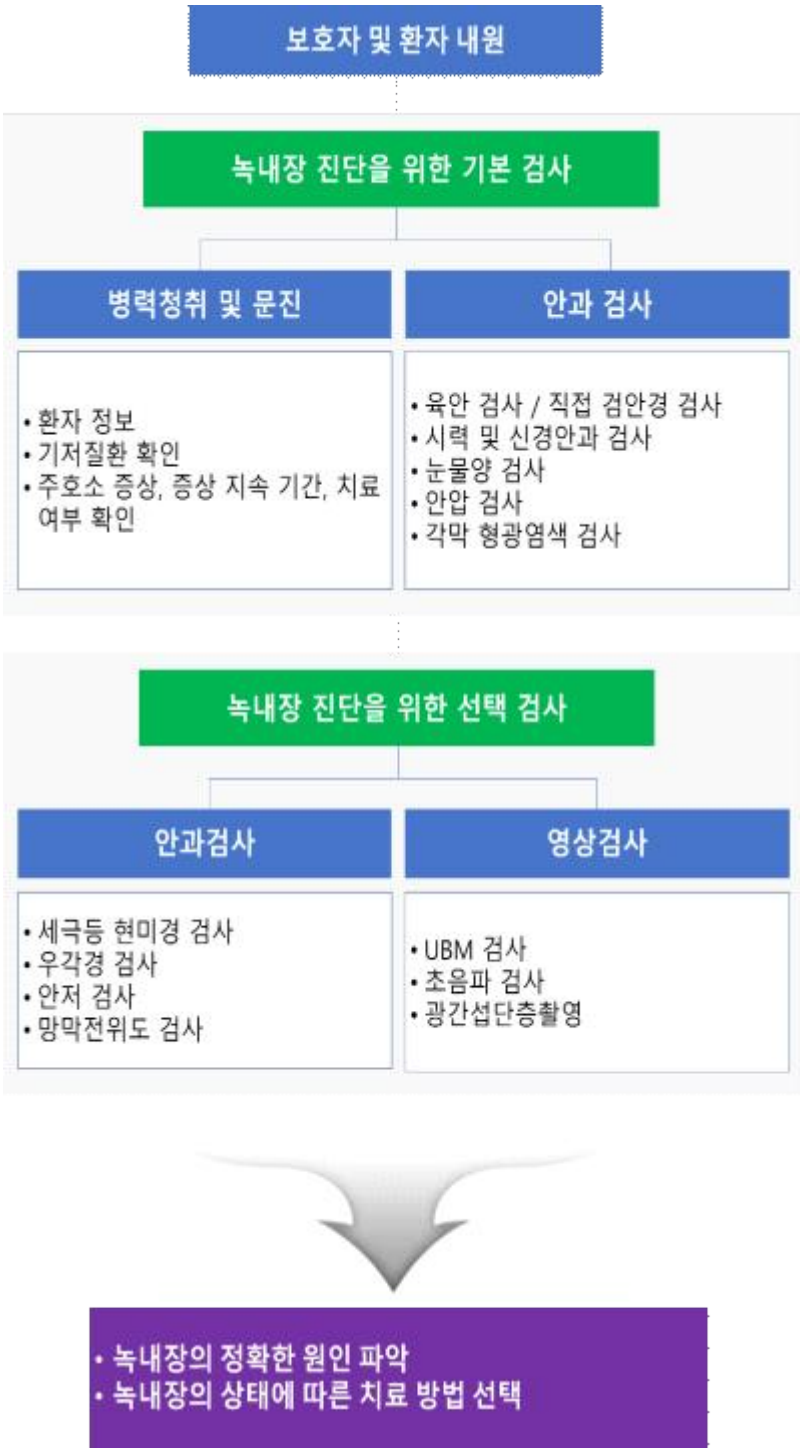

녹내장 치료 절차



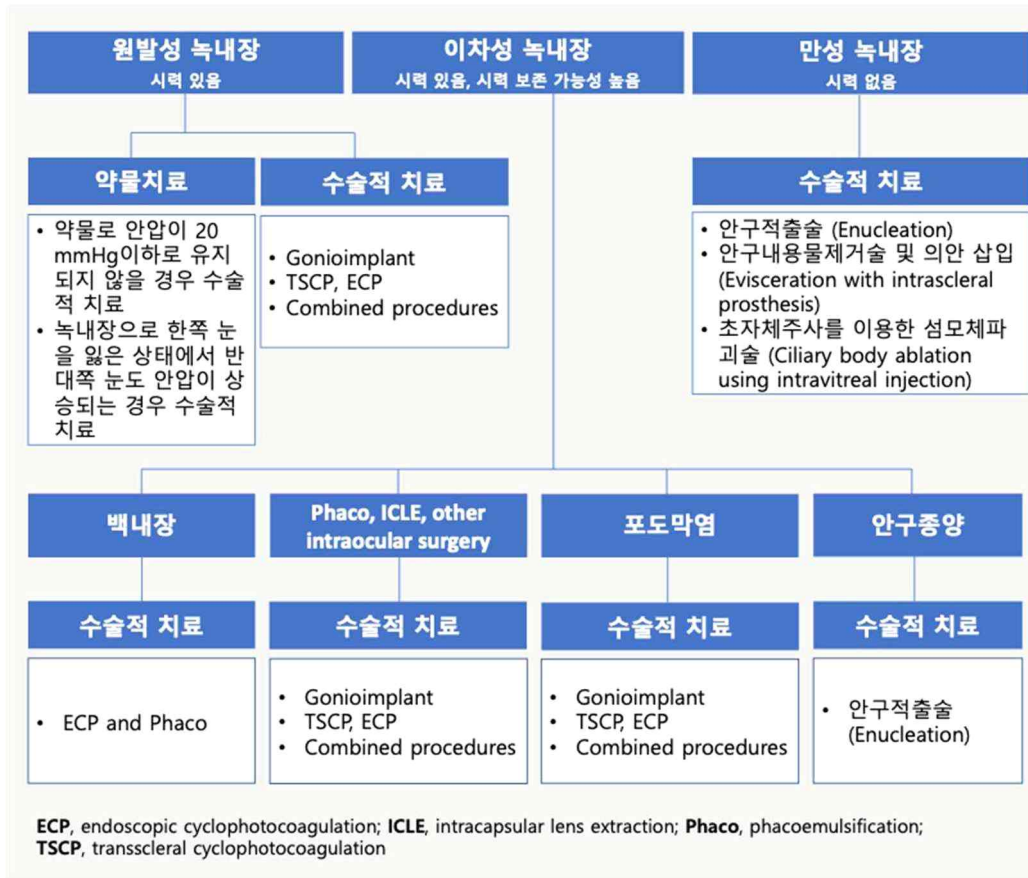

녹내장 응급 처치 메뉴얼



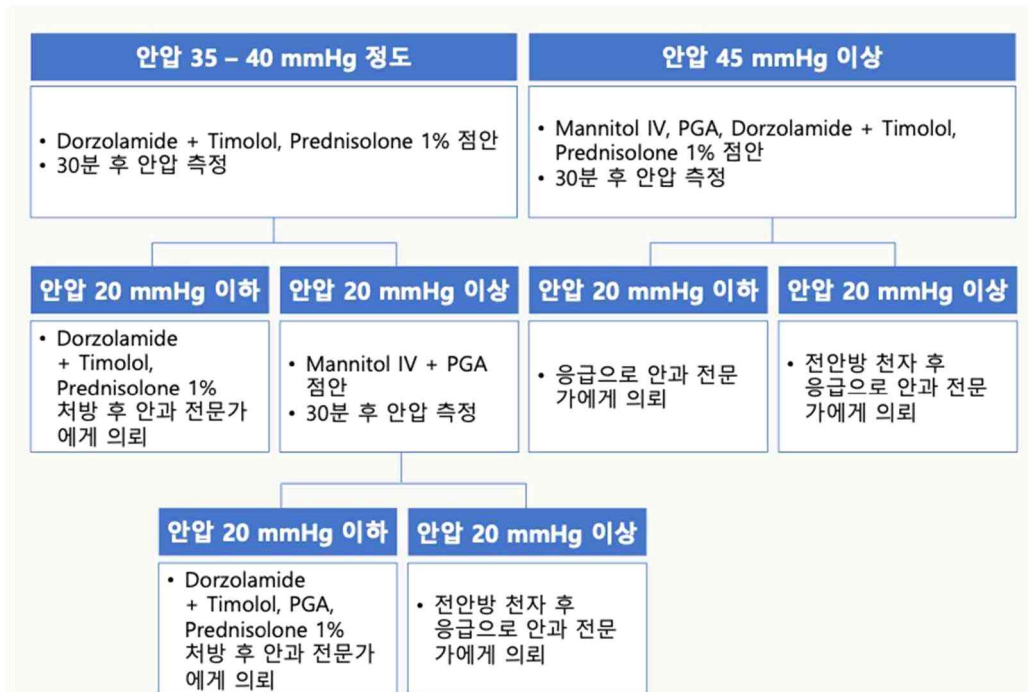

PGA, prostaglandin analogue

11. 각막 이영양증



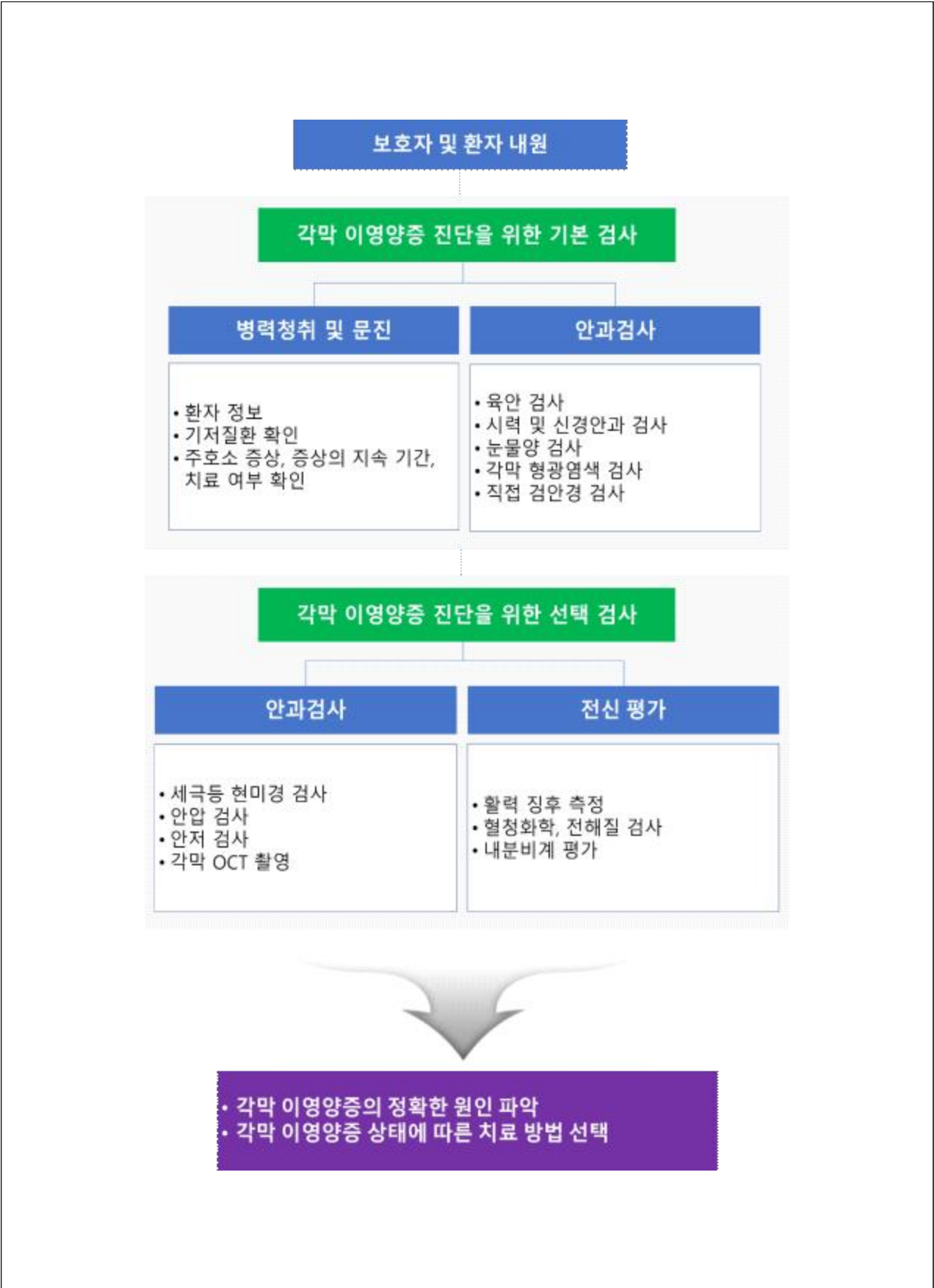

각막 이영양증의 치료



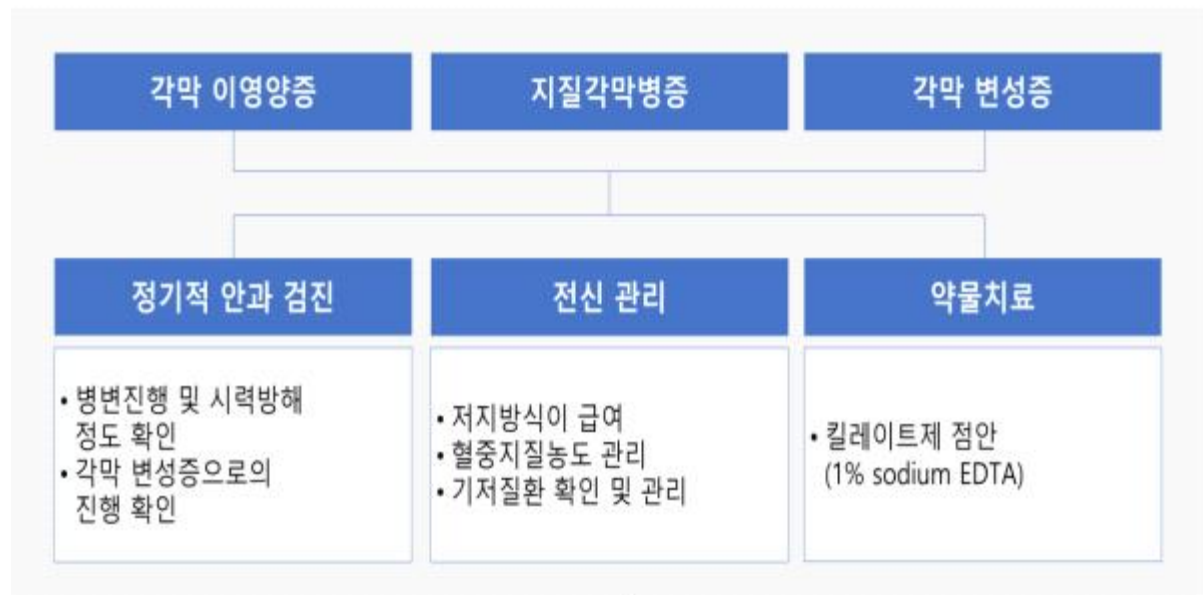

수술적 치료

- 다이아몬드 버 변연절제술 (Diamond bur debridement)
- 표층각막절제술 (Superficial keratectomy)

합병증 관리

- 각막 궤양 관리
- 재발 모니터링

12. 제3안검 돌출

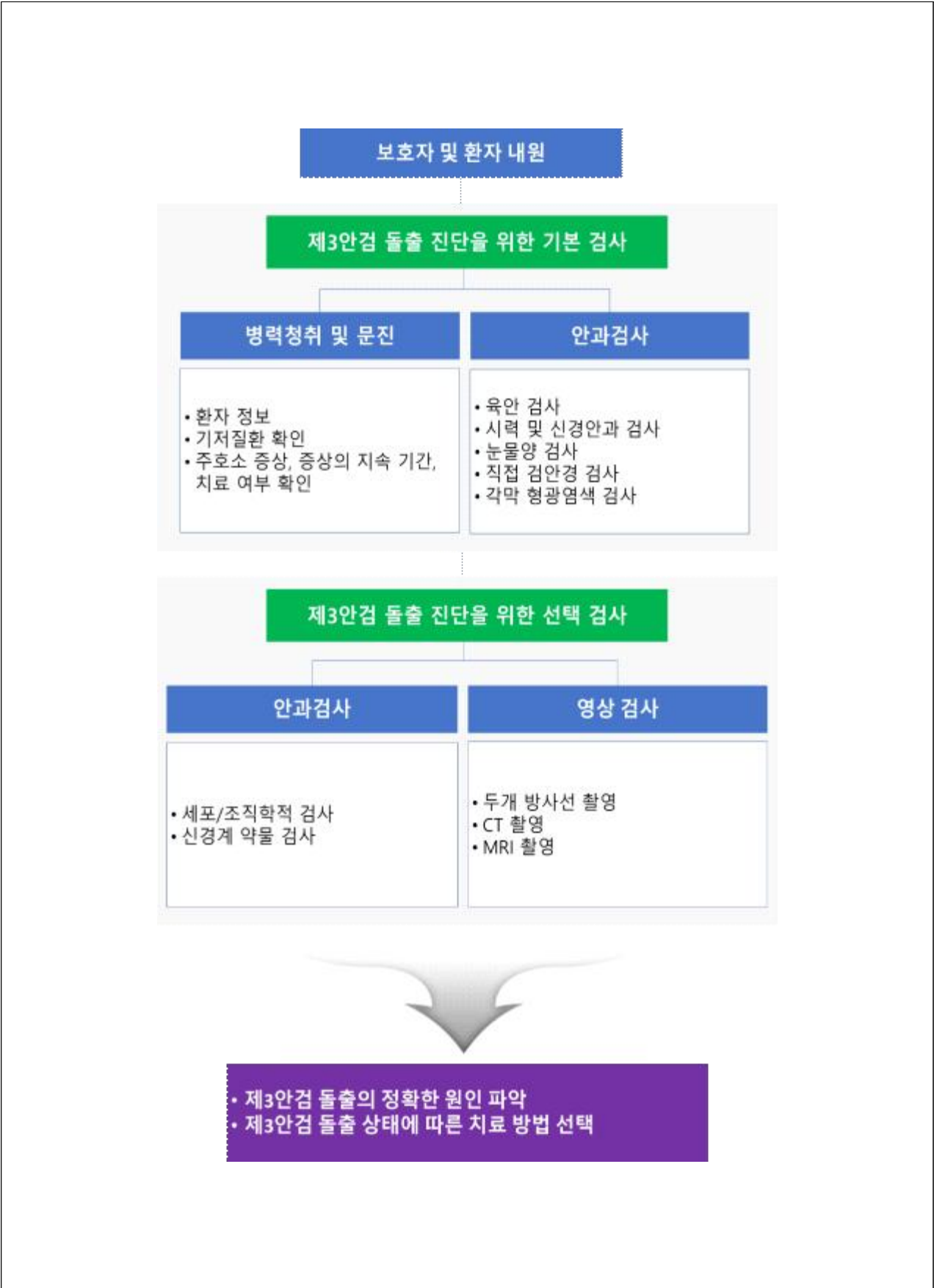

제3안검 돌출의 원인에 따른 진단과 치료



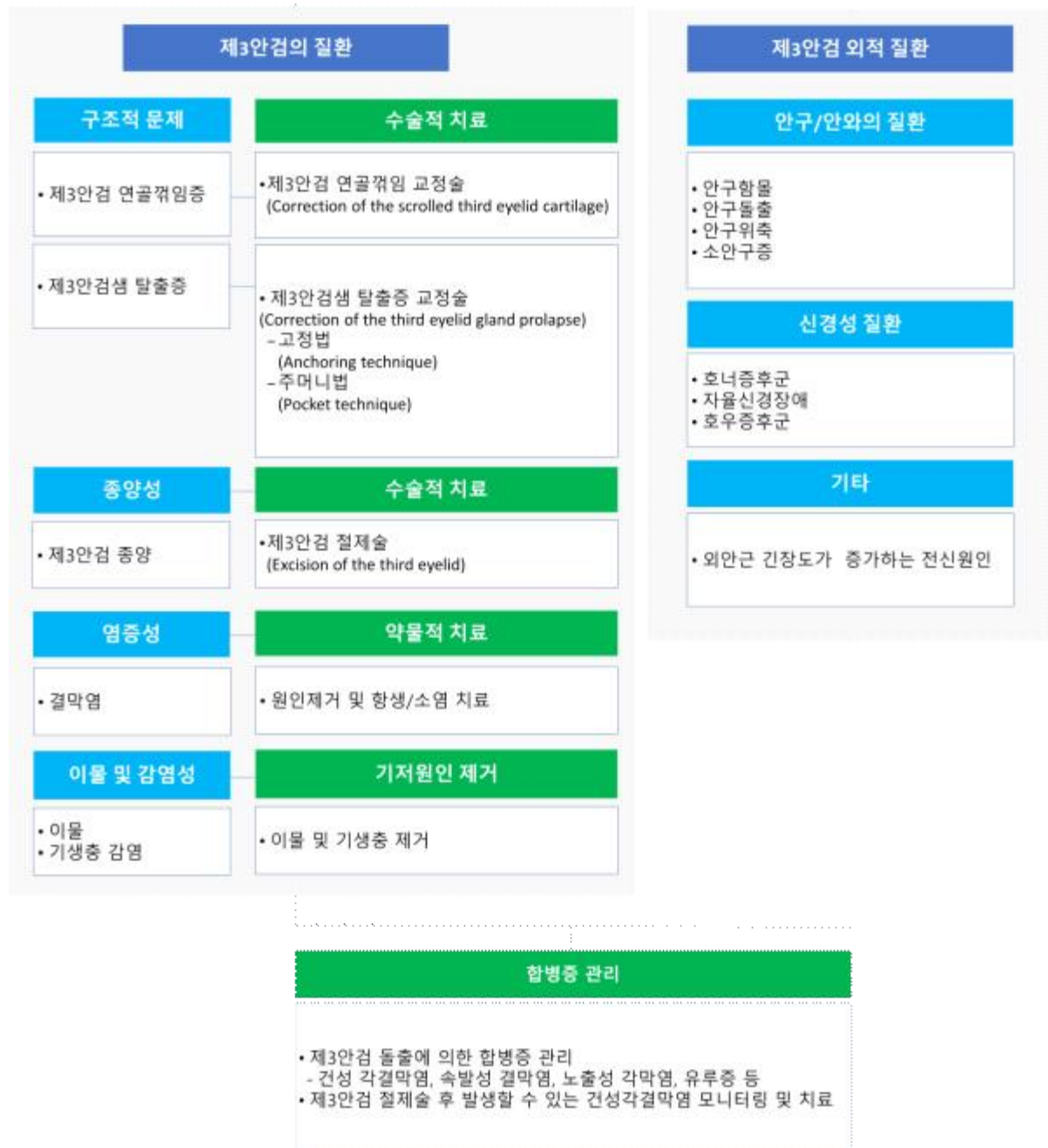

응급중환자의학과

1. 고양이 비대성 심근병증



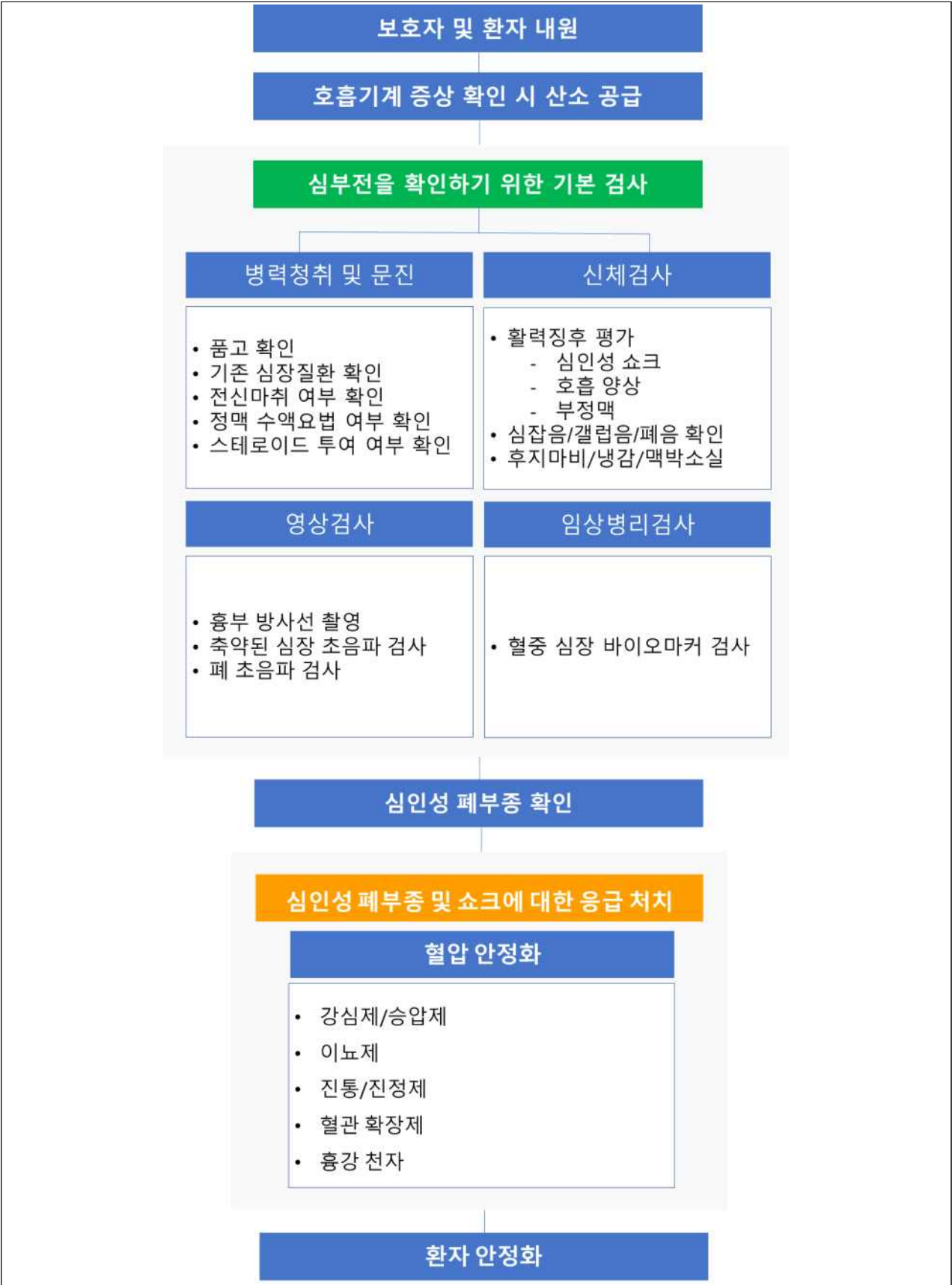

고양이 비대성 심근병증을 진단하기 위한 선택 검사

심전도 검사

- 심전도 검사
 - 부정맥 확인

영상검사

- 심장 초음파 검사 (추가)
- 복부 초음파 검사
 - 동맥 내 혈전 확인
- 척추 방사선 촬영
- 후지 방사선 촬영

임상병리검사

- 혈청화학 검사
 - 고젖산혈증
 - 질소혈증
 - 전해질 불균형
 - 골격근 바이오마커 (CK, AST)
 - 갑상선호르몬 검사

동맥 내 혈전 용해 응급처치

고양이 비대성 심근병증의 일반적 치료

- 이뇨제/혈관 확장제/강심제
- 항부정맥제/항혈전제/진통제

심인성 폐부종 환자의 관리

- 경구약으로 전환하여 통원 치료
- 집에서 불안/흥분 상태를 최소화 하도록 안내
- 집에 산소방을 설치할 수 있도록 안내
- 응급 상황 발생 시 빠른 내원 필요성 안내

2. 백혈구 이상



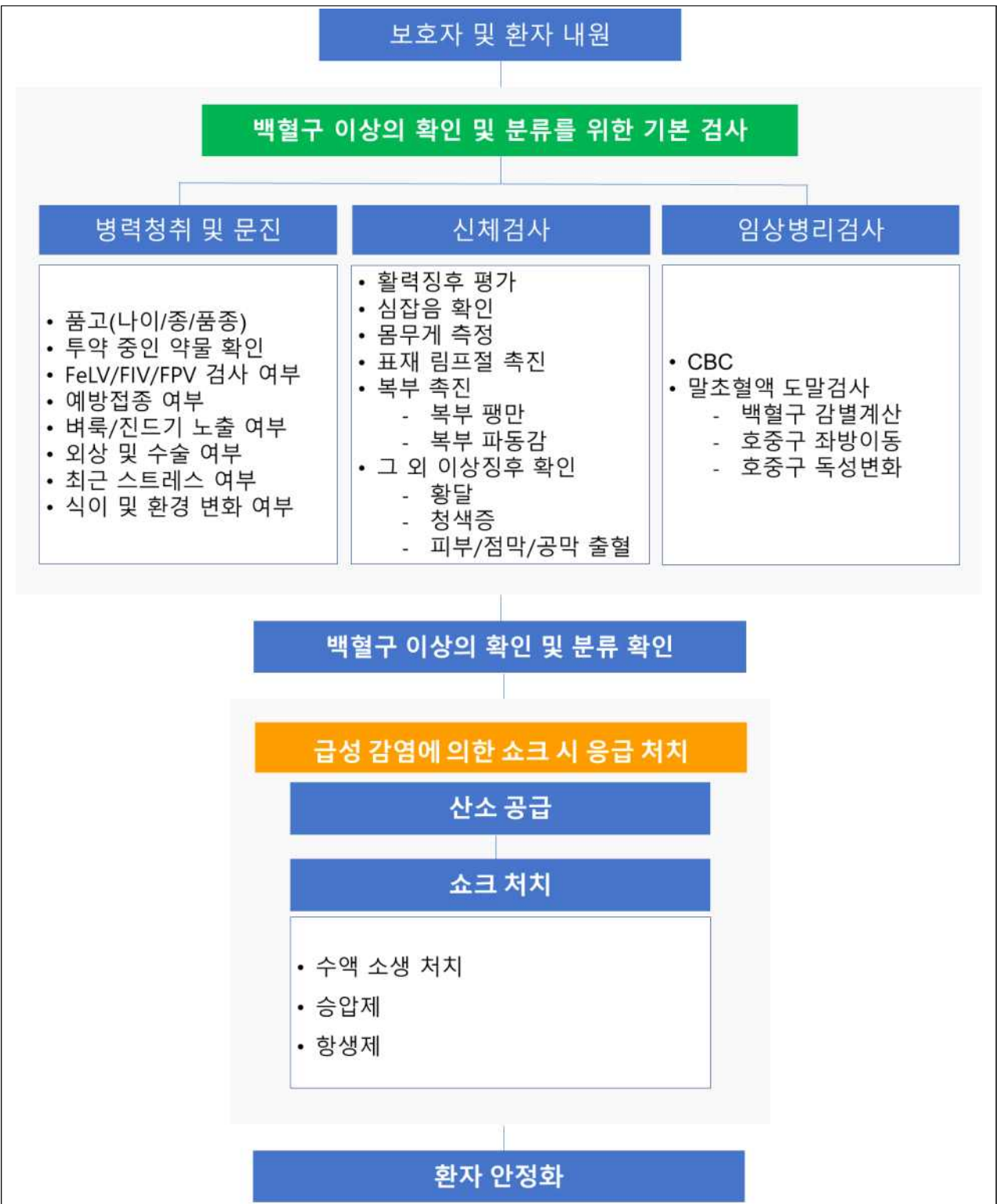

백혈구 이상의 원인을 진단하기
위한 선택 검사

임상병리검사

- 재생성 평가
- 말초혈액 도말검사
- 자가 응집
- 혈청화학 검사
- 응고계 검사
- 요 검사
- 감염성 질환 검사
- 혈액 배양
- 분변 검사
- 특수 혈액 검사

영상검사

- 흉부/복부 방사선 촬영
- 복부/심장/폐 초음파 검사
- CT 촬영
- MRI 촬영

상위검사

- 체액 검사
- 면역표현형 검사
- 알레르기 검사
- 골수 검사
- 탐색적 개복술

백혈구 이상의 원인이 되는 기저 질환 치료

- 기저 질환에 따른 약물적/수술적 치료

3. 빈혈



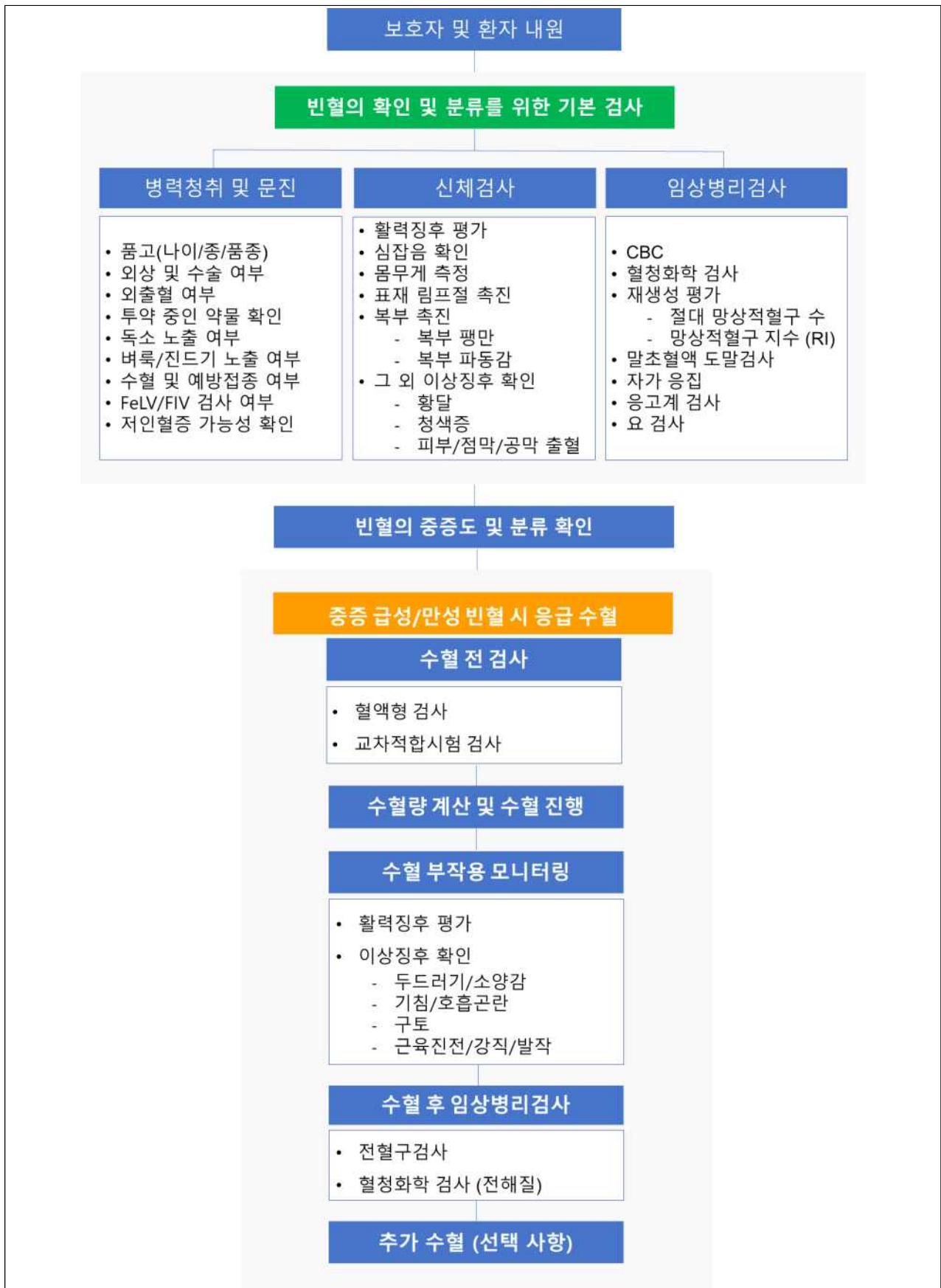

빈혈의 원인을 진단하기 위한 선택 검사

영상검사

- 흉부 방사선 촬영
- 복부 방사선 촬영
- 복부 초음파 검사
- 심장 초음파 검사

임상병리검사

- 분변 잠혈 검사
- Coomb's test
- 감염성 질환 검사
- 호르몬 검사
 - ACTH 자극검사
 - 갑상선호르몬 검사
 - EPO 검사
- 철 결핍성 빈혈 검사
- 유전자 검사
- 골수 검사
- 흉수/복수 검사

빈혈의 기저원인에 대한 일반적 치료

출혈성 빈혈

살서제 중독	• Vitamin K1
폰빌레브란트병	• Desmopressin
혈소판 감소증	• 면역억제제 요법 • 기저질환 치료
응고인자 결핍	• 신선동결혈장
위장관 출혈	• 위장관 보호제
혈뇨/비출혈	• 기저질환 치료
비장 혈관육종	• 비장절제술

용혈성 빈혈

독소	• 독소 제거 및 해독
면역매개성	• 면역억제제 요법
파편화 손상	• 기저질환 치료
감염	• 기저 감염 치료
저인혈증	• 인 교정 • 기저질환 치료
선천적	• 흥분/운동 금지 • 면역억제제 요법 • 비장절제술

비재생성 빈혈

만성 질환/염증	• 기저질환 치료
신장 질환	• Darbepoetin Alfa
철 결핍성 빈혈	• 철 교정
내분비 질환	• 호르몬 치료

기저질환 치료와 동시에 빈혈 모니터링

4. 심인성 폐부종



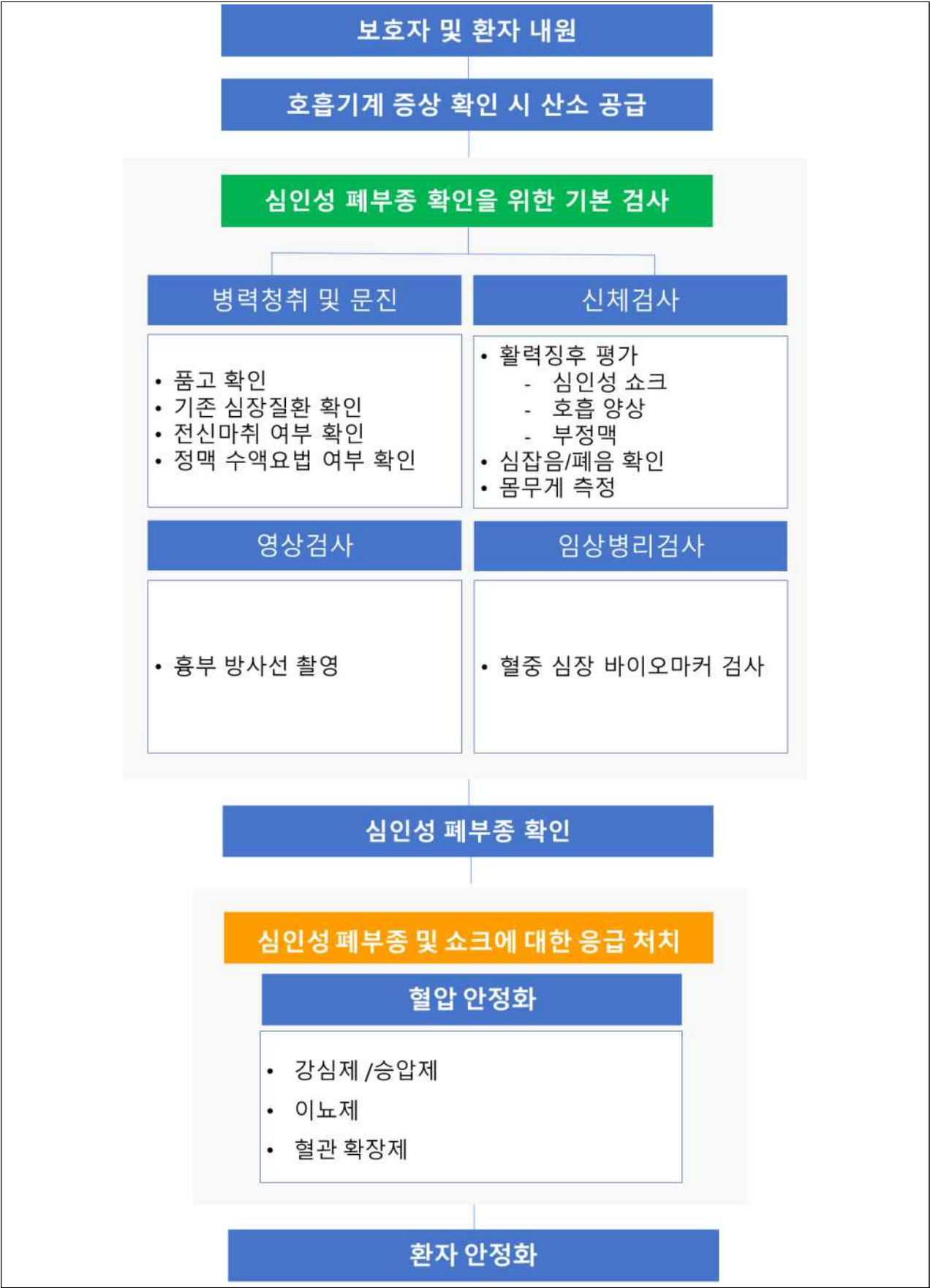

심인성 폐부종의 원인 및 합병증을 확인하기 위한 선택 검사

심전도 검사	영상검사	임상병리검사
• 심전도 검사 - 부정맥 확인	• 심장 초음파 검사 • 폐 초음파 검사	• 혈청화학 검사 - 고젓산혈증 - 질소혈증 - 전해질 불균형 - 간수치 상승

심인성 폐부종의 원인에 따른 일반적 치료

- 이뇨제
- 강심제
- 혈관 확장제

심인성 폐부종 환자의 관리

- 경구약으로 전환하여 통원 치료
- 집에서 불안/흥분 상태를 최소화 하도록 안내
- 집에 산소방을 설치할 수 있도록 안내
- 응급 상황 발생 시 빠른 내원 필요성 안내

5. 위장관 출혈



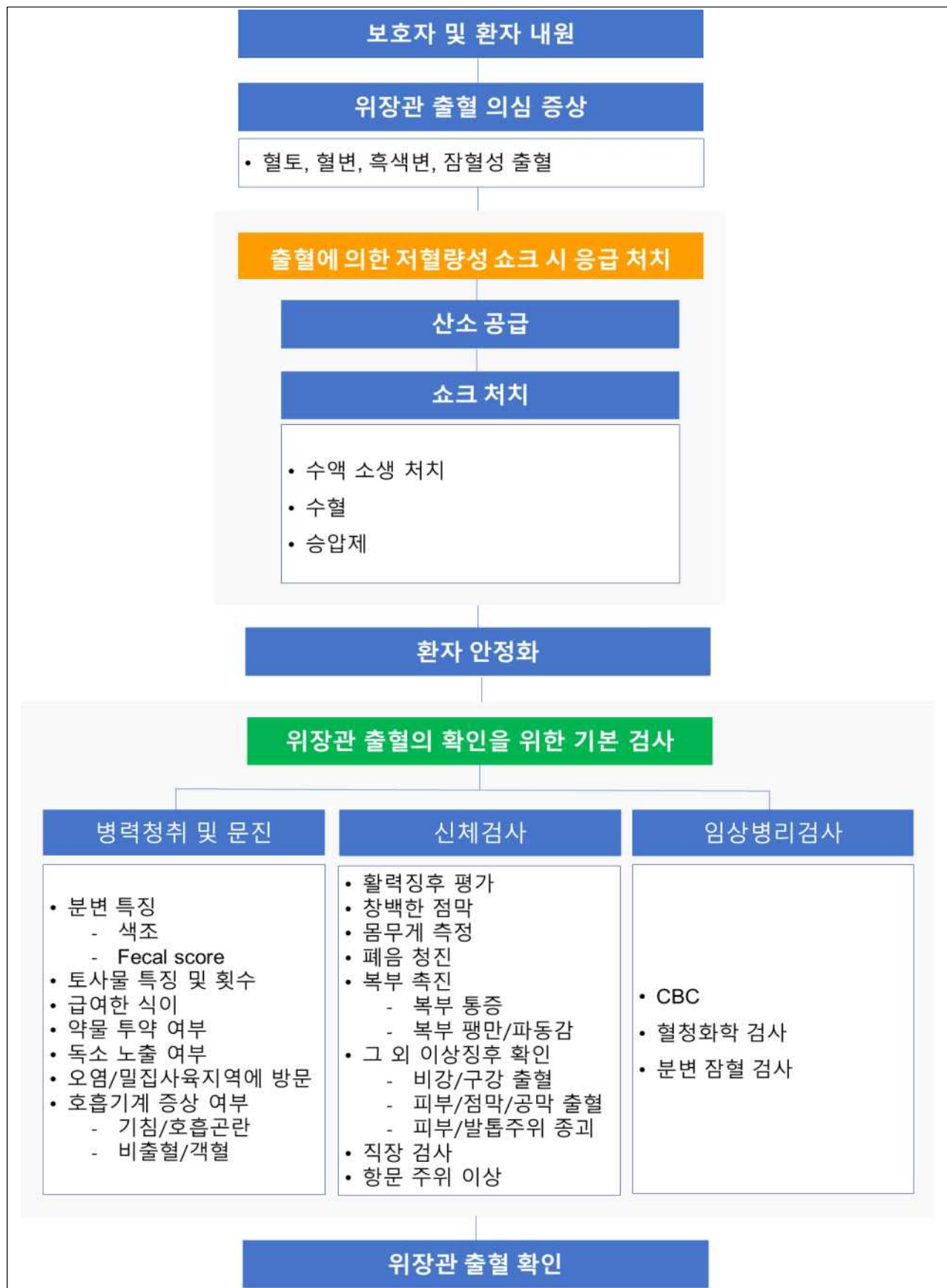

출혈의 원인을 진단하기 위한 선택 검사

임상병리검사

- 추가 혈청화학 검사
- 응고계 검사
- 분변 검사
- IBD 바이오마커
- 체장특이리파아제
- 가스트린 농도측정
- 혈액 배양
- 혈중 Folate/Cobalamin

영상검사

- 흉부 방사선 촬영
- 복부 방사선 촬영
- 복부 초음파 검사
- CT 촬영

상위검사

- 내시경
- 탐색적 개복술

위장관 출혈의 원인이 되는 기저 질환 치료

내과적 치료

- 위산분비감소제
- 위장관 코팅제
- 항구토제/항오심제
- 위장관운동촉진제
- 항생제
- Probiotics
- 진통제

내시경

- 지혈
- 이물 제거

외과적 치료

- 탐색적 개복술을 통한
기저질환 치료

6. 심폐소생술



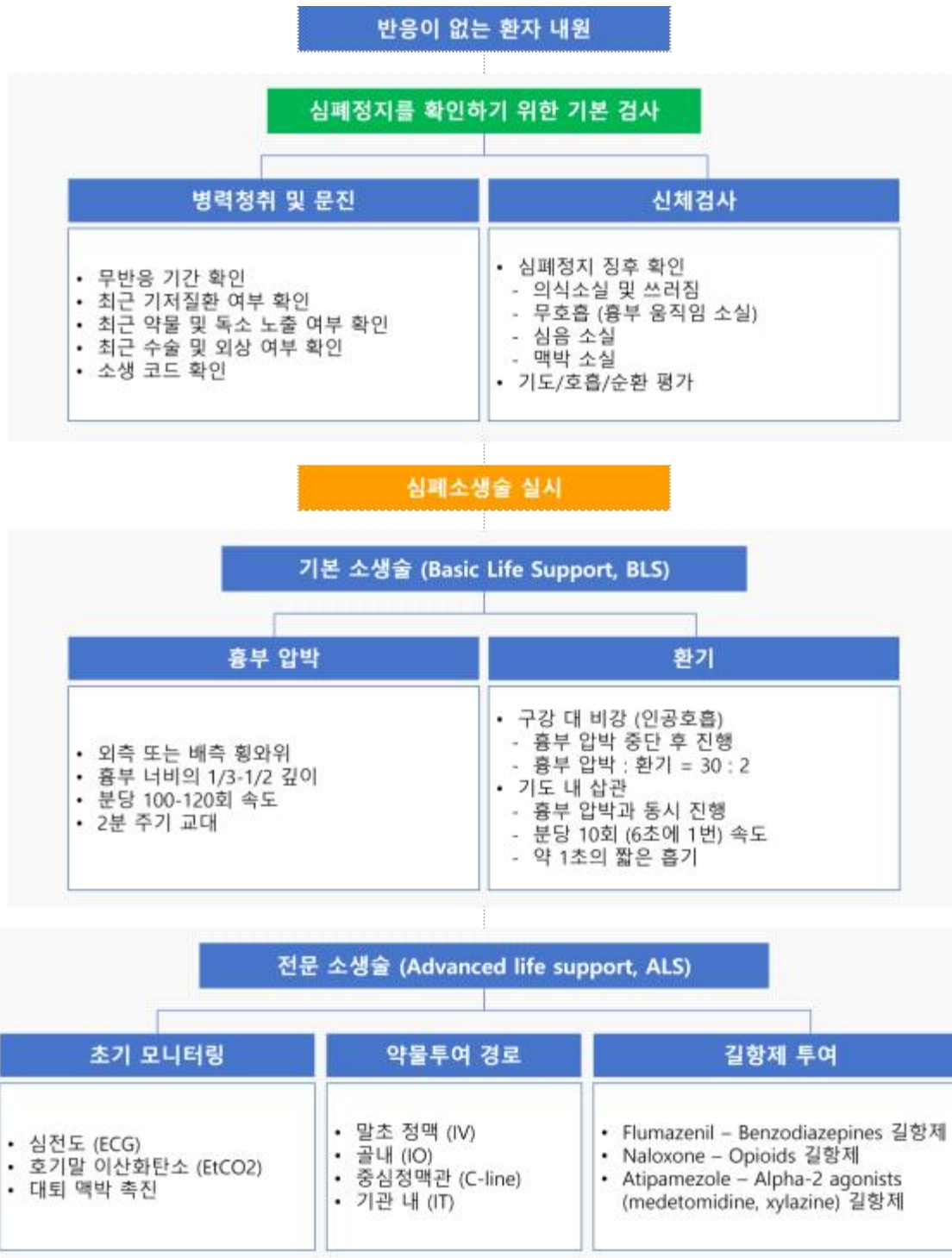

환자 평가 및 심전도 확인

- 자발 순환 회복 시, 소생 후 처치

제세동 필요 여부 확인

제세동 필요 리듬

- 무맥성 심실빈맥 (Pulseless ventricular tachycardia)
- 심실세동 (Ventricular fibrillation)
 - 전기적 제세동 또는 항부정맥제 투여

제세동 필요하지 않는 리듬

- 무수축 (Asystole)
- 무맥성 전기활동 (Pulseless Electrical Activity, PEA)
 - 에피네프린, 바소프레신, 아트로핀

기본 소생술 (BLS) 재실시

- 흉부 압박자는 매 2분 마다 교대
- 2분 주기 사이 심전도 재평가

심폐정지와 관련된 전신 상태를 평가하기 위한 선택검사

- CBC
- 혈청화학 검사
- 정맥혈 가스 분석

심폐정지의 가역적 원인 치료

- 수액/수혈
- 전해질 및 산염기 교정 (중탄산염 요법)

7. 쇼크



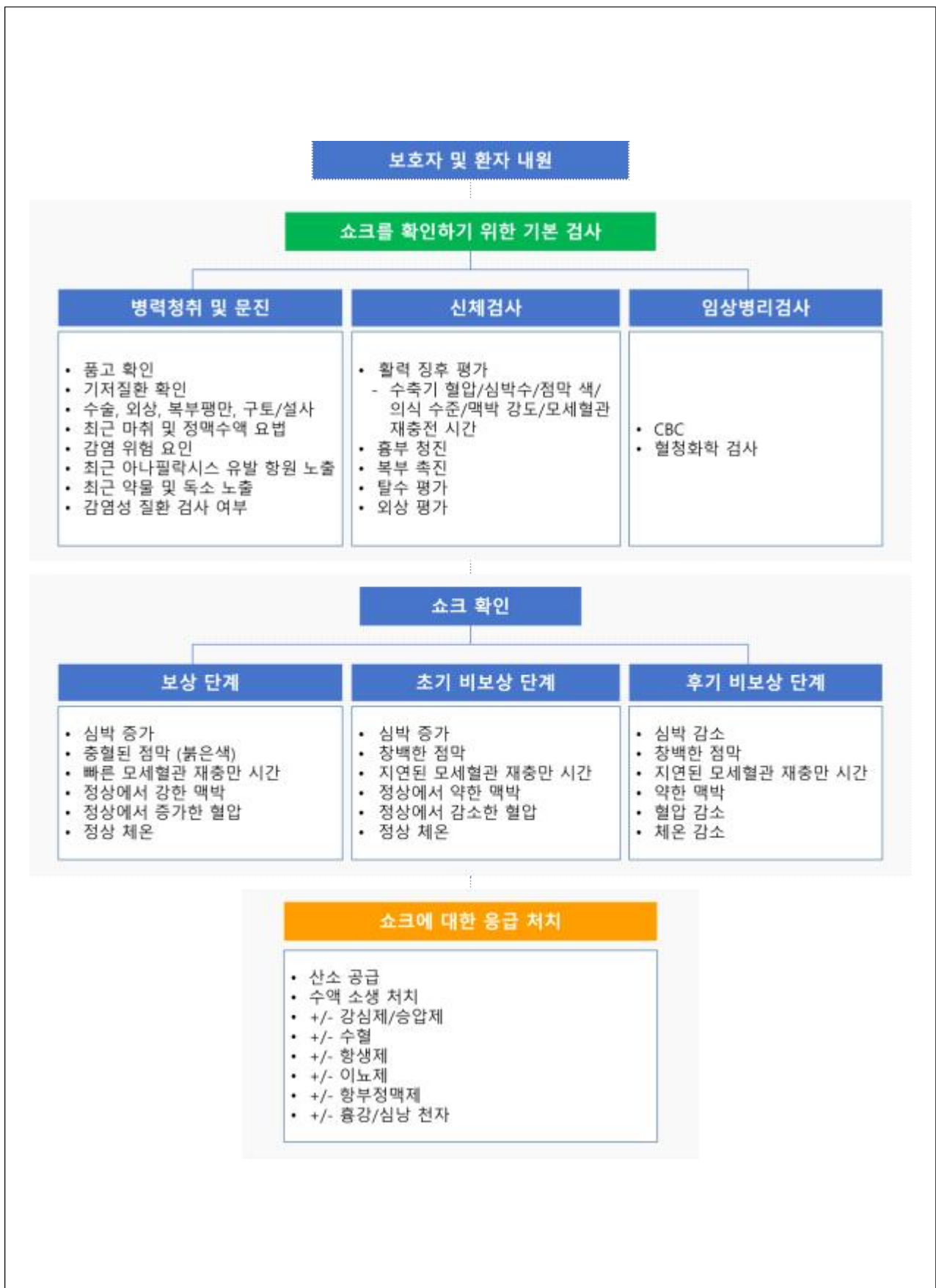

환자 안정화

- 명료한 의식 상태
- 축축한 핑크색 점막
- 모세혈관 충만 시간 2초 미만
- 정상 심박수
- 강한 맥박
- 수축기 혈압 90 mmHg 이상
- 배뇨량 2 ml/kg/hr 이상
- 중심정맥압 8~10 cmH₂O
- 혈장 젖산 농도 2 mmol/L 미만

쇼크를 진단하기 위한 선택 검사

임상병리검사

- CBC
- 혈청화학 검사
- 응고계 검사
- 정맥혈 가스 분석
- 요 검사
- 감염성 질환 검사
- 혈액 배양
- 혈중 심장 바이오마커
- 위장 특이 리파아제

영상검사

- 흉부 방사선 촬영
- 복부 방사선 촬영
- 복부 초음파 검사
- 심장 초음파 검사

상위검사

- 심전도 검사
- 체액 검사

쇼크의 원인이 되는 기저 질환 치료

- 기저 질환에 따른 약물적/수술적 치료

8. 고혈당





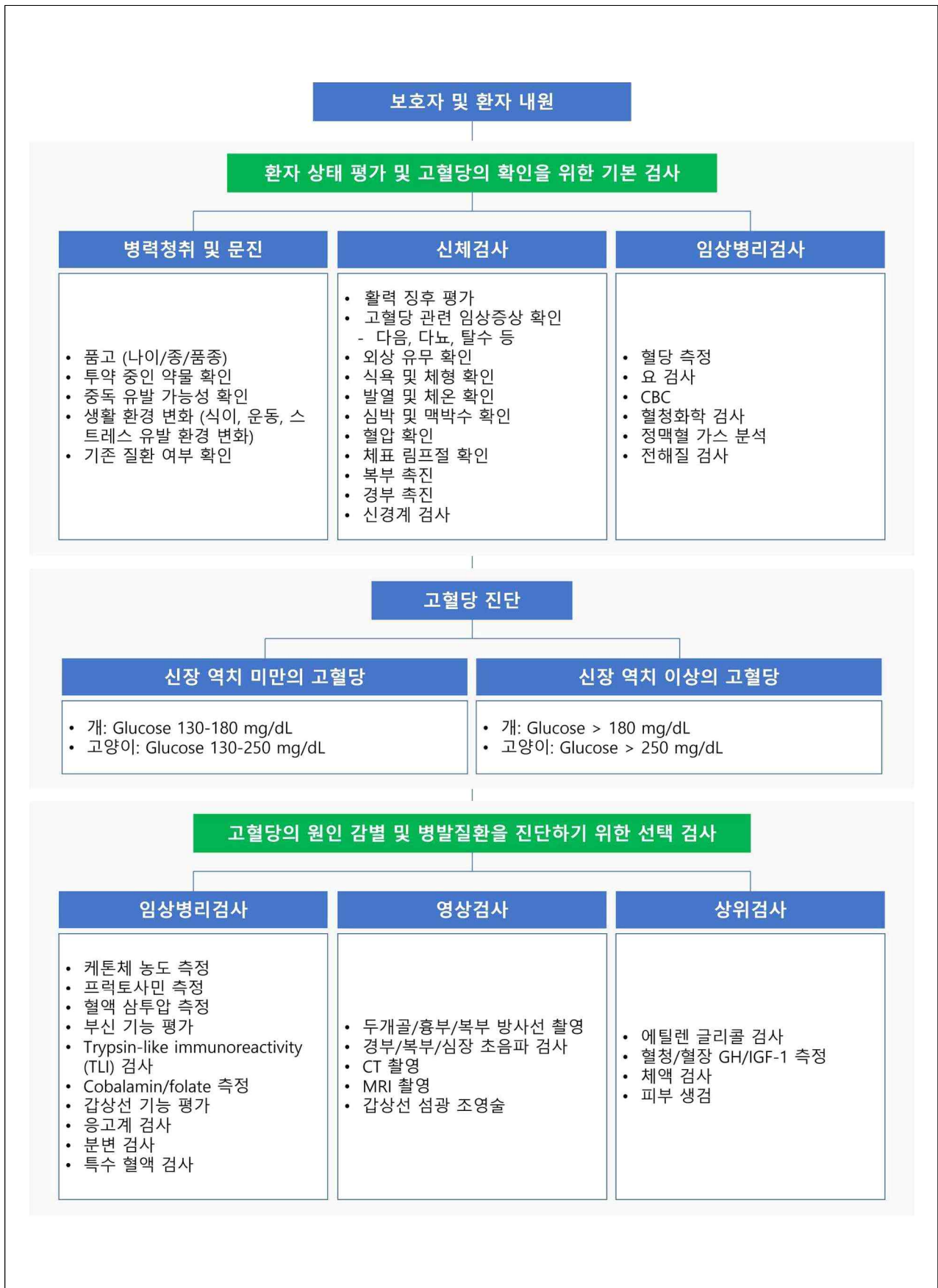

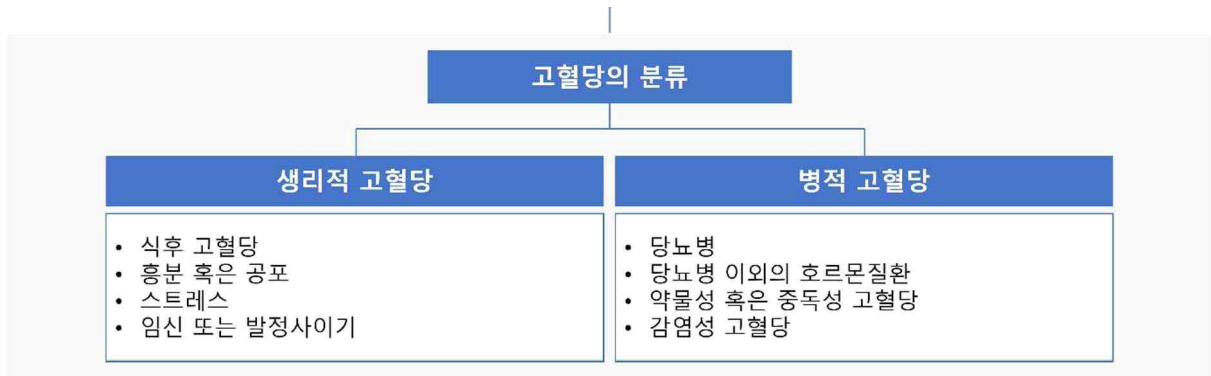

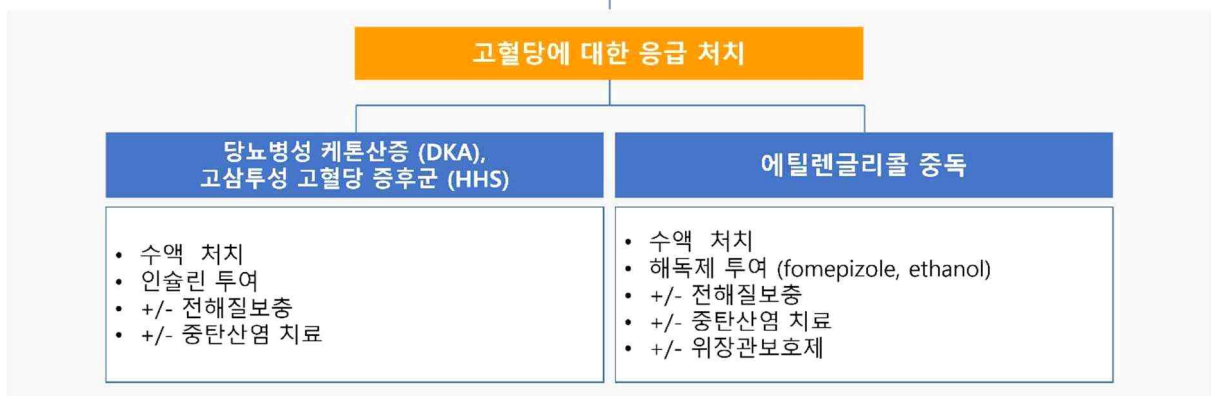

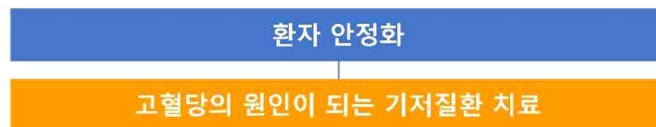

9. 복수



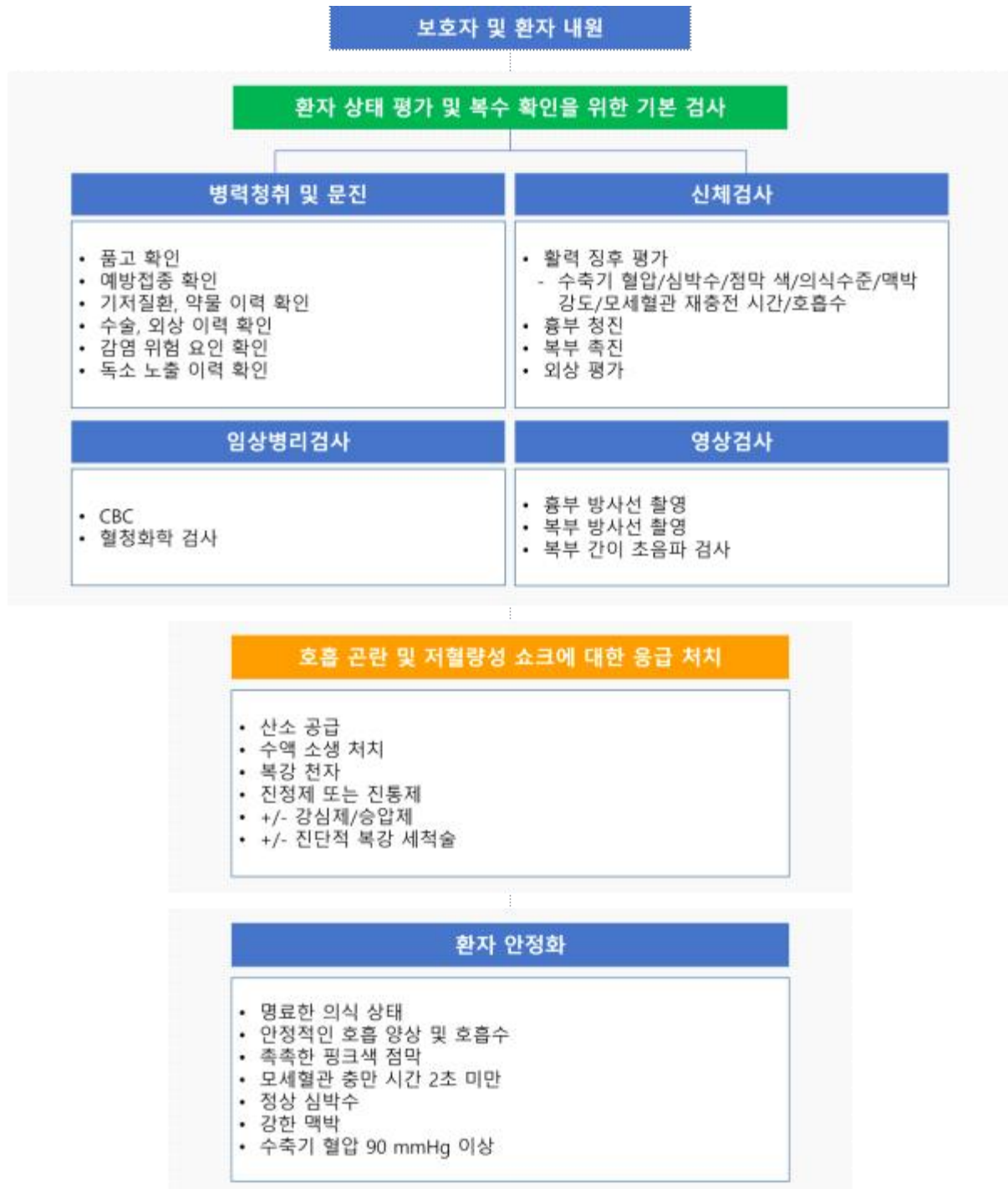

복수 분석 및 분류

누출액	변형 누출액
- 무색의 투명한 성상 - 총단백 농도 < 2.5 g/dL - 총 유핵세포수 < 1,000 cells/μL	- 노란색의 약간 혼탁한 성상 - 총단백 농도 $\geq$ 2.5 g/dL - 총 유핵세포수 : 1,000 - 5,000 cells/μL
삼출액	그 외
- 다양한 색의 혼탁한 성상 - 총단백 농도 $\geq$ 2.5 g/dL - 총 유핵세포수 > 5,000 cells/μL - 호중구, 대식구 내·외부 세균 확인	- 혈액 성상 - 적혈구 용적률 (복수 > 혈액) - 요 성상 - Creatinine (복수:혈액 > 2:1) - Potassium (복수:혈액 > 1.4:1) - 담즙 성상 - Bilirubin (복수:혈액 > 2:1) - 우유 성상 - 중성지방 (복수 > 혈청)

복수 발생 원인을 진단하기 위한 선택 검사

임상병리검사	영상검사	상위검사
- CBC - 혈청화학 검사 - 응고계 검사 - 동맥혈 가스 분석 - 제한 시 정맥혈 가스 분석 - 요 검사 - 감염성 질환 검사 - 혈중 심장 바이오마커 - 혈액 배양	- 복부 초음파 검사 - 심장 초음파 검사 - 조영 방사선 촬영 - CT 촬영 - MRI 촬영 - 림프관 조영술	- 호기성, 혐기성 배양 - 항생제 감수성 검사 - 리발타, PCR 검사

복수의 원인이 되는 기저 질환 치료

- 기저 질환에 따른 약물적/수술적 치료

10. 흉수



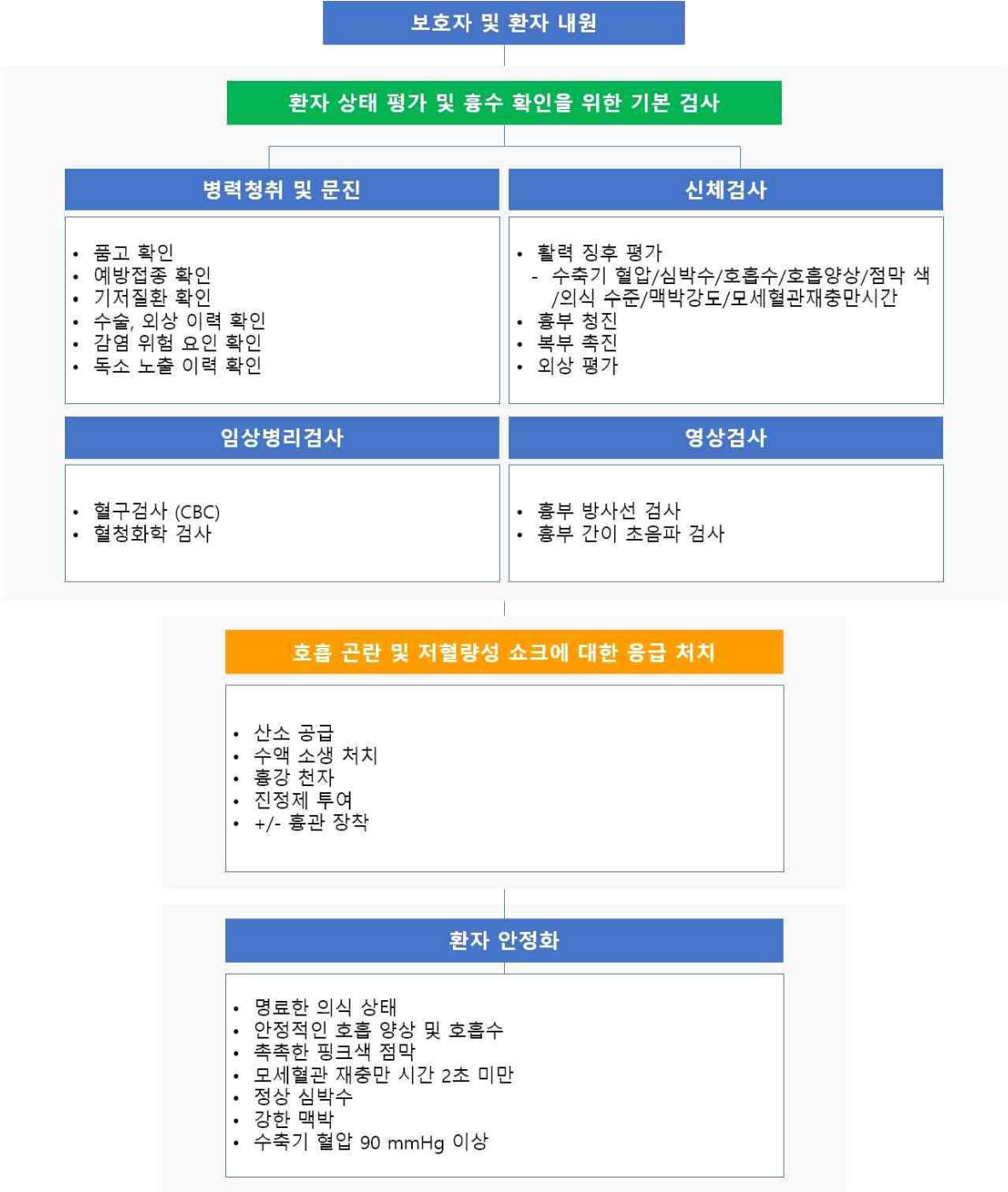

흉수 분석 및 분류

누출액	변형 누출액
• 무색의 투명한 성상 • 총단백 농도 < 2.5 g/dL • 총 유핵세포수 < 1,000 cells/μL	• 노란색의 약간 혼탁한 성상 • 총단백 농도 $\geq$ 2.5 g/dL • 총 유핵세포수: 1,000 - 5,000 cells/μL
삼출액	그 외
• 다양한 색의 혼탁한 성상 • 총단백 농도 $\geq$ 2.5 g/dL • 총 유핵세포수 > 5,000 cells/μL • 호중구, 대식구 내·외부 세균 확인	• 혈액 성상 - 적혈구 용적률 > 10 % - 총단백 농도 $\geq$ 3 g/dL - 총 유핵세포수 $\geq$ 1,000 cells/μL • 우유 성상 • 중성 지방 $\geq$ 100 mg/dL

흉수 발생 원인을 진단하기 위한 선택 검사

임상병리검사	영상검사	상위 검사
• 혈청화학 검사 • 응고계 검사 • 동맥혈 가스 분석 - 제한 시 정맥혈 가스 분석 • 요 검사 • 감염성 질환 검사 • 혈중 심장 바이오마커	• 복부 방사선 검사 • 심장, 복부 초음파 검사 • CT 검사 • 림프관 조영술	• 호기성, 혐기성 배양 • 항생제 감수성 검사 • 리발타 검사, PCR 검사

흉수의 원인이 되는 기저 질환 치료

- 기저 질환에 따른 약물적/수술적 치료

11. 혈소판 감소증



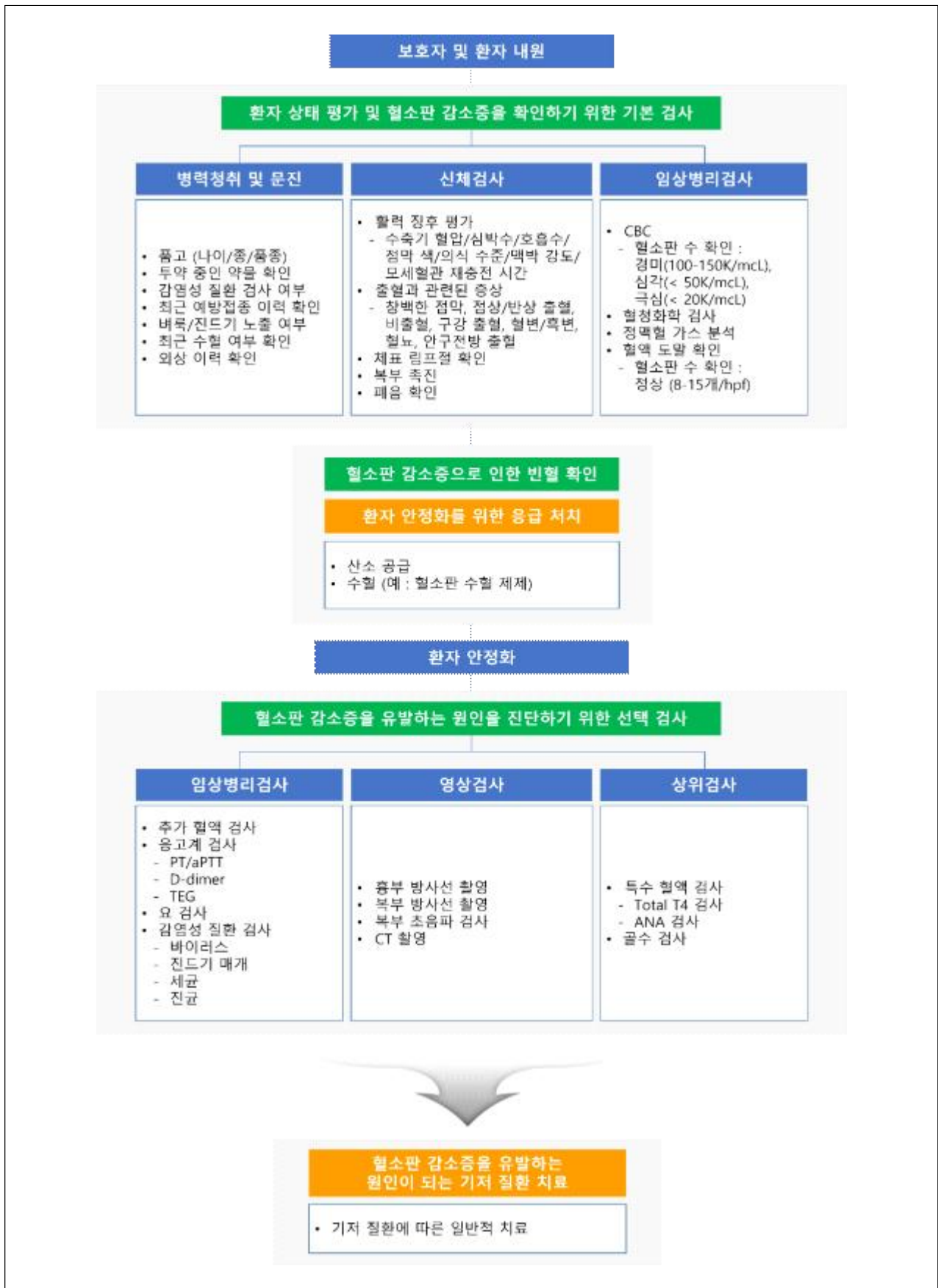

12. 중독



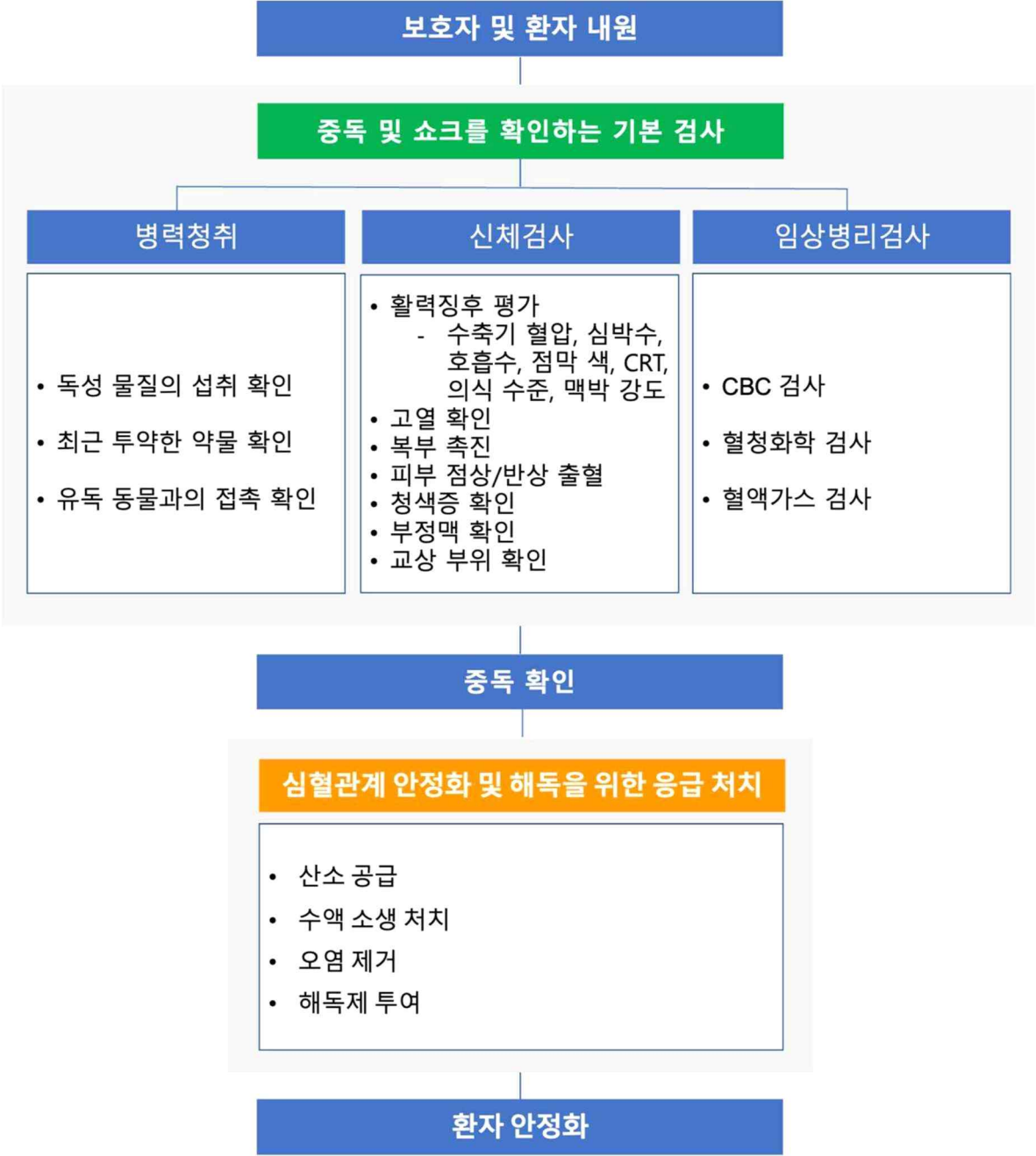

중독의 확진 및 전신 상태 평가를 위한 선택 검사

임상병리검사

- CBC 검사
- 재생성 확인
- 혈액 도말
- 응고계 검사
- 메트헤모글로빈 검사
- 혈청화학 검사
- 동맥혈 가스 분석
- 요 검사
- 혈액 배양

영상검사

- 흉부 방사선
- 복부 방사선
- 복부 초음파

특수검사

- 독성 물질 농도 검사
- MDR1 (ABCB1) 유전자 검사
- 에틸렌 글리콜/옥살산염 키트 검사
- 응고저지인자(PIVKA) 측정

상위검사

- 내시경
- 탐색적 개복술

중독의 일반적 치료

- 증상에 따른 대증 치료
- 기계적 환기
- 체외 치료
- 내시경/수술적 제거

13. 저혈당





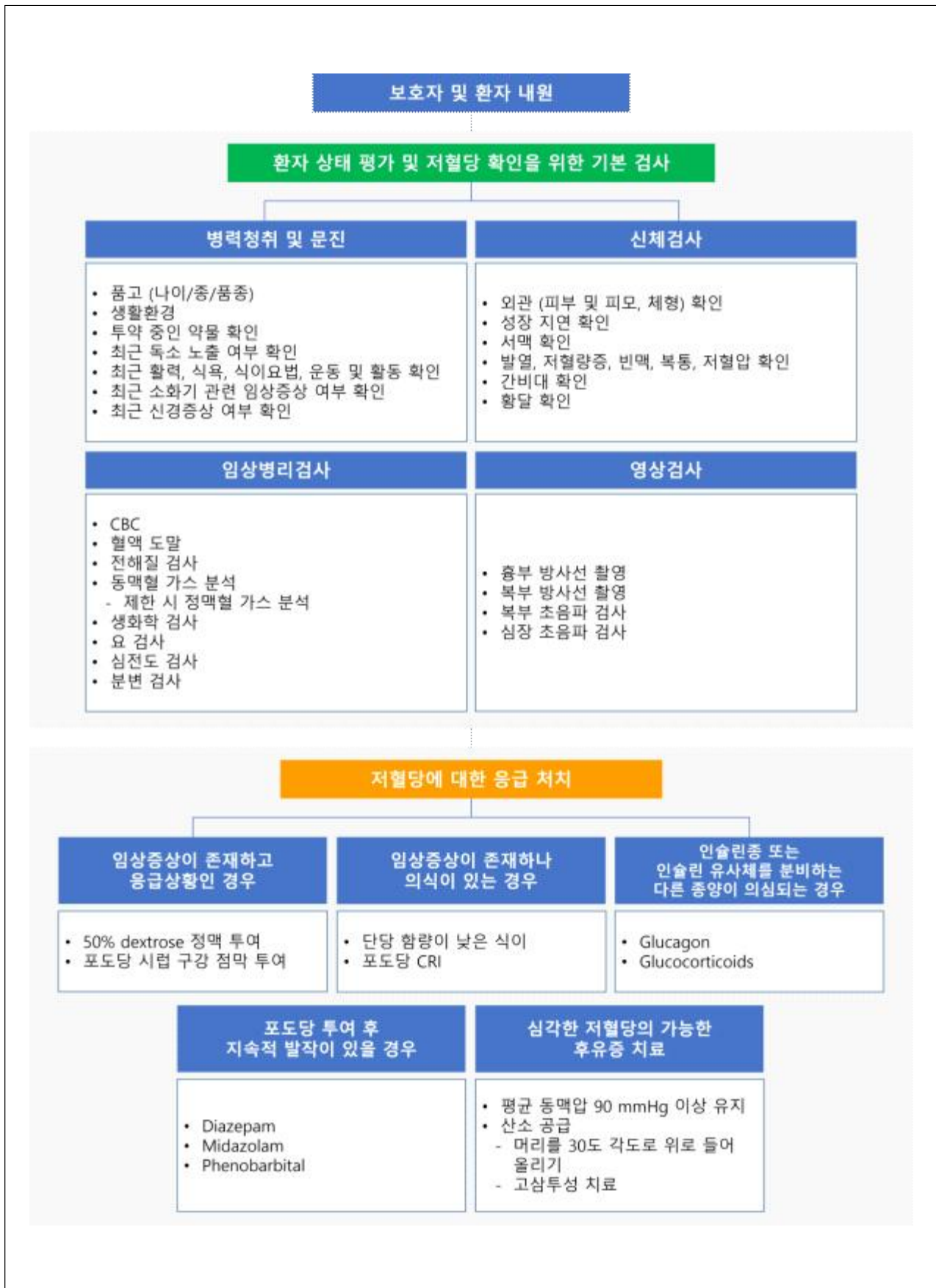

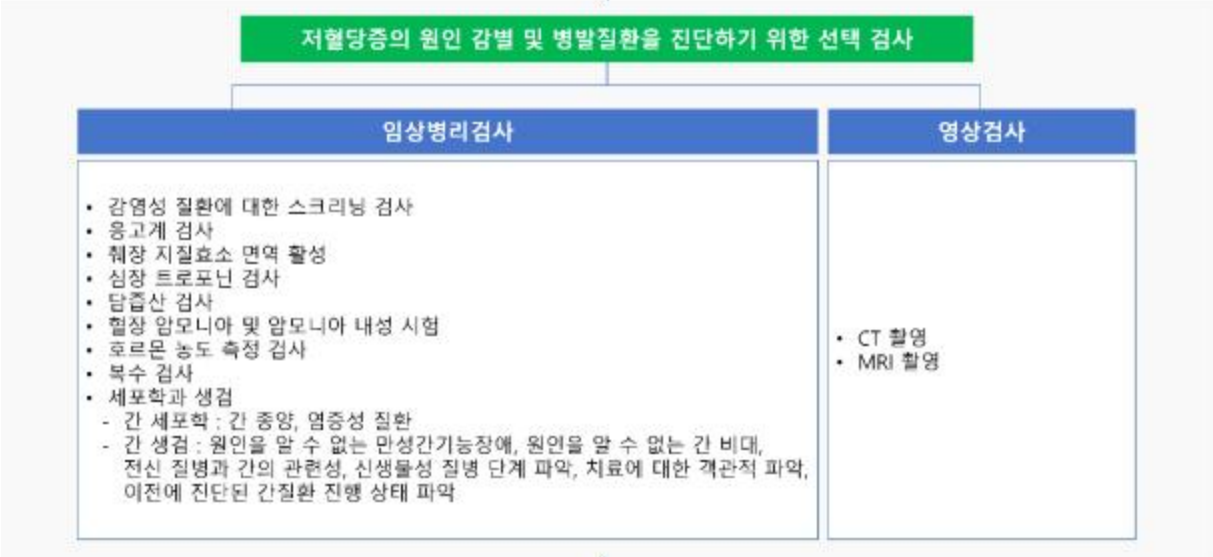

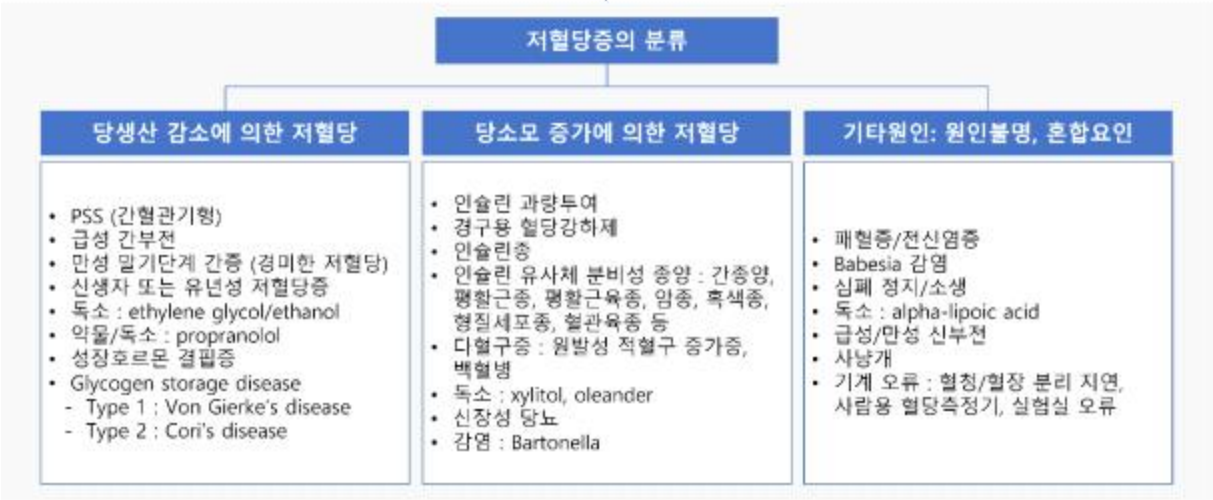

14. 위장관 폐색



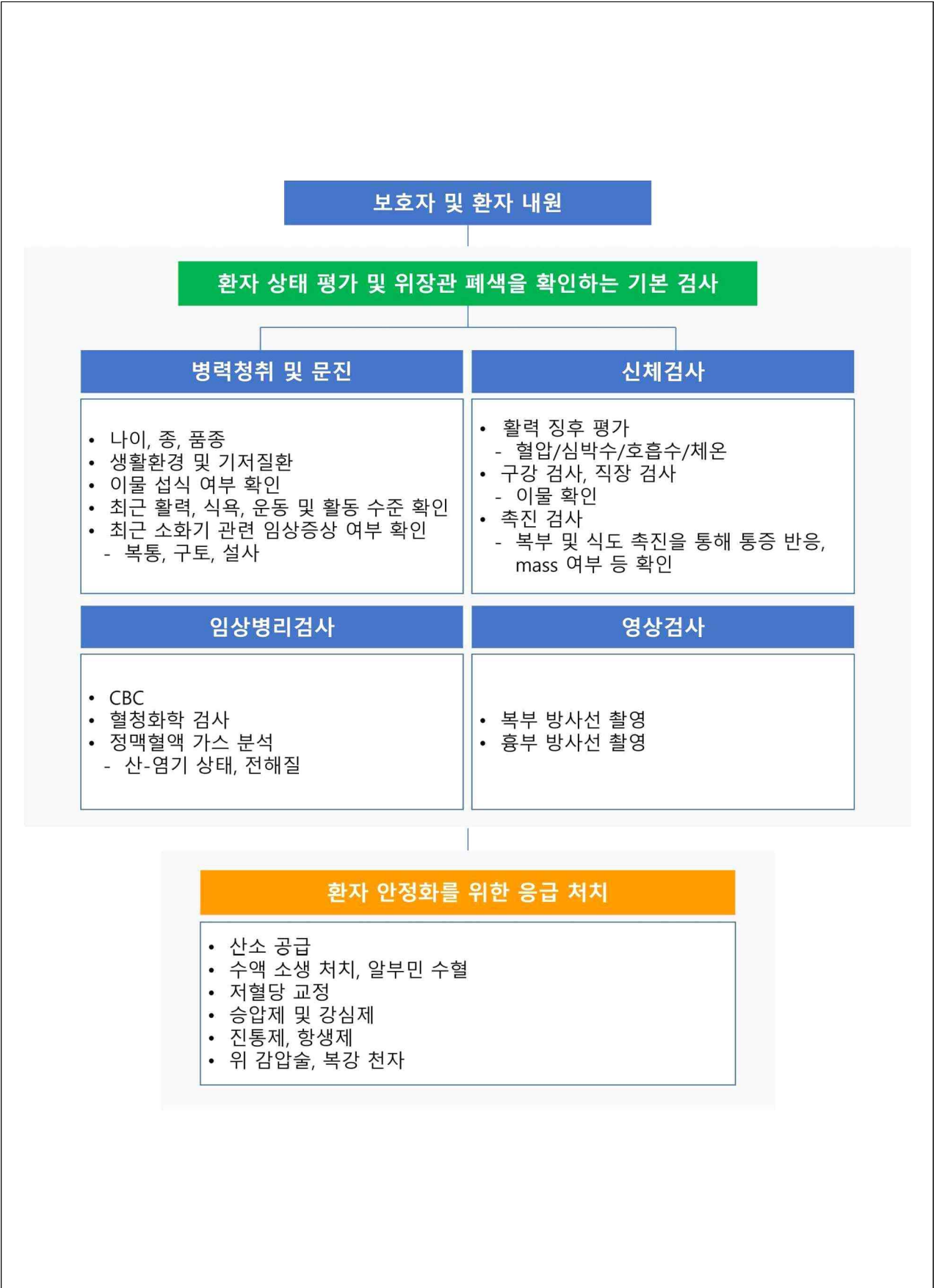

환자 안정화

위장관 폐색을 진단하기 위한 선택 검사

임상병리검사

- 혈청 검사
 - 급성기 단백질
 - 췌장 특이 리파아제
- 체액 검사
 - 흉수 및 복수 확인 시
- 응고계 검사
 - PT, aPTT, D-dimer

영상검사

- 방사선 조영 촬영
- 외상 초음파 (FAST)
- 복부 초음파 검사
- CT 촬영
- 내시경

상위검사

- 요 검사
- 심전도 검사

위장관 폐색 확인

환자 상태에 따른 약물적 및 수술적 처치

수술적 개입이 필요한 경우

- 임상증상이 개선이 없을 경우
- 이물질이 위장관내에서 8시간 이내 움직이지 않거나 36시간 이내 통과하지 못할 경우
- 장 천공, 패혈성/답즙성 복막염이 동반될 경우
- 종괴 병변으로 인한 장중첩 및 폐쇄가 의심되는 경우
- 선형 이물 확인될 경우
- 내시경을 이용하여 장내 이물 제거가 불가능한 경우
- GDV에 대한 감압 처치를 진행했음에도 불구하고 재발 될 경우
- 위장관 종양이 확인될 경우

15. 핍뇨



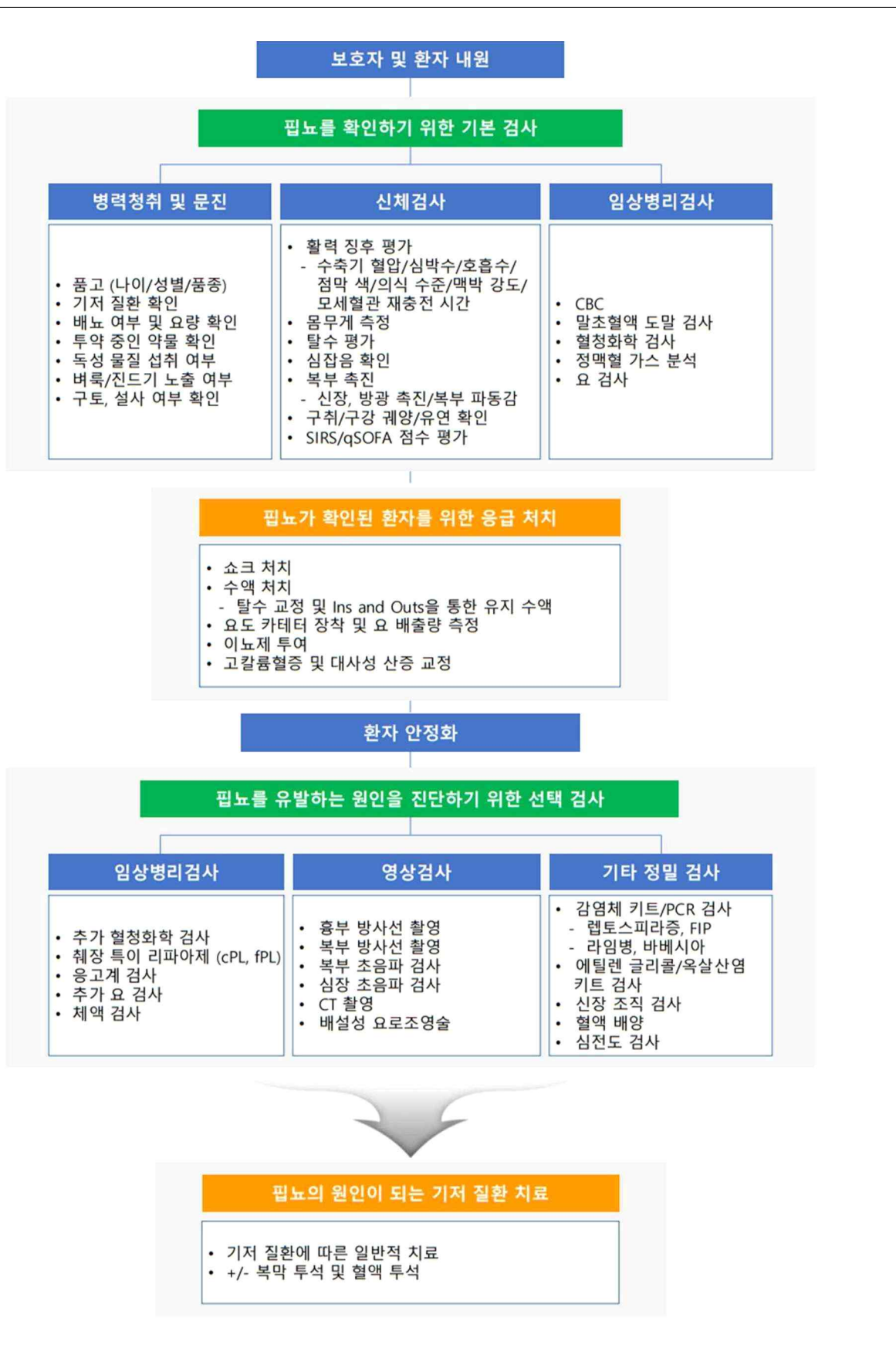

16. 부정맥



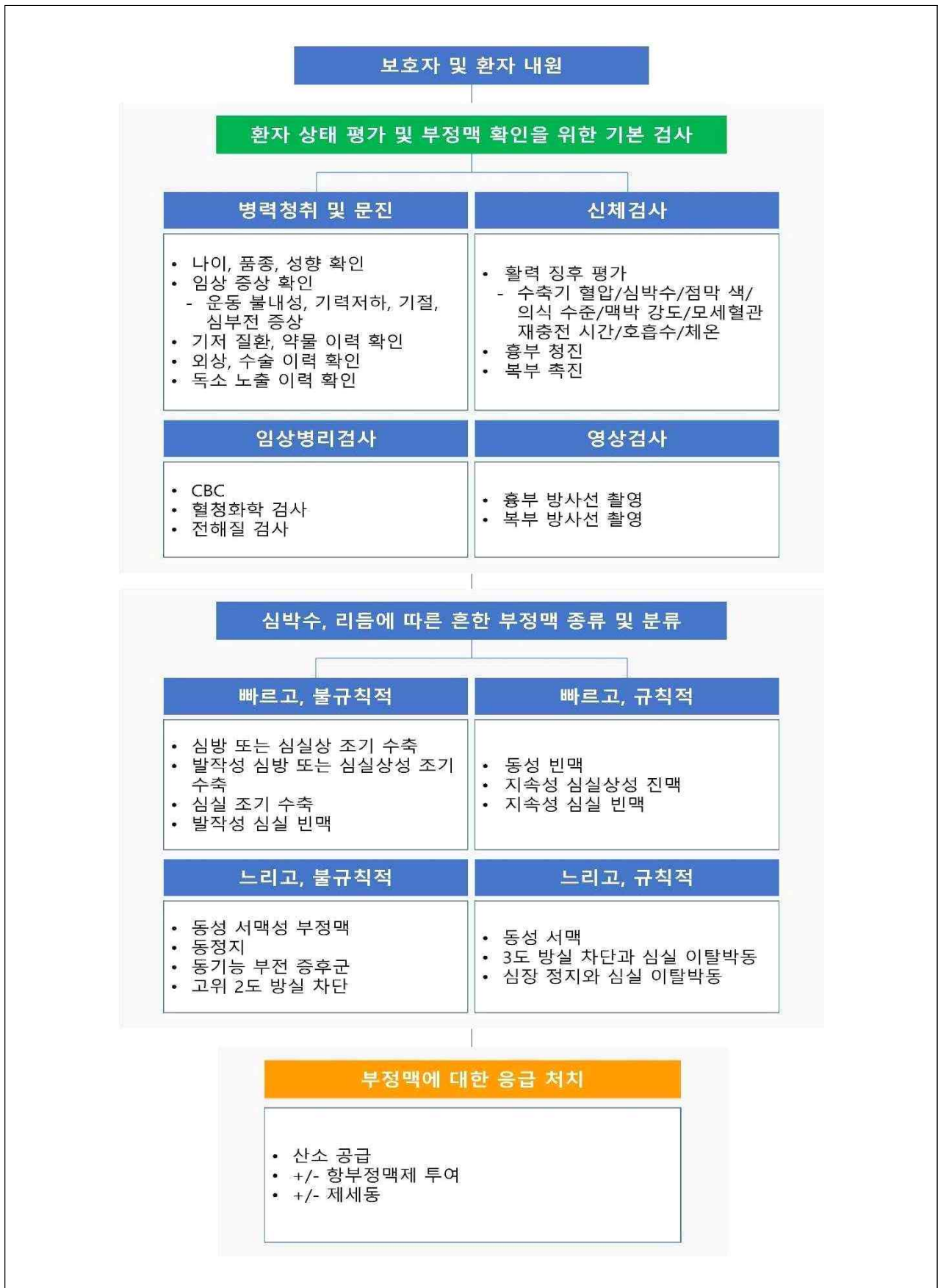

환자 안정화

- 명료한 의식 상태
- 안정적인 호흡 양상 및 호흡수
- 촉촉한 핑크색 점막
- 모세혈관 충만 시간 2초 미만
- 정상 심박수, 정상 심장 파형, 강한 맥박
- 수축기 혈압 90 mmHg 이상

부정맥 확인을 위한 선택 검사

임상병리검사

- 혈청화학 검사
- 응고계 검사
- 동맥혈 가스 분석
 - 제한시 정맥혈 가스 분석
- 혈중 심장 바이오마커
- 호르몬 검사
- 감염성 질환 스크리닝 검사

영상검사

- 심장 초음파 검사
- 복부 초음파 검사

상위 검사

- 심전도 검사
- 미주신경 자극법
- 아트로핀 반응 검사
- Holter 모니터링 검사

부정맥 발생 원인에 따른 치료

- 부정맥 발생 원인에 따른 약물적/수술적 치료

17. 급성 호흡곤란 증후군



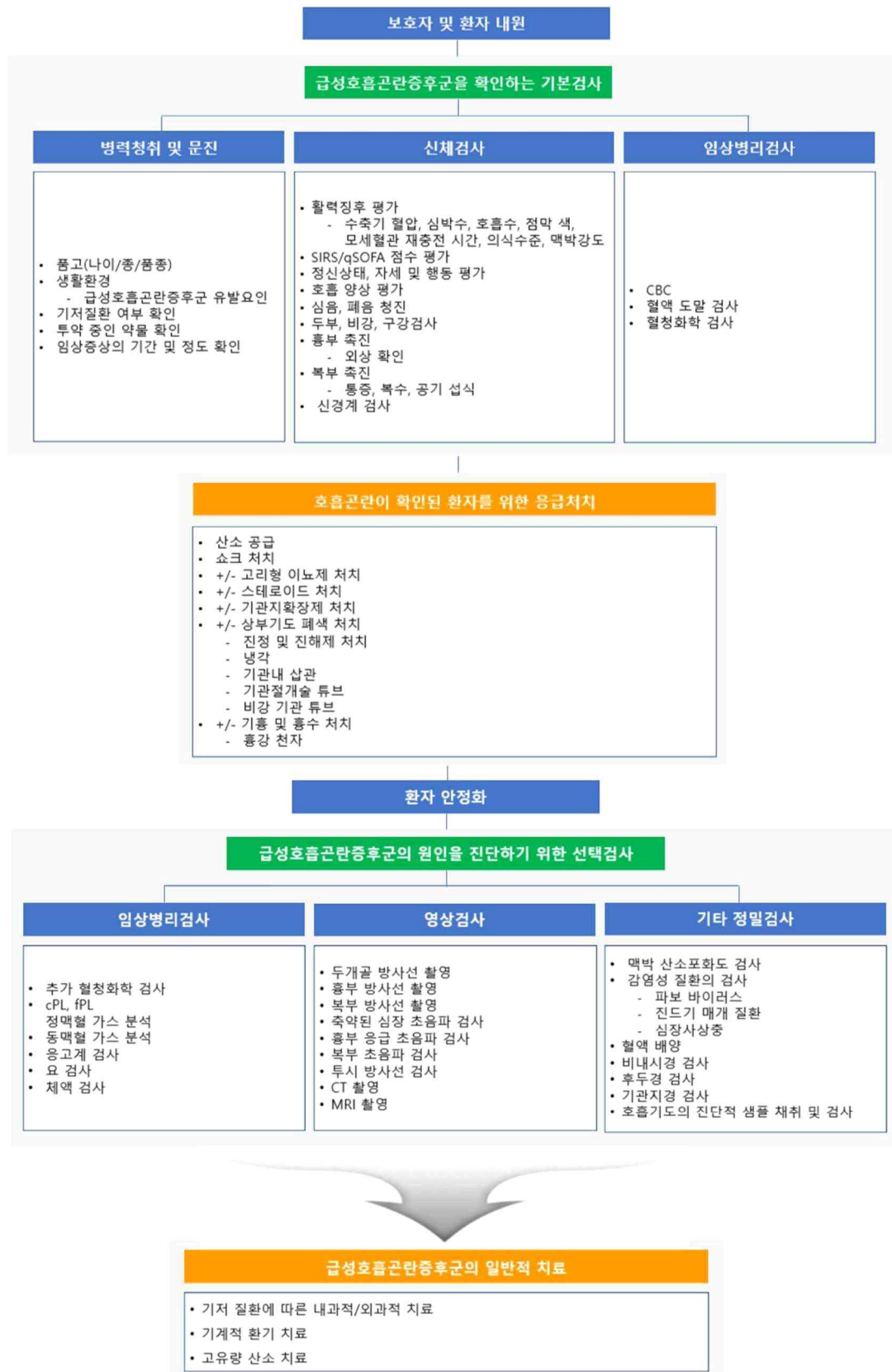

18. 심장사상충증

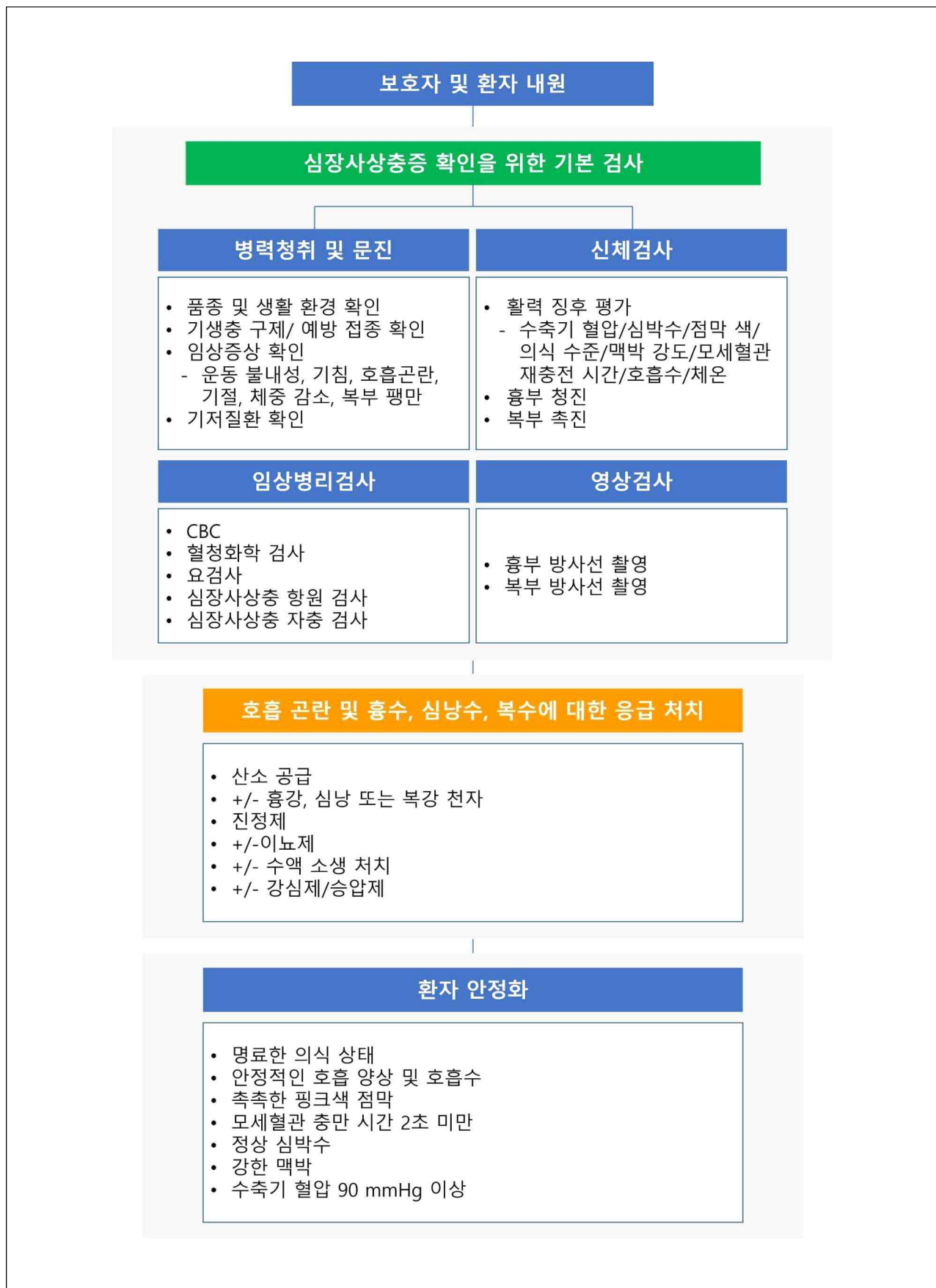

심장사상충 감염 심각도 분류			
경도 (1단계)	중등도 (2단계)	심각 (3단계)	대정맥 (Caval) 증후군 (4단계)
- 임상 증상 - 없음 또는 간헐적 기침 - 운동 후 미약한 기력 감소	- 임상 증상 - 없음 또는 간헐적 기침 - 운동 후 미약~중등도의 기력 감소	- 임상 증상 - 기력 저하, 악액질 - 경도의 운동에 기력 감소 - 지속적인 기침, 호흡곤란, 우심부전	- 임상 증상 - 기력 저하, 악액질 - 급성 기력 저하 - 지속적인 기침, 호흡곤란, 우심부전, 혈뇨
- 방사선 특징 - 없음	- 방사선 특징 - 우심실 확장 +/- 폐동맥 확장 +/- 혈관 주위 폐포, 간질 패턴	- 방사선 특징 - 우심실 +/- 우심방 확장 - 중등도~심각한 폐동맥 확장 - 혈관 주위 폐포, 간질 패턴 - 혈전색전증의 증거	- 방사선 특징 - 우심실 +/- 우심방 확장 - 중등도~심각한 폐동맥 확장 - 혈관 주위 폐포, 간질 패턴 - 혈전색전증의 증거
- 임상병리 검사상 이상 - 없음	- 임상병리 검사상 이상 - 경도의 빈혈 (PCV ~30%) +/- 단백뇨 (요스틱 상 +2)	- 임상병리 검사상 이상 - 경도의 빈혈 (PCV < 30%) +/- 단백뇨 (요스틱 상 ≥+2)	- 임상병리 검사상 이상 - 빈혈, 파중성 혈관 내 응고 - 대사성 산증, 단백뇨, 혈뇨

심장사상충증 확인을 위한 선택 검사		
임상병리검사	영상검사	기타 검사
- 혈청화학 검사 - 응고계 검사 - 동맥혈 가스 분석 - 제한시 정맥혈 가스 분석 - 단백뇨 (UPC) 검사	- 흉부 초음파 검사 - 심장 초음파 검사 - 복부 초음파 검사	- 흉수/심낭수/복수 성장 확인 - 심전도 검사 - 기관-기관지 세포 검사

심장사상충 감염 단계에 따른 치료
심장사상충 감염 단계에 따른 약물적/수술적 치료

19. 구토



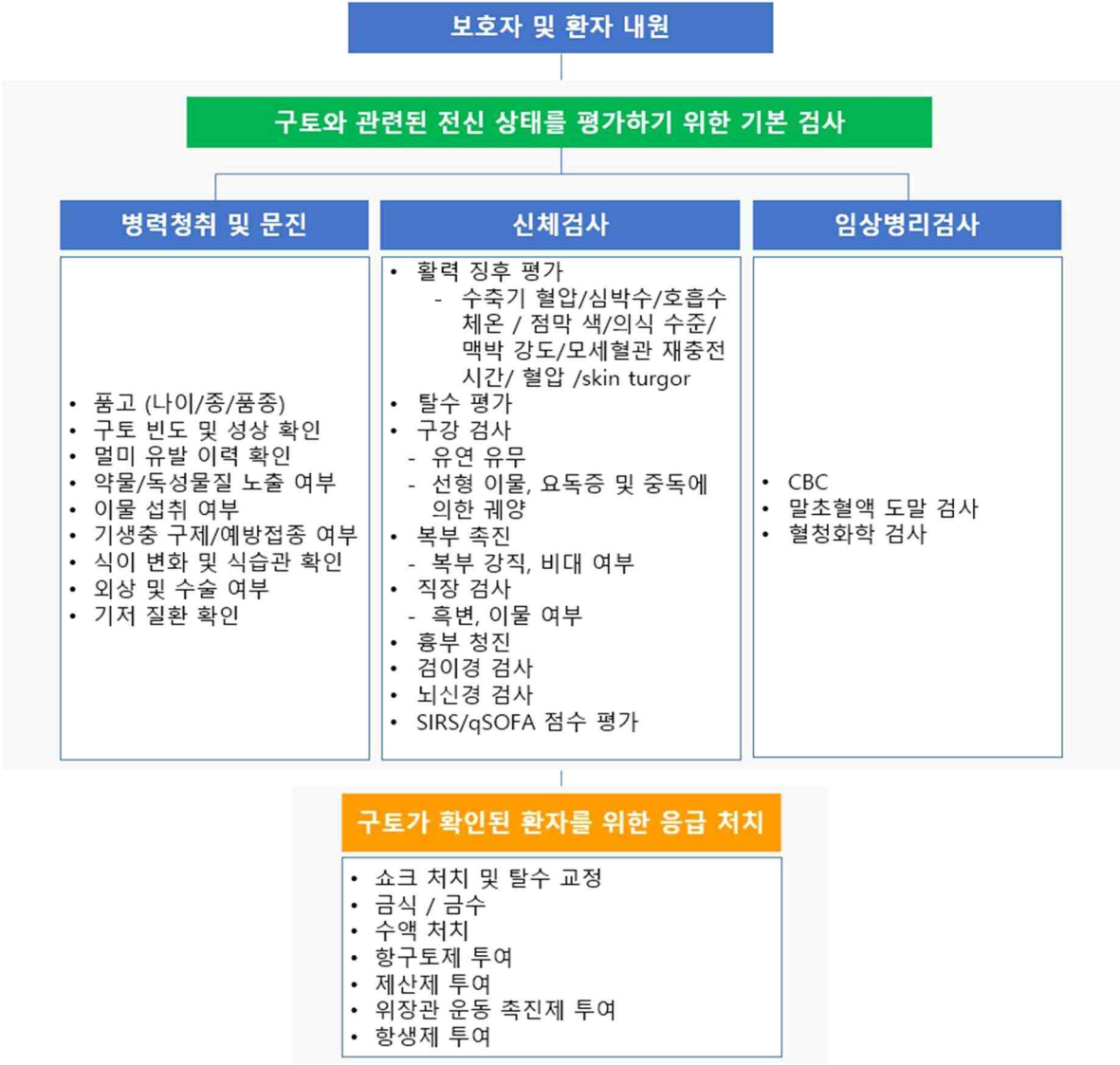

환자 안정화

구토를 유발하는 원인을 진단하기 위한 선택 검사

임상병리검사

- 추가 혈청화학 검사
- 정맥혈 가스 분석
- cPL/fPL 검사
- 호르몬 검사
- 응고계 검사
- 요 검사
- 분변 검사
- 체액 검사
- 감염성 질환 스크리닝 검사

영상검사

- 흉부 방사선 촬영
- 복부 방사선 촬영
- 소화관 조영 촬영
- 복부 초음파 검사
- CT 촬영
- MRI 촬영

기타 정밀검사

- 뇌척수액 검사
- 혈청 Folate 및 cobalamin 농도검사
- 단백질에 대한 자가항체
- 혈액 배양
- 심전도 모니터링
- 내시경 검사
- 탐색적 개복술
- 조직 검사

구토의 일반적 치료

- 기저 질환에 따른 식이/약물적/수술적 치료
- +/- 비경구 영양공급

20. 마비



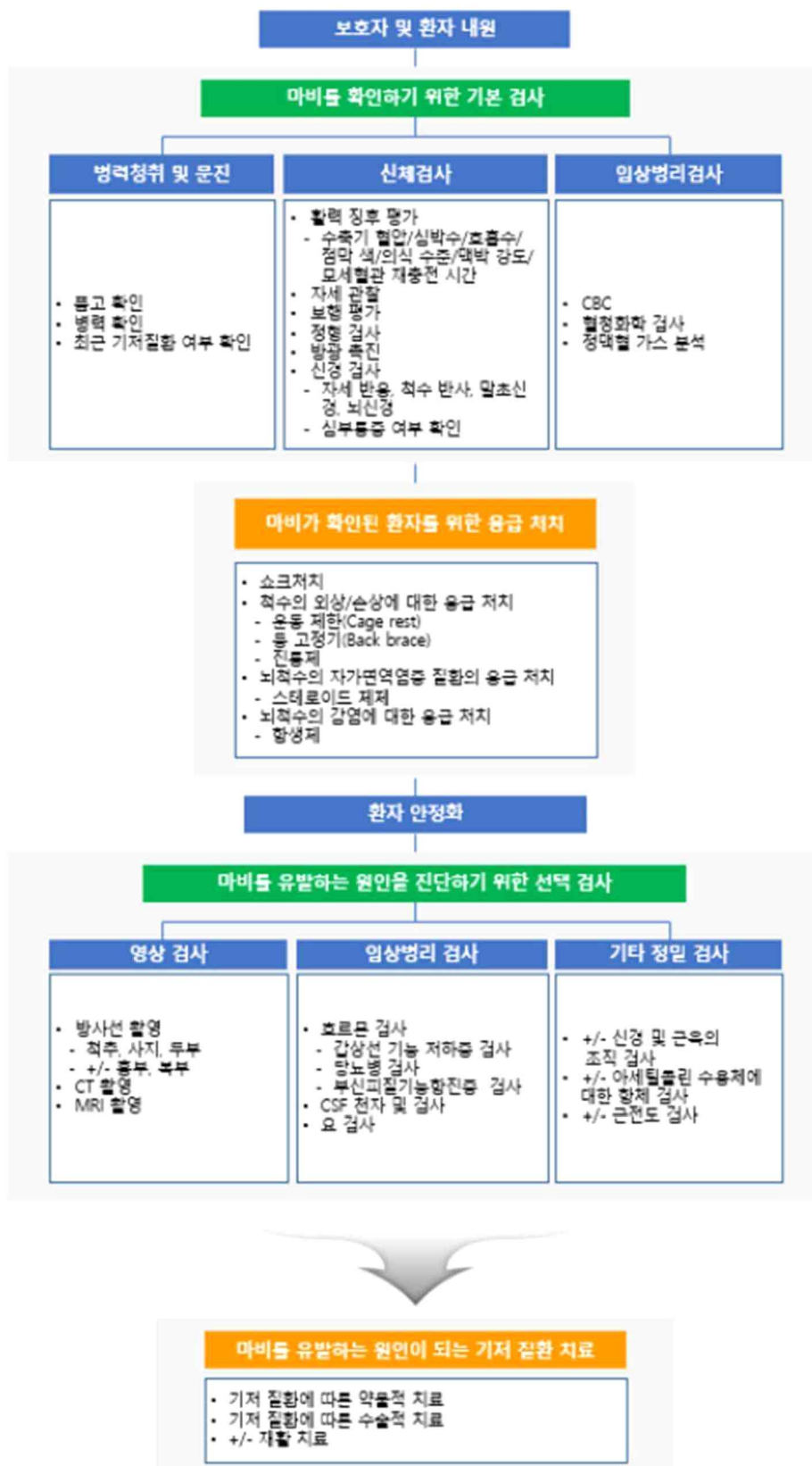

21. 설사



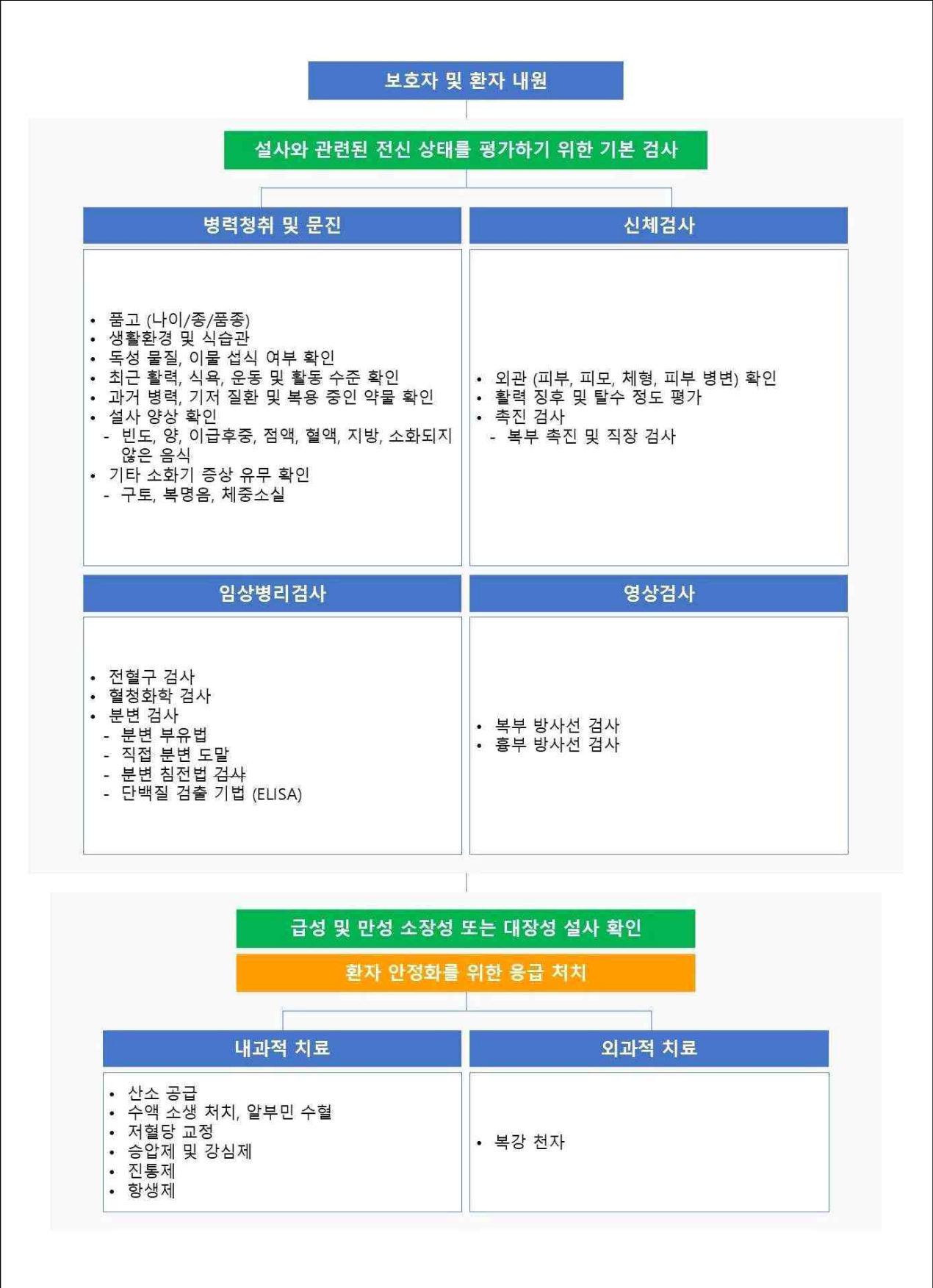

환자 안정화

기본 진단 검사 결과에 따른 필요한 선택 검사 진행

임상병리검사

- 혈청 검사
 - 급성기 단백질
 - 췌장 특이 리파아제
- 응고계 검사
- 정맥혈액 가스 검사
- 체액 검사, 요검사
- 특수 검사
 - 분변 세균 배양, IFA, TLI, α 1-Pi
 - 혈청 코발라민, 엽산 농도 측정
 - 호르몬 검사

영상검사

- 방사선 조영 촬영
- 외상 초음파
- 복부 초음파
- 내시경

상위검사

- 조직 생검
 - 세침 흡인 생검, 내시경 생검

설사의 원인이 되는 기저 질환 치료

- 기저 질환에 따른 약물적/수술적 치료

예방의학과

1. 예방접종

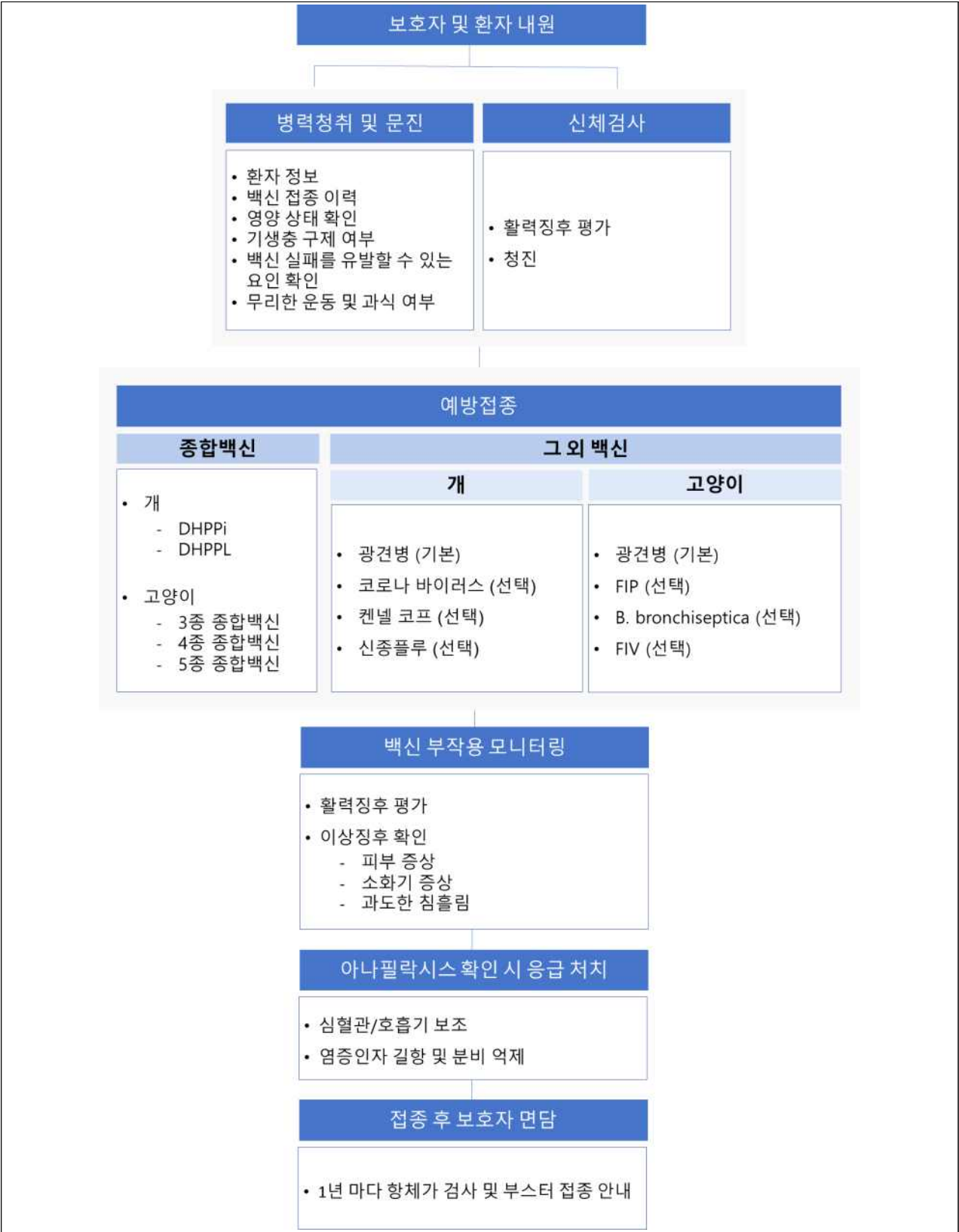

영상의학과

1. 복부 방사선



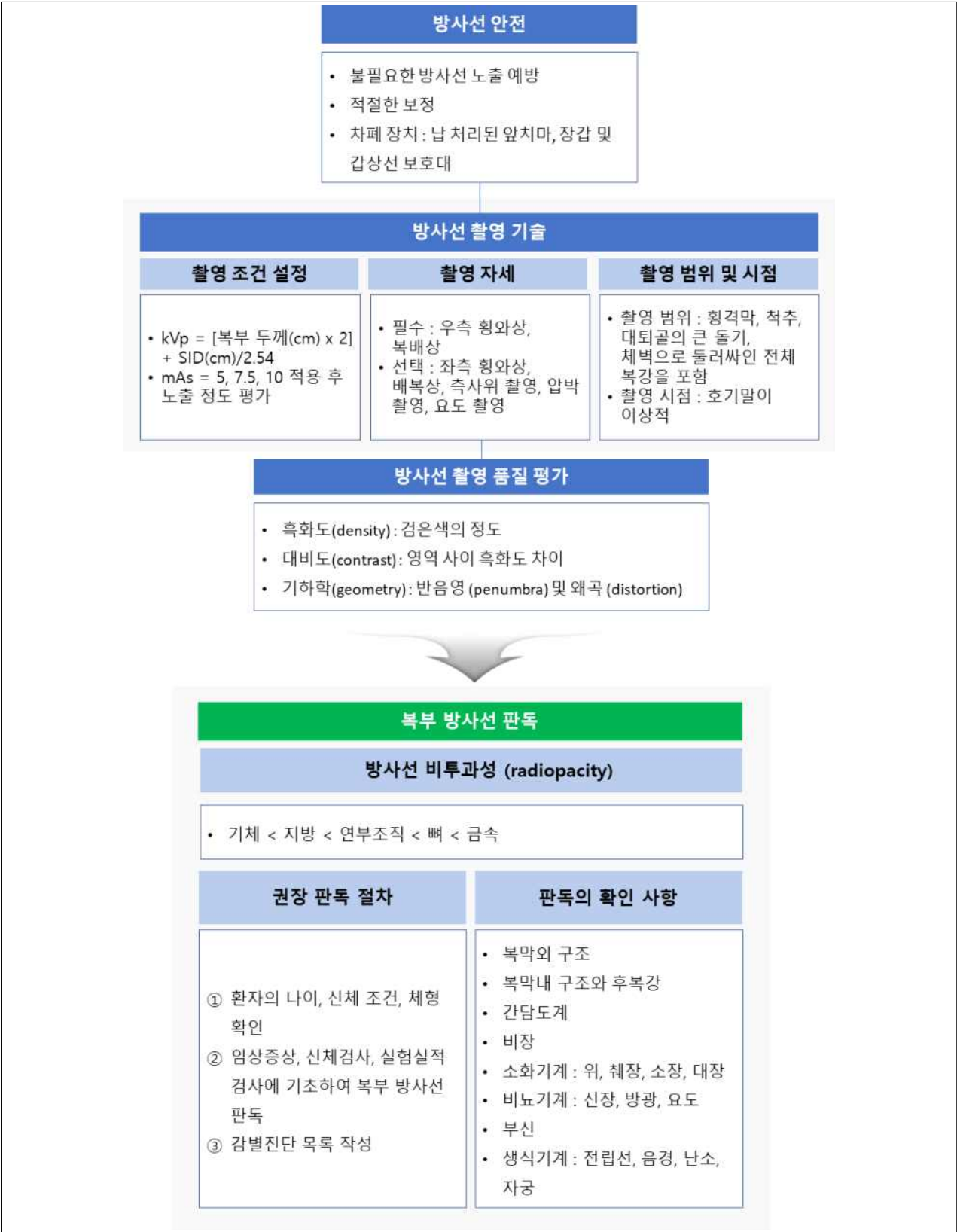

2. 복부 초음파



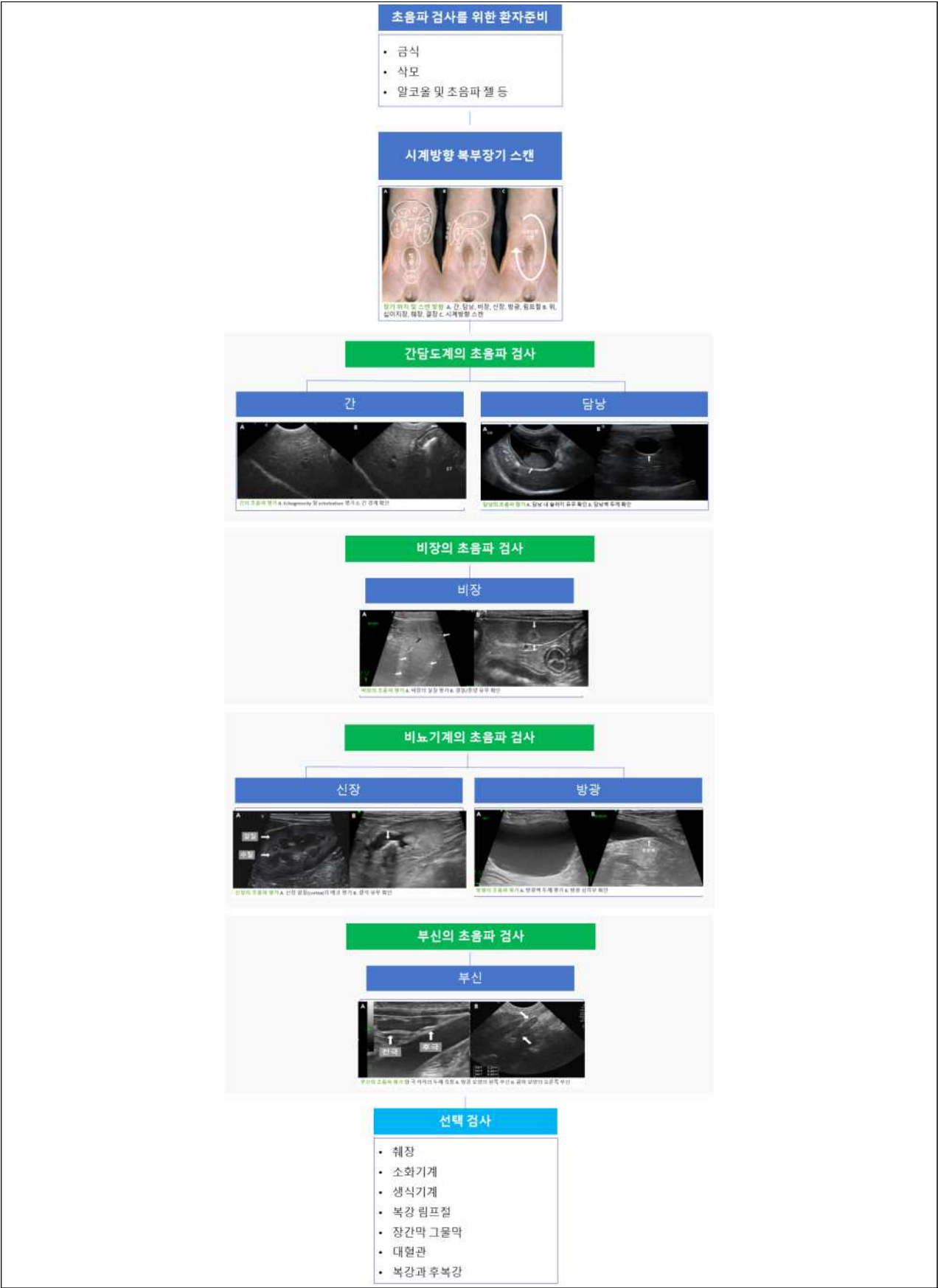

초음파 검사를 위한 환자준비

- 금식
- 삭모
- 알코올 및 초음파 젤 등

시계방향 복부장기 스캔

- 시계방향으로 목표하는 장기의 적절한 스틸 이미지와 비디오 클립을 저장
- 간, 담낭, 비장, 신장, 방광, 림프절, 위, 췌장, 결장

간담도계의 초음파 검사

간

- **실질 평가**: 균질하고 거친 질감으로 비장보다 더둑고 신장의 결질(cortex)과 비슷하거나 밝은 에코
- **크기 평가**: 간 비대가 있는 경우 간의 경계가 둥글고 위를 넘음

담낭

- **담낭벽 두께 평가**: 얇은 고에코의 선으로 보이며 일반적으로 1-2mm 두께
- **담낭 내 돌리지 확인**: 내강은 무에코로 보이는 것이 정상이며, 상승된 에코의 내용물 유무 확인

비장의 초음파 검사

비장

- **실질 평가**: 균질하고 부드러운 질감으로 간보다 약간 높은 에코
- **결질/종양 유무 확인**: 둘러싸고 있는 다른 실질과의 질감, 균일성, 아질성 등 평가

비뇨기계의 초음파 검사

신장

- **신장 결질(cortex)의 에코 평가**: 정상 간과 비슷하거나 약간 낮은 에코, 비장보다는 상당히 낮은 에코
- **결석 확인**: 음향음영(acoustic shadowing) 확인

방광

- **방광벽 두께 평가**: 일반적으로 방광벽의 두께는 1.4 - 2.3mm이며 방광내 소변량에 따라 다양
- **방광 삼각부 확인**

부신의 초음파 검사

부신

- **모양 평가**: 일반적으로 왼쪽 부신은 땅콩 모양이고 오른쪽 부신은 쿼터 모양으로 관찰
- **크기 평가**: 시상면에서 양 극 각각에 대해 최대 두께 측정

선택 검사

- 췌장
- 소화기계
- 생식기계
- 복강 림프절
- 장간막 그물막
- 대혈관
- 복강과 후복강

3. 골격방사선

골격 방사선 촬영	
촬영 자세	촬영 기술
• 기존 촬영 자세 : 내외측성, 앞뒤방향촬영상 (경사 첩자에 따라 추가 촬영 진행) • 정직한 촬영을 위해 진정이나 마취가 필요할 수 있음 • 목표 촬영 지점에 조정을 맞춰 촬영범위를 조절	• 낮은 kVp-높은 mAs : 뼈 구조 평가에 효과적 • 높은 kVp-낮은 mAs : 연부조직 평가에 효과적

골격기계 방사선 판독

권장 판독 절차

- 환자 나이, 품종 및 체형 확인
- 임상증상, 신체검사, 실험실 검사에 기초하여 판독
- 감별진단 목록 작성

판독 확인 사항

뼈	관절	연부조직
• 뼈 방사선 비투과성 변화 • 뼈의 모양, 길이 평가 • 뼈 병변 분포 평가	• 관절의 정렬 평가 • 관절강 너비 평가 • 관절 병변 분포 평가	• 근육, 근막, 피부 표면 확인 • 연부조직 방사선 비투과성 변화 확인
• 방사선 비투과성 증가: 뼈경화, 뼈막 반응 • 방사선 비투과성 감소: 골절, 뼈융해, 발육 이상	• 관절 정렬 이상: 탈구, 아탈구 • 넓어진 관절강: 관절내 종양, 연골 밀뼈 소실, 염증	• 비투과성 증가: 염좌, 좌상, 타박상, 염증

4. 몸통골격 방사선(두개강, 비강)



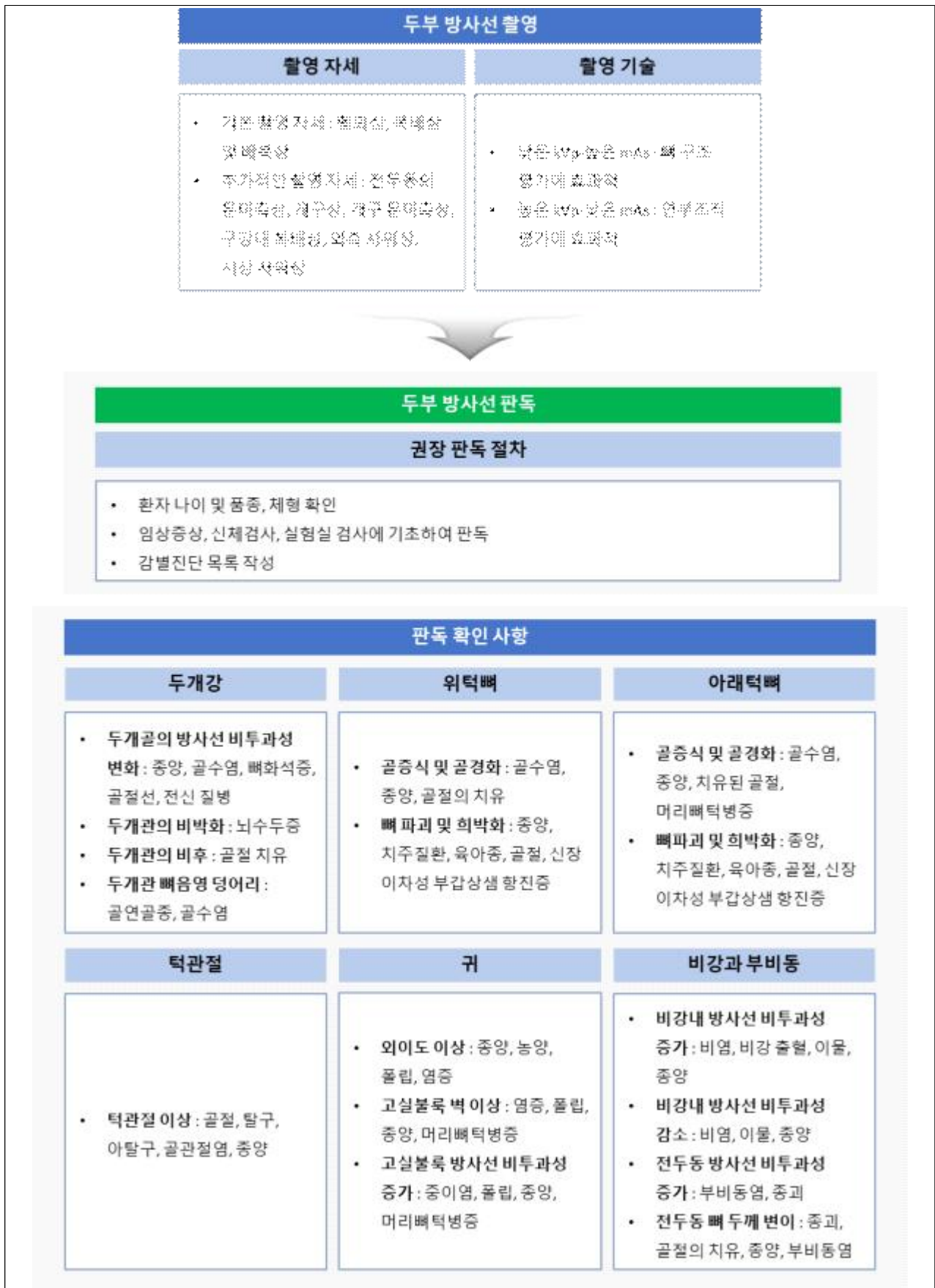

5. 몸통골격 방사선(척추, 갈비뼈)

척추 방사선 촬영	
촬영 자세	촬영 기술
가본 촬영 자세: 흉위상, 복위상 및 측면상	- 낮은 kVp-높은 mAs: 흉위상 평가에 효과적 - 높은 kVp-낮은 mAs: 연부조직 평가에 효과적



척추 및 갈비뼈 방사선 판독
권장 판독 절차
- 환자의 나이, 신체 조건, 체형 확인 - 임상증상, 신체검사, 실험실 검사에 기초하여 판독 - 감별진단 목록 작성

판독 확인 사항	
척추	갈비뼈
- 형태학적 이상: 융합척추증, 반척추증, 이행척추증, 이분척추증 - 국소적 방사선 비투과성 감소: 초기 추간판 척추염, 종양 - 국소적 방사선 비투과성 증가: 변형성 척추증, 특발성 골 형성 과다증, 추간판 척추염, 종양, 후기 추간판 척추염 - 전반적 방사선 비투과성 감소: 골다공증, 골감소증, 전이성 종양, 다발성 골수종 - 전반적 방사선 비투과성 증가: 뼈화석증 - 척추사이원반 공간 확장: 초기 추간판 척추염 - 척추사이원반 공간 협소화: 추간판 질환, 진행된 변형성 척추증, 편측추궁절제술 후, 후기 추간판 척추염 - 비정상적 굴곡: 측만증, 후만증, 전만증 - 비정상적 척추 연결성: 골절, 탈구, 환측주 불안정 및 아탈구	- 형태학적 이상: 저형성, 과형성, 무형성 - 비투과성 변화: 종양, 변성 및 석회화 - 정렬 변화: 골절, 탈구

6. 사지골격 방사선(후지)

후지 방사선촬영	
촬영 자세	촬영 기술
- 기본 촬영 자세 : 내외측상, 앞뒤방향촬영상, 뒤앞방향촬영상, 뒷발등발바닥영상 - 추가적인촬영 자세 : 개구리자세촬영상/굽힘, 내외측상, 사위상 등	- 낮은 kVp-높은 mAs :뼈 구조 평가에 효과적 - 높은 kVp-낮은 mAs :연부조직 평가에 효과적



후지 방사선판독
권장 판독 절차
- 환자 나이, 품종 및 체형 확인 - 기본 촬영 및 임상증상, 신체검사, 정형 검사를 토대로 추가 촬영 진행 후 감별진단목록 작성 - 시간에 따른 병변 변화와 치료 반응을 주기적으로 추적 검사 권장

판독 확인 사항		
뼈	후지 관절	연부조직
- 병변이 이환된 뼈의 종류와 개수 - 병변이 이환된 뼈의 위치	영덩관절: 탈구(부분 탈구, 완전 탈구), 골절의 유무, 뼈증식소견, 넓다리뼈머리/목의 재형성 유무, 염증 관련 소견 등	- 병변이 있는 부위와 병변이 없는 반대쪽 비교 - 병변 주변의 연부 조직 이상 평가
- 뼈결절과 뼈속질의 방사선 비투과성 비교 - 뼈결절의 통합성 평가	무릎관절: 뼈증식소견, 탈구, 연부조직부종의 유무, 힘줄 및 인대 영역 변화 등	
	뒷발목관절: 뼈결절기와 뼈증식체, 연부조직부종의 유무, 염증 관련 소견 등	
	발가락관절: 뼈증식소견, 연부조직부종의 유무, 염증 관련 소견 등	

7. 흉부 방사선(순환기계)

흉부 방사선 촬영	
촬영 자세	촬영 기술
기본 촬영 자세: 횡외상, 복배상 또는 배복상	낮은 kVp/높은 mAs: 순환기계 평가에 효과적



순환기계 방사선 판독
권장 판독 절차
- 환자 나이 및 품종, 체형 확인 - 임상증상, 신체검사, 실험실 검사에 기초하여 판독 - 감별진단 목록 작성

판독 확인 사항	
심음영 위치, 크기, 형태	인접 대혈관 및 말초 폐혈관 직경
- 심음영 위치 및 크기 변화 - 심방/심실과 관련된 심음영 형태 변화	- 인접 대혈관 직경 변화 - 말초 폐혈관 직경 변화
- 심음영 위치 변화: 우심증, 기흉, 종격 이동, 복장폐 기형, 흉강내 종괴 - 심음영 크기 변화: 작은 심장증, 구형 심장	- 대동맥 직경 증가 - 횡외상 앞등쪽 팽윤, 복배/배복상 11-12시 방향 팽윤 - PDA, AS - 주폐동맥 직경 증가 - 횡외상 앞등쪽 팽윤, 복배/배복상 1-2시 방향 팽윤 - 심장사상충증, PS - 뒤대정맥 직경 증가: 내림대동맥 직경의 1.5배 이상 - 말초 폐혈관 직경 증가 - 폐동맥, 폐정맥 직경 증가: 좌-우 단락, 체액량 과부하, 체액 정체 - 폐동맥 직경 증가: 원충성질환, 혈전색전증, 만성폐질환 - 폐정맥 직경 증가: 심원성(혈량 과부하, 일차성 심근질환), 비심원성(좌심방 폐쇄) - 말초 폐혈관 직경 감소: 저혈량증, 쇼크, 탈수, 우-좌 단락
- 좌심방 비대 - 횡외상 뒤등쪽 팽윤, 복배/배복상 2-3시 방향 팽윤 - MMVD, MVI, PDA, VSD - 좌심실 비대 - 횡외상 뒤쪽 팽윤, 복배/배복상 3-5시 방향 팽윤 - MMVD, MVI, PDA, VSD, (AS) - 우심방 비대 - 횡외상 앞등쪽 팽윤, 복배/배복상 9-11시 방향 팽윤 - TVI, ASD, 우심방 내 혈관육종 - 우심실 비대 - 횡외상 복장폐와 심음영 접촉 증가, 복배/배복상 6-9시 방향 팽윤 - 심장사상충증, PS, TVI	

8. 흉부 방사선(호흡기계)

방사선 촬영

촬영 자세

- 기본 촬영 자세 : 횡와상, 복배상 또는 배복상

촬영 기술

- 낮은 kVp-높은 mAs : 인후두 평가에 효과적
- 높은 kVp-낮은 mAs : 기관 및 폐 평가에 효과적

호흡기계 방사선 판독

권장 판독 절차

- 환자 나이 및 품종, 체형 확인
- 임상증상, 신체검사, 실험실 검사에 기초하여 판독
- 감별진단 목록 작성

판독 확인 사항

상부 호흡기계

- 인후두 크기, 모양, 비투과성 변화
- 기관 주행, 직경 변화, 변위, 비투과성 변화
- **인후두 공기 음영 변화** : 인두 허탈, 연구개 비후
- **인후두 방사선 비투과성 증가** : 인두/인두뒤 종괴, 이물, 석회화
- **기관 방사선 비투과성 변화** : 기관 연골 석회화, 기관-식도 선음영, 기종격
- **기관 직경 감소** : 기관 저형성, 기관 허탈, 식도 또는 근육과 중복 음영
- **기관 직경 증가** : 허탈된 기관의 축 회전

하부 호흡기계

- 주기관지 직경 및 벽 비투과성 변화
- 폐 패턴 및 실질 비투과성 변화
- **폐포 패턴** : 기관지 공기조영상, 폐엽 모양 음영, 비교적 강한 비투과성 영역, 무기폐
- **기관지 패턴** : 도넛 모양 음영, 기차길선 음영, 기관지 확장증
- **구조적 간질 패턴** : 폐결절, 폐종괴
- **비구조적 간질 패턴**
- **혈관 패턴**
- **혼합 패턴**

9. 조영 방사선(소화기계)

조영 방사선 촬영 준비		
촬영 자세	환자 준비	조영제 준비
기본 촬영 자세 : 횡와상, 복배상 또는 배복상	- 금식 또는 관장 - 진정 또는 마취	적절한 조영제 종류 및 용량
소화기계 조영 방사선 판독		
권장 판독 절차		
- 환자 나이 및 품종, 체형 확인 - 임상증상, 신체검사, 실험실 검사, 일반 방사선상에 기초하여 판독 - 감별진단 목록 작성		
판독 확인 사항		
식도 조영	상부 위장관 조영	조영 관장
- 식도 변위 - 경부 혹은 흉강내 종괴 - 식도 벽 내 종괴 - 구멍탈장(hiatal hernia) - 식도 확장 - 거대식도증 - 혈관고리기형 - 구멍탈장 - 식도 이물 - 중증근무력증 - 식도 내강 협소화 - 염증에 의한 식도 협착 - 종양 - 이물 - 위식도중첩 - 식도 내 충만결손 - 식도 종양 및 이물 - 조영제 누출 - 식도 천공	- 상부 위장관 내 충만결손 - 이물 - 종괴 - 혈전과 점액 - 장중첩 - 비정상 위 점막 패턴 - 위염 - 궤양 - 거대비후성위염 - 소장 벽 변화 - 만성 및 궤양성 장염 - 종양 - 소장 직경 변화 - 기계적/기능적 장 폐색 - 종양 - 이물 - 조영제 위장관 통과 시간 변화	- 대장 내 충만결손 - 용종 - 종양 - 이물 - 장중첩 - 불규칙한 대장 점막 경계 - 심한 결장염 - 궤양성 결장염 - 종양 - 대장 직경 변화 - 종괴 - 이물 - 협착 - 항문폐쇄증(atresia ani) - 기능적 폐색 - 장벽 팽출 - 결장 게실 - 회음 탈장

10. 조영 방사선(비뇨기계)

조영 방사선 촬영 준비		
촬영 자세	환자 준비	조영제 준비
기본 촬영 자세 : 횡와상, 복배상 또는 배복상	- 금식 또는 관장 - 진정 또는 마취	적절한 조영제 종류 및 용량



비뇨기계 조영 방사선 판독
권장 판독 절차
- 환자 나이, 품종 및 체형 확인 - 임상증상, 신체검사, 실험실 검사, 일반 방사선상에 기초하여 판독 - 감별진단 목록 작성

판독 확인 사항		
배설성 요조영술	방광조영술	상행성 요도조영술
- 신장조영상의 소실 - 조영제 양 부족 - 신장동맥의 폐색 또는 파열 - 신기능 감소 - 신장이 없는 경우 - 비정상적인 시간의 신장조영 - 신장조영 양상에 따른 감별 필요 - 불균질한 비투과성 음영의 신장조영상 - 신장 낭종, 육아종, 혈전 및 경색 - 수신증 - 급성신부전, 요증, 가성낭종 - 종양, 과오종, 혈관누출, 외상 - 신우의 확장 - 수신증, 만성 신우신염, 농신증 - 신우의 왜곡 - 종양, 낭종, 농양, 혈종, 육아종, 결석, 혈전, 만성 신우신염 - 다낭성 신장질환 - 신우 조영상 종만결손 - 신우신염, 종양, 혈전, 다낭성 신장 질환	- 조영제의 요관 역류 - 방광을 과도하게 팽창시키는 경우 - 이소성 요관 - 이전에 요관 이식 수술을 받은 경우 - 방광의 종만결손 - 방광 결석, 혈괴, 종양, 폴립 - 방광 내강의 모양 - 방광벽의 병변 - 계실 - 방광벽이 적절히 팽창되지 못한 경우 - 방광벽의 비후 - 만성방광염, 폴립, 종양, 섬유화, 외상, 근육층 비후 - 방광이 적절히 팽창되지 않은 경우 - 복강으로의 조영제 유출 - 외상 - 심한 방광염 또는 종양 - 방광천자 후 방광파열	- 요도의 종만결손 - 요도에 주입된 공기 - 요도 결석, 혈전, 종양 - 요도 협착 - 요도의 연동운동 - 요도 결석, 외상, 종양, 요도염 - 전립선 종양 - 요도 변위 - 요도 주변 종괴 - 탈장 - 비대칭적 전립선 질환 - 조영제 유출 - 전립선 세관을 통한 유출 - 털에 묻은 조영제 - 발정기에 자궁뿔로의 유출 - 전립선 질환 - 수술이력, 카테터 삽입 - 요도 셋길

11. 복부 초음파(간담도계)

초음파 검사	
환자 준비	스캔
- 금식 - 삭모 - 초음파 젤 준비	목표 장기 스틸 이미지와 비디오 클립 저장



간담도계 초음파 판독

권장 판독 절차

- 환자 나이, 품종, 체형 확인
- 임상증상, 신체검사, 실험실 검사, 방사선 소견에 기초하여 판독
- 감별진단 목록 작성

판독 확인 사항

간	담낭
- 병변 크기 평가 - 에코 평가	<u>담낭벽 두께</u> 평가 - 담낭 내 물질
<u>미만성 간 실질 변화</u> - 균질한 실질 에코 증가 - 균질한 실질 에코 감소 <u>불균질한 실질</u> <u>국소적 간 병변</u> <u>고에코/등에코성</u> 국소 병변 <u>저에코성</u> 국소 병변 <u>무에코성</u> 국소 병변 - 표적 형태 병변	<u>담낭벽 두께 증가</u> - 균일한 <u>담낭벽 두께</u> 증가 - 불규칙한 <u>담낭벽 두께</u> 증가
<u>간내 혈관 이상</u> <u>무맥저신단락</u> - 후대정맥 및 간정맥 확장	<u>담낭 내 에코성 물질</u> <u>담즙성</u> 슬러지 <u>담낭점액낭종 (mucocele)</u> - 담석

12. 복부 초음파(비장, 부신)

초음파 검사	
환자 준비	스캔
• 금식 • 삭모 • 초음파 젤 준비	• 목표 장기 스틸 이미지와 비디오 클립 저장



부신, 비장 초음파 판독
권장 판독 절차
• 환자 나이, 품종, 체형 확인 • 임상증상, 신체검사, 실험실 검사, 방사선 소견에 기초하여 판독 • 감별진단 목록 작성

판독 확인 사항	
부신	비장
• 크기 평가 • 모양 평가	• 크기 평가 • 실질 평가
• 크기 증가 - 뇌하수체 기능 장애 - 종양 • 크기 감소 - 양측성 : 부신피질저하증 (애디슨병) - 편측성 : 반대 부신 종양	• 전반적 크기 증가 - 비장 울혈 - 종양 (림프종) - 염증 - 만성 빈혈 또는 용혈 - 골수 외 조혈 (extramedullary haemopoiesis) • 국소적 크기 증가 또는 종괴 - 종양 (혈관육종) - 결절 과다 형성 (nodular hyperplasia) - 혈종 또는 농양 • 크기 감소 - 탈수 또는 쇼크
• 정상 구조 소실 - 종양	• 고에코성 병변 - 종양 - 염증 • 저에코성 병변 - 종양 - 결절 과다 형성 - 골수 외 조혈 - 경색 • 표적 병변 (target lesion) - 종양

13. 복부 초음파(비뇨기계)

초음파 검사	
환자 준비	스캔
- 금식 - 삭모 - 초음파 젤 준비	목표 장기 스틸 이미지와 비디오 클립 저장



비뇨기계 초음파 판독
권장 판독 절차
- 환자 나이, 품종, 체형 확인 - 임상증상, 신체검사, 실험실 검사, 방사선 소견에 기초하여 판독 - 감별진단 목록 작성

판독 확인 사항	
신장	방광
- 크기 평가 - 실질 평가 - 신장 깔때기 평가	- 두께 평가 - 내강 평가
[신장] - 신장 크기 변화 - 신장 크기 증가 - 신장 크기 감소 - 신장 실질 변화 - 미만성 실질 병변 - 국소적 실질 병변 - 신우 변화 - 신우 확장 - 수신증 - 신우 내 물질	[방광] - 방광벽 비후 - 국소적 방광벽 비후 - 미만성 방광벽 비후 - 방광 내 에코성 물질

14. 복부 초음파(소화기계)

초음파 검사	
환자 준비	스캔
• 금식 • 삭모 • 초음파 젤 준비	• 목표 장기 스틸 이미지와 비디오 클립 저장

소화기계 초음파 판독

권장 판독 절차

- 환자 나이, 품종, 체형 확인
- 임상증상, 신체검사, 실험실 검사, 방사선 소견에 기초하여 판독
- 감별진단 목록 작성

판독 확인 사항

위장관	췌장
• 위장관 벽 두께 평가 • 위장관 벽 구조 평가	• 실질 평가 • 두께 평가
[위] • 위 내강 평가 • 국소적 위벽 비후 • <u>미만성</u> 위벽 비후	• 국소적 췌장 병변 • <u>미만성</u> 췌장 병변
[소장] • 소장 정렬 이상 • 소장 내강 확장 • 국소적 <u>소장벽</u> 비후 • <u>미만성</u> <u>소장벽</u> 비후	
[대장] • 대장 정렬 이상 • 국소적 <u>대장벽</u> 비후 • <u>미만성</u> <u>대장벽</u> 비후	

15. 복부 초음파(수컷 생식기계)

초음파 검사	
환자 준비	스캔
• 금식 • 삭모 • 초음파 젤 준비	• 목표 장기 스틸 이미지와 비디오 클립 저장



수컷 생식기계 초음파 판독
권장 판독 절차
• 환자 나이, 품종, 중성화 여부 및 시기 확인 • 임상증상, 신체검사, 실험실 검사, 방사선 소견에 기초하여 판독 • 감별진단 목록 작성

판독 확인 사항	
전립선	고환
• 크기 평가 • 실질 평가	• 고환 중격, 부고환, 덩굴정맥알기 (pampiniform plexus) 평가 • 실질 평가
• 크기 증가 - 양성 전립선 비대증 (benign prostatic hyperplasia) - 염증 - 농양 - 종양 • 크기 감소 - 정상 (중성화, 어린 개체) - 만성 염증 • 저에코성 병변 - 종양 - 염증 • 고에코성 병변 - 결석 - 석회화 - 양성 전립선 비대증 - 염증	• 위치 평가 - 잠복고환 • 크기 증가 - 종양 - 꼬임 - 급성 고환염 • 크기 감소 - 노령성 변화 • 저에코성 병변 - 농양 - 종양 - 염증 - 꼬임 • 고에코성 병변 - 종양 - 경색

16. 복부 초음파(암컷 생식기계)



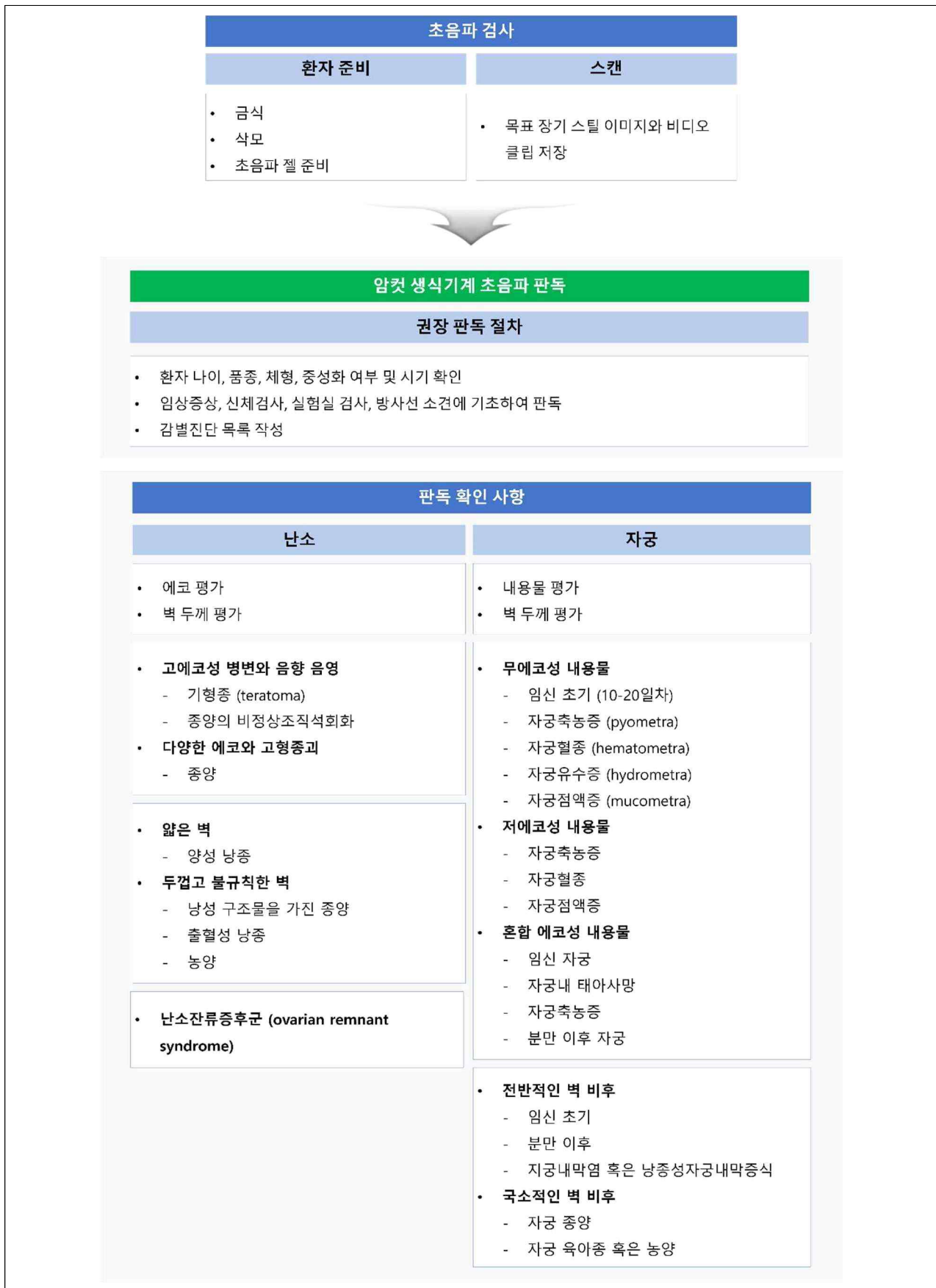

17. 복부 초음파(복강, 복강림프절, 혈관)

초음파 검사	
환자 준비	스캔
• 금식 • 삭모 • 초음파 젤 준비	• 목표 장기 스틸 이미지와 비디오 클립 저장

복강, 복강 림프절, 혈관 초음파 판독

권장 판독 절차

- 환자 나이, 품종, 체형 확인
- 임상증상, 신체검사, 실험실 검사, 방사선 소견에 기초하여 판독
- 감별진단 목록 작성

판독 확인 사항

복강	복강 림프절	복강 내 대혈관
• 복강 전반 상세히 확인 • 복수, 유리가스, 종괴 여부	• 대부분 대혈관을 따라 위치하며 크기가 작음 • 주요 복강 림프절 - 안쪽 엉덩림프절 (medial iliac lymph node) - 빈창자 림프절 (jejunal lymph node)	• 복강 정중에서 대동맥, 뒤대정맥 확인 • 대혈관 분지부 확인 • 혈류 평가
• 복수 • 유리 가스 • 종괴 - 국소 종괴 - 미만성 종괴	• 크기 증가 • 형태 이상 • 에코 변화 • 혈관 주행 변화	• 혈관 내 에코성 물질 또는 종괴 - 혈전/색전 - 종양 • 혈관 기형 - 문맥전신단락 - 동정맥루 • 혈관 협소화

치과

1. 고양이 만성 치은구내염



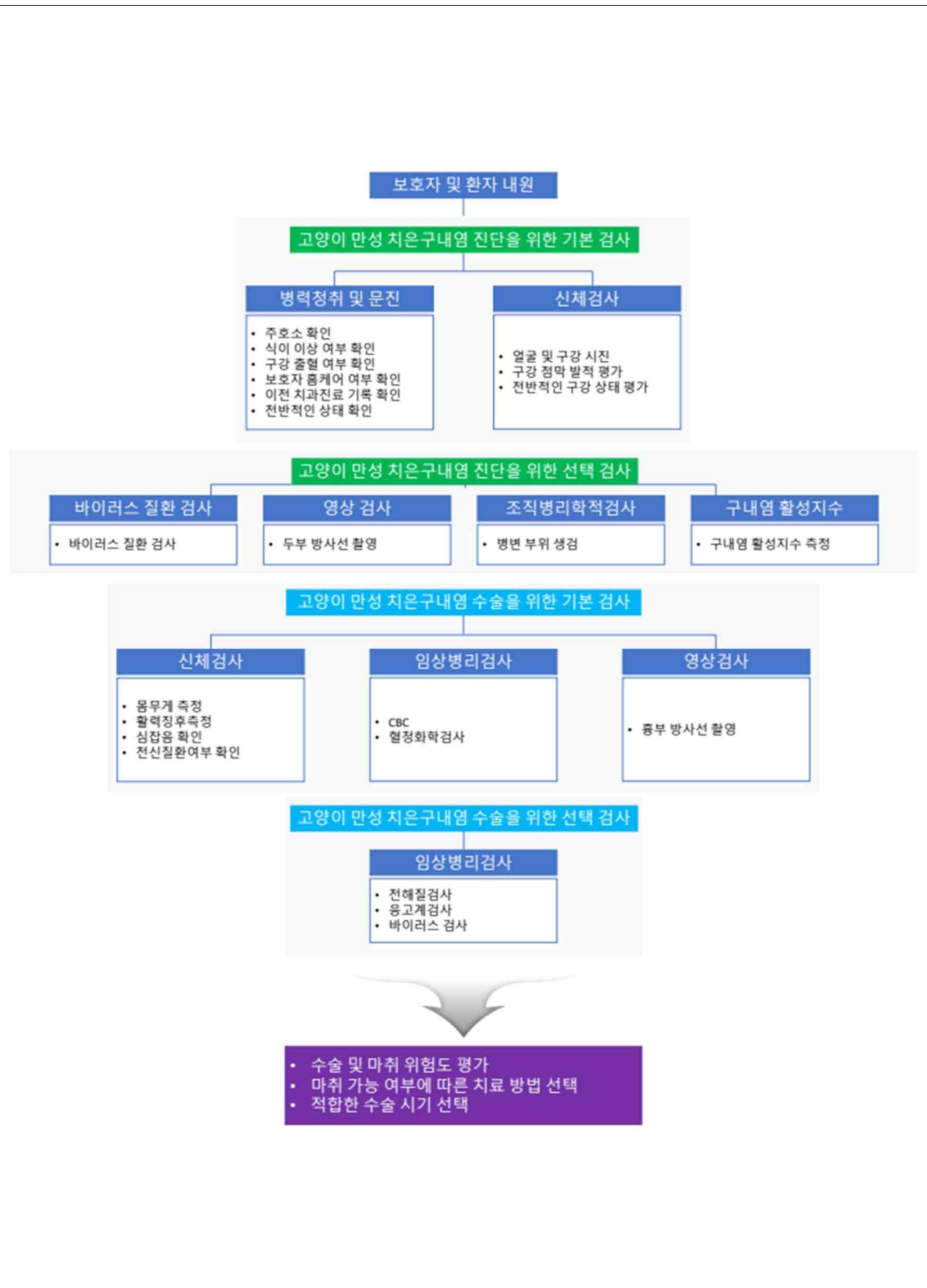

고양이 만성 치은구내염 수술 진행



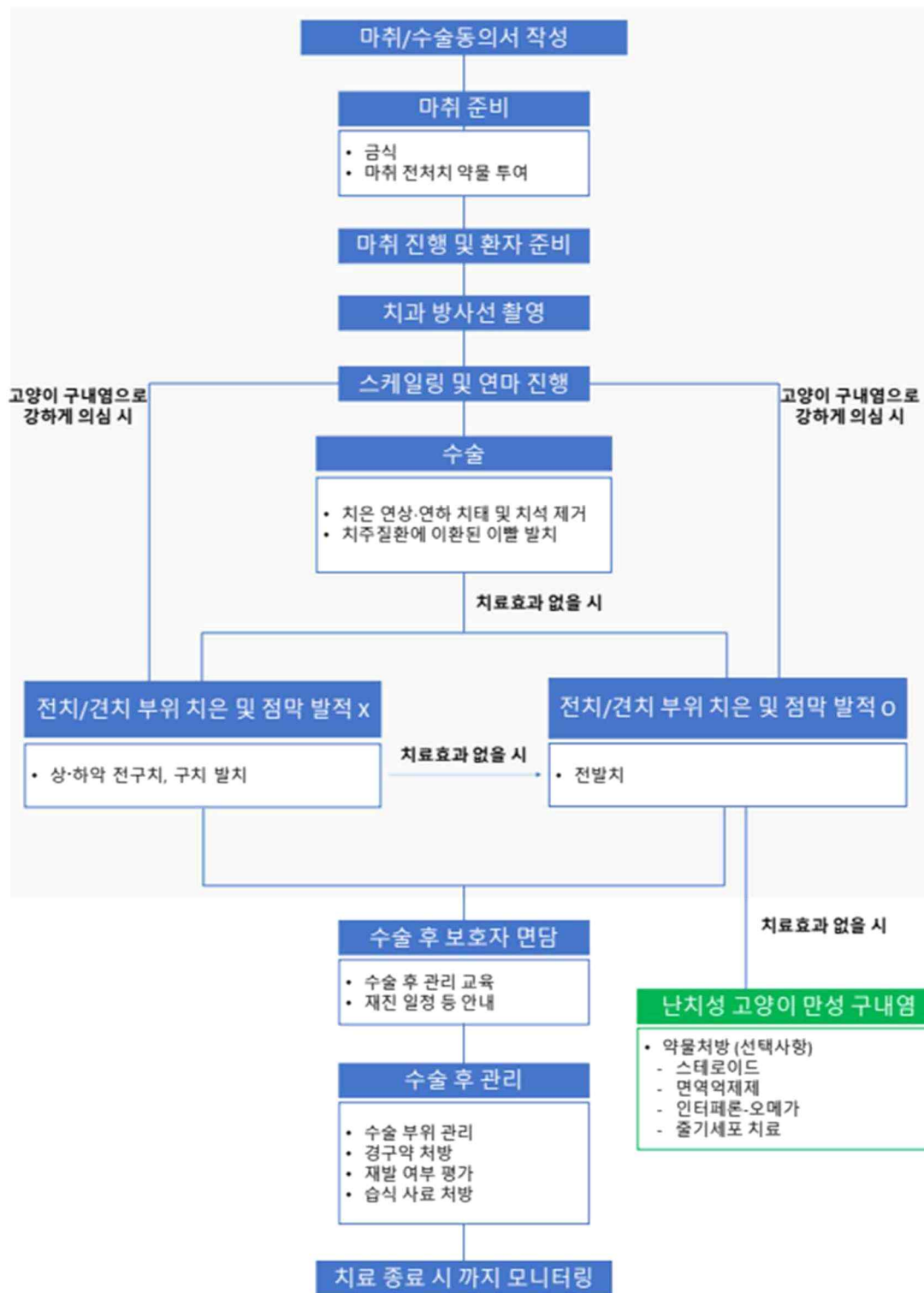

2. 치아 파절



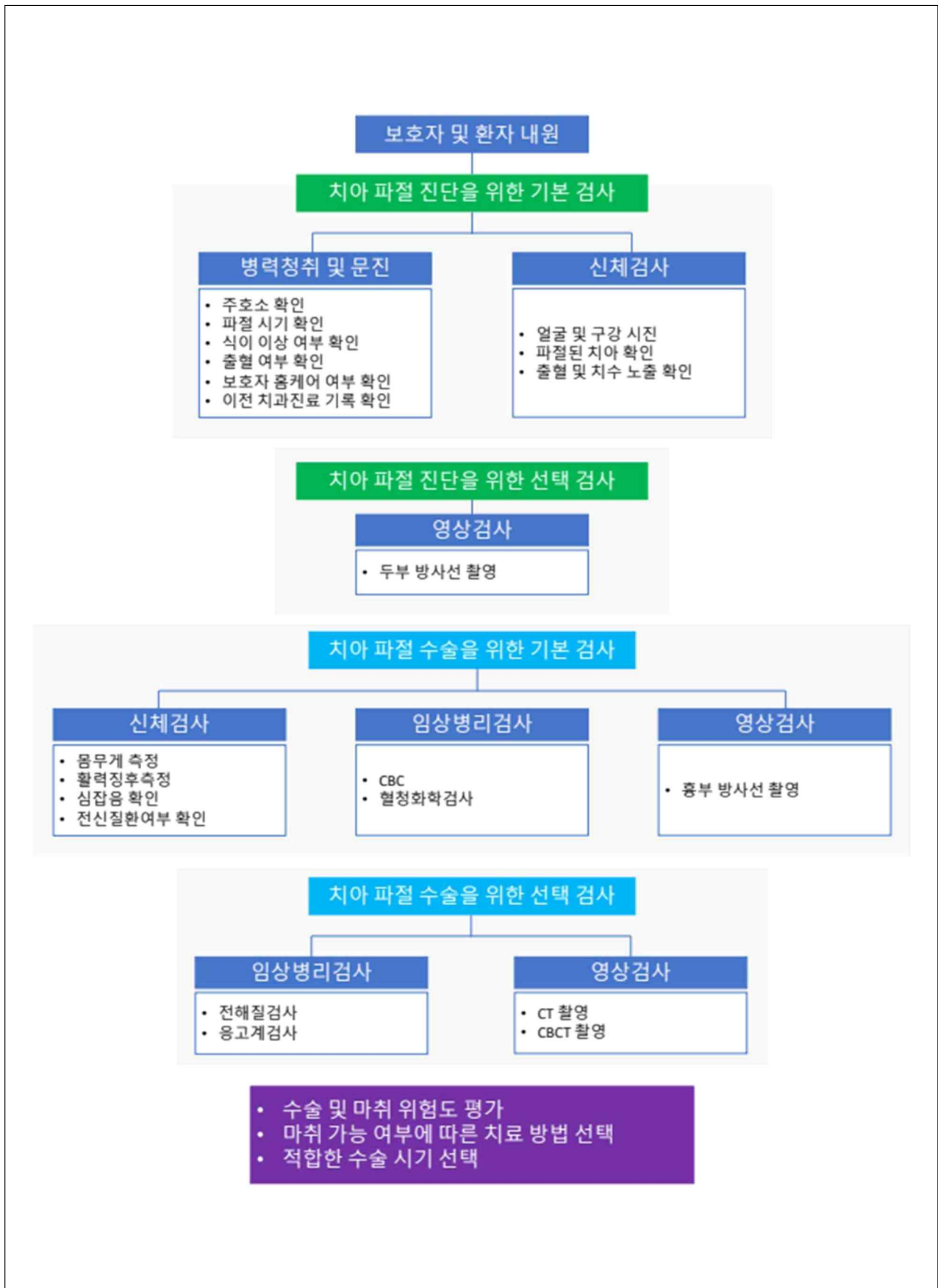

치아 파절 수술 진행



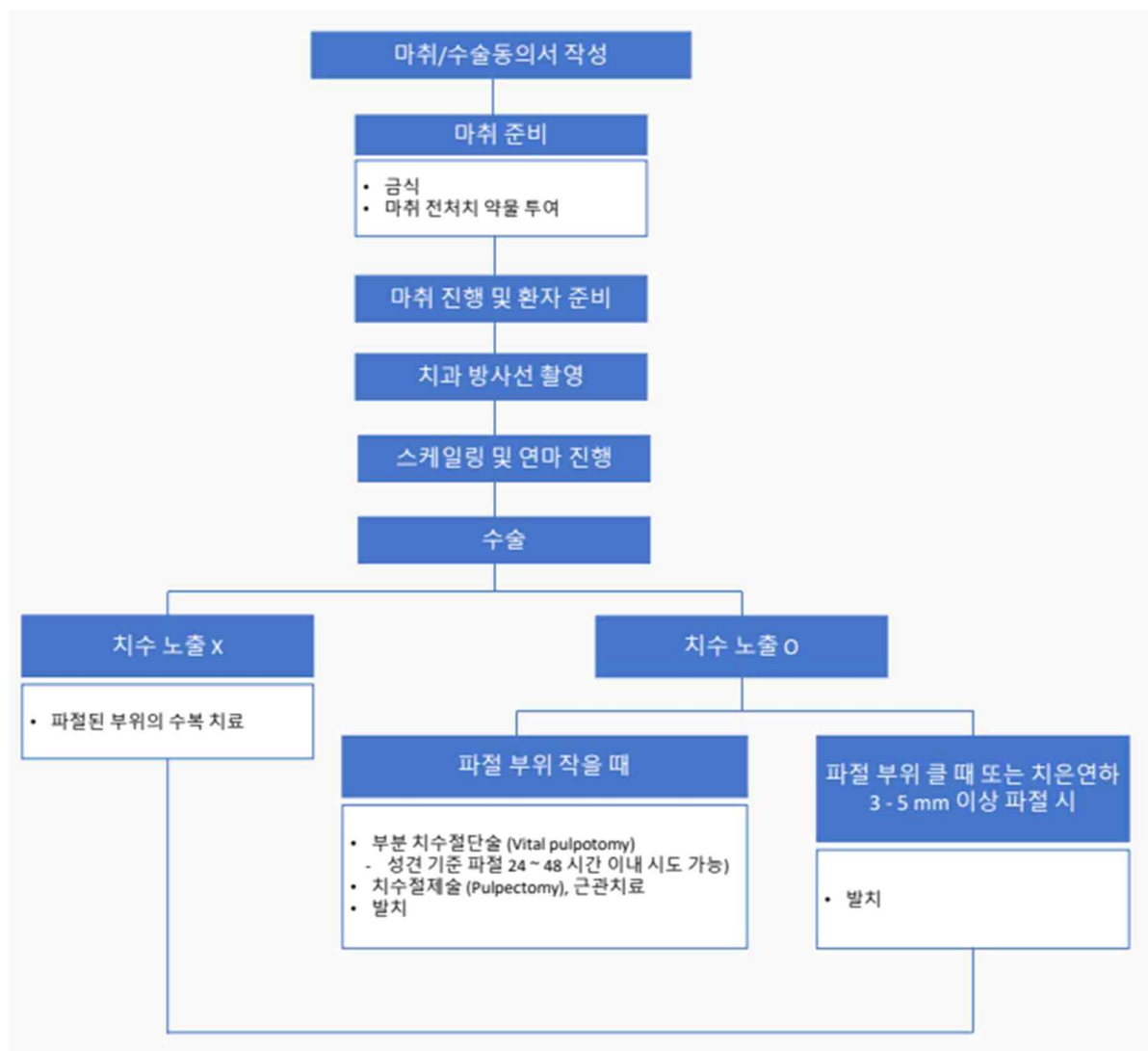

수술 후 보호자 면담

- 수술 후 관리 교육
- 재진 일정 등 안내

수술 후 관리

- 수술 부위 관리
- 경구약 처방
- 습식사료 처방

약물 처방

- 항생제
- 진통소염제 (NSAIDs)
- 발치 시 구강소독제 처방

치료 종료 시 까지 모니터링

3. 고양이 치아 흡수



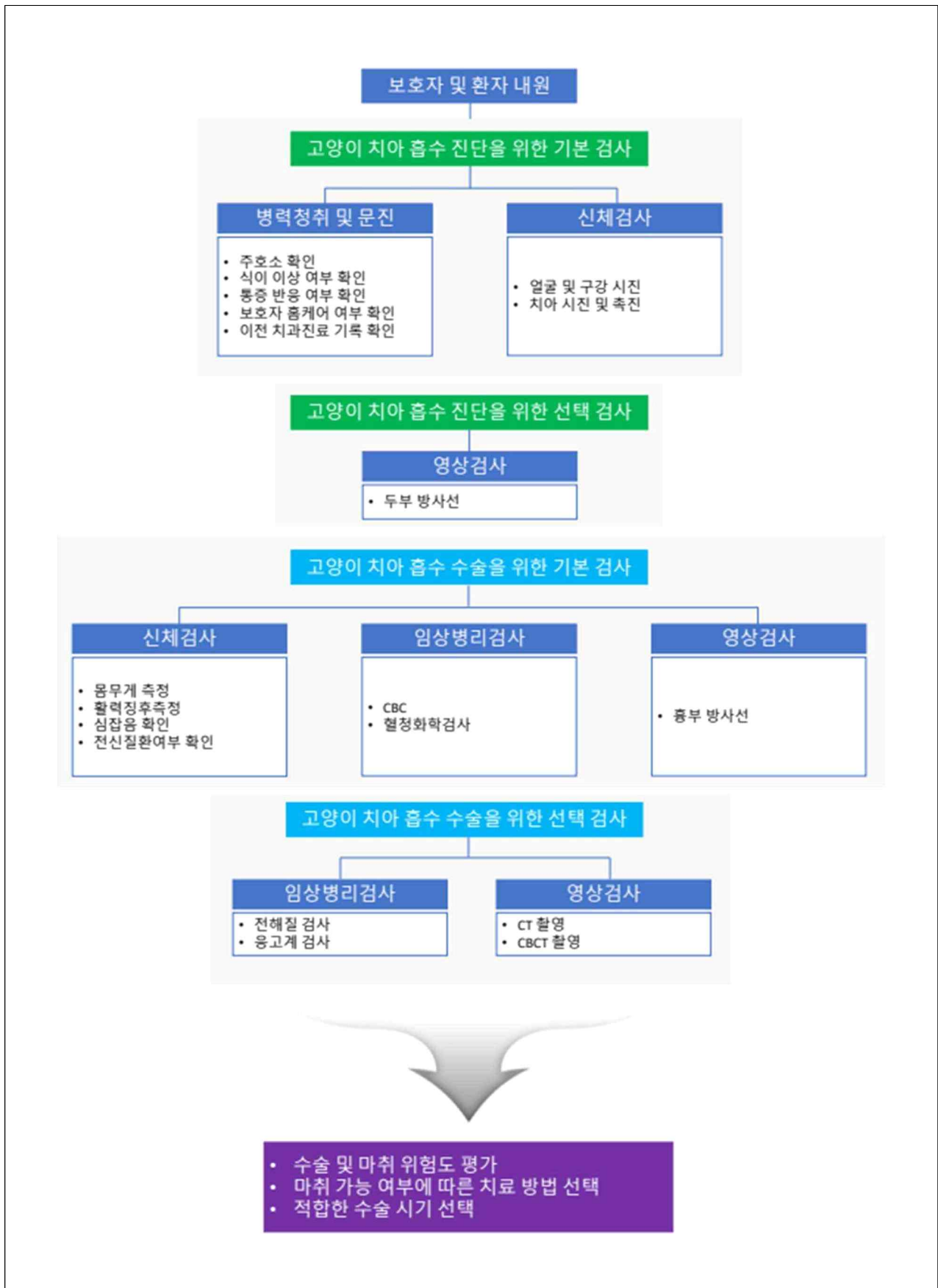

고양이 치아 흡수 수술 진행

마취/수술동의서 작성

마취 준비

- 산소공급 및 수액 처치
- 마취 전 금식
- 마취 전처치 약물 투여

마취 진행 및 환자 준비

치과 방사선 촬영

스케일링 및 연마 진행

수술

- 발치
- 치관절단술 (Crown amputation) - Type 2 치아 흡수
- 치근분쇄술 (Root pulverization/atomization)

수술 후 보호자 면담

- 술 후 관리 교육
- 재진 일정 등 안내

수술 후 관리

- 술부 관리
- 경구약 처방
- 습식사료 처방

약물 처방

- 항생제
- 진통소염제 (NSAIDs)
- 구강소독제

치료 종료 시 까지 모니터링

4. 치근단 농양



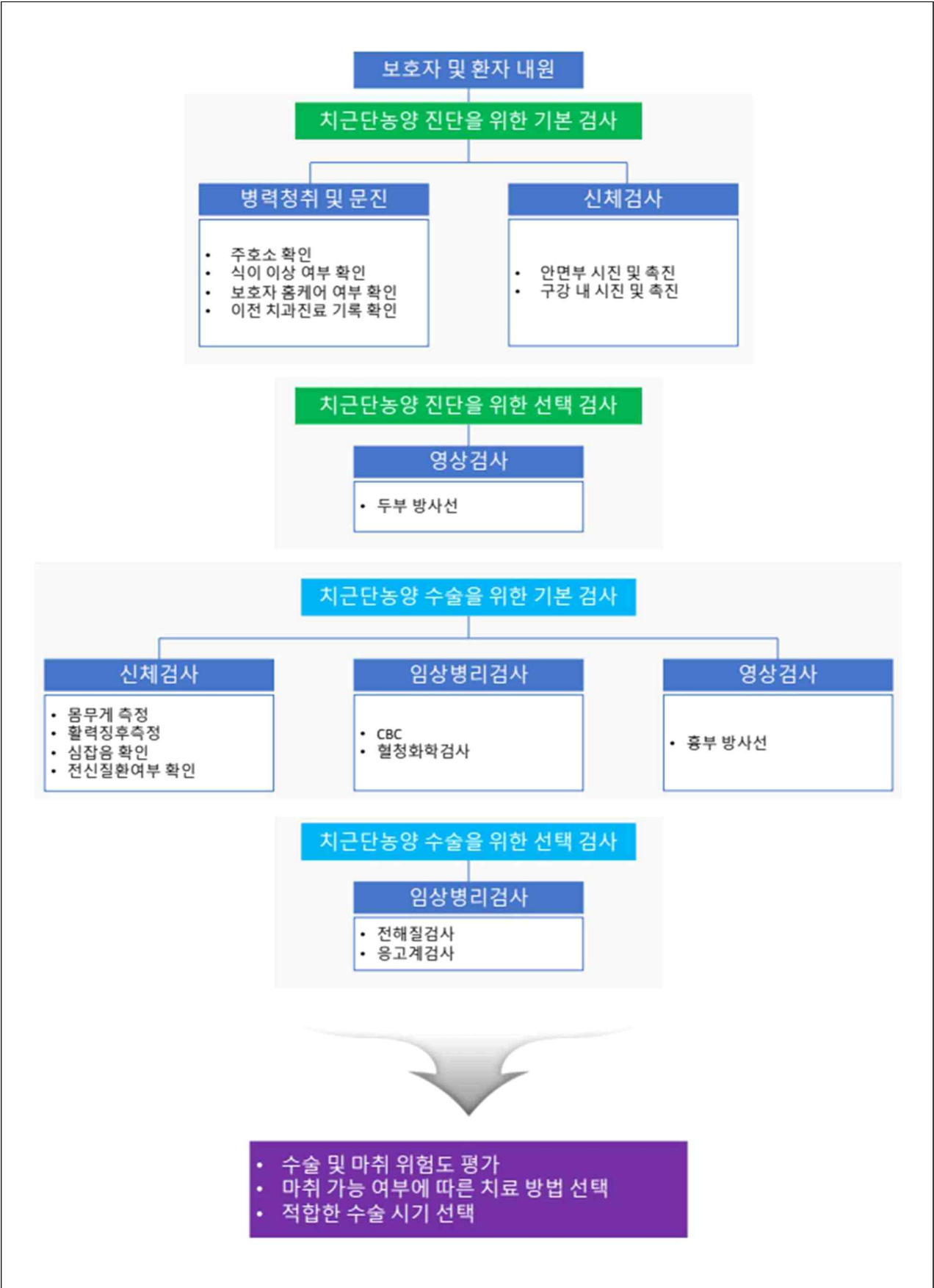

치근단농양 수술 진행

마취/수술동의서 작성

마취 준비

- 금식
- 마취 전처치 약물 투여

마취 진행 및 환자 준비

치과 방사선 촬영

스케일링 및 연마 진행

수술

- 발치
- 근관치료 (Root canal therapy)
- 치근단절제술 (Apicoectomy)

선택 사항

- 치근단 병소의 탐지 및 해부학적 구조가 복잡한 경우 CT 촬영 고려

수술 후 보호자 면담

- 수술 후 관리 교육
- 재진 일정 등 안내

수술 후 관리

- 수술 부위 관리
- 경구약 처방
- 습식사료 처방

약물 처방

- 항생제
- 진통소염제 (NSAIDs)
- 구강소독제

치료 종료 시 까지 모니터링

5. 치주질환



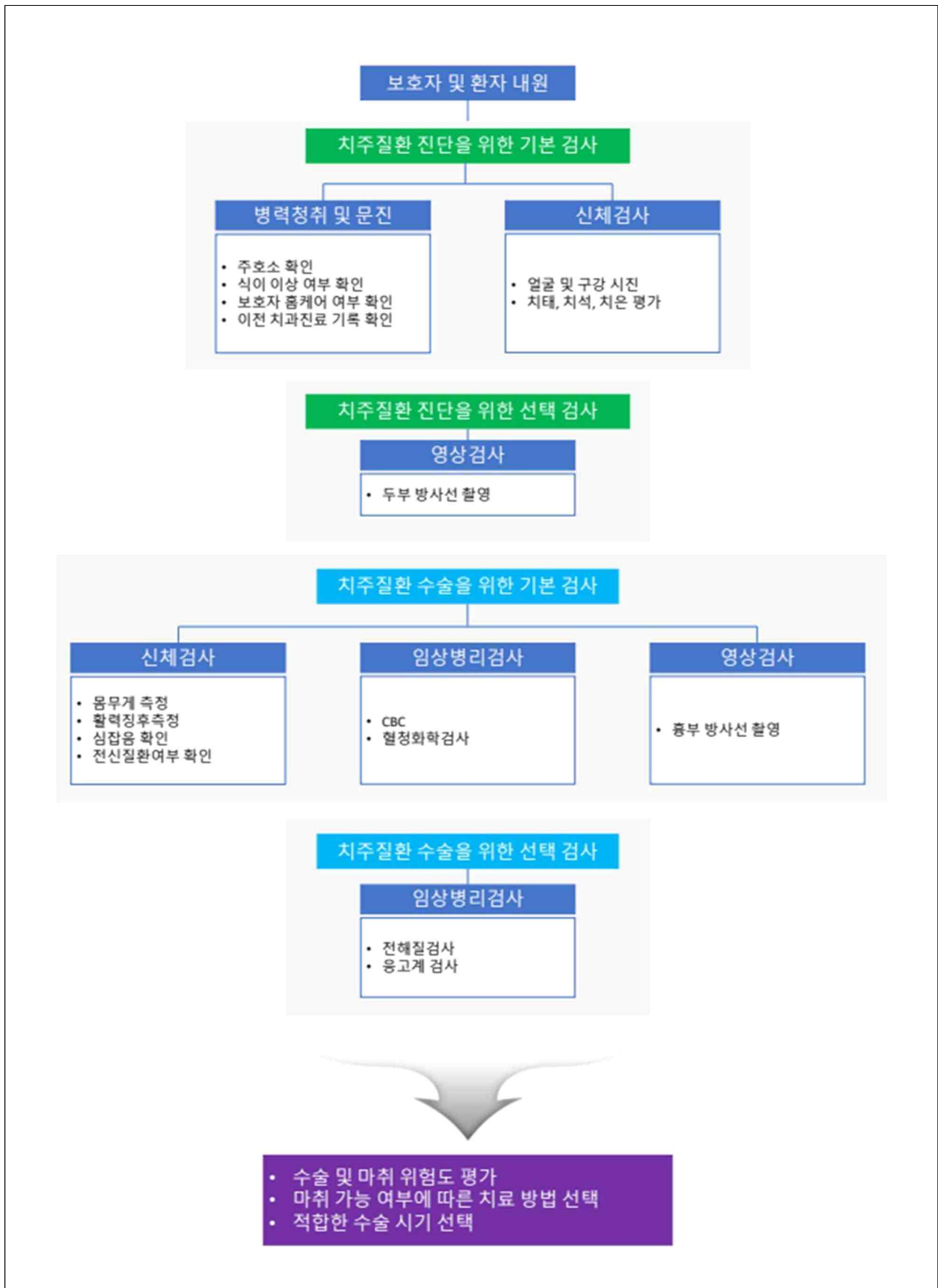

치주질환 수술 진행

마취/수술동의서 작성

마취 준비

- 금식
- 마취 전처치 약물 투여

마취 진행 및 환자 준비

구강 검사 및 치과 방사선 촬영

스케일링 및 연마 진행

수술

비수술적 치주치료

- 치주치료
- 폐쇄형 치근활택술 (Closed root planing) 및 치주낭에 항생물질주입 (치주낭: 개 4-6 mm, 고양이 1-3 mm)

수술적 치주치료

- 개방형 치근활택술 (Open root planing) (치주낭: 개 > 6 mm, 치근이개부 병변 stage 2 또는 3)
- 발치

수술 후 보호자 면담

- 수술 후 관리 교육
- 재진 일정 등 안내

수술 후 관리

- 수술 부위 관리
- 경구약 처방
- 습식사료 처방
- 홈케어 교육

약물 처방

- 항생제
- 진통소염제 (NSAIDs)
- 구강소독제

치료 종료 시 까지 모니터링

6. 잔존유치



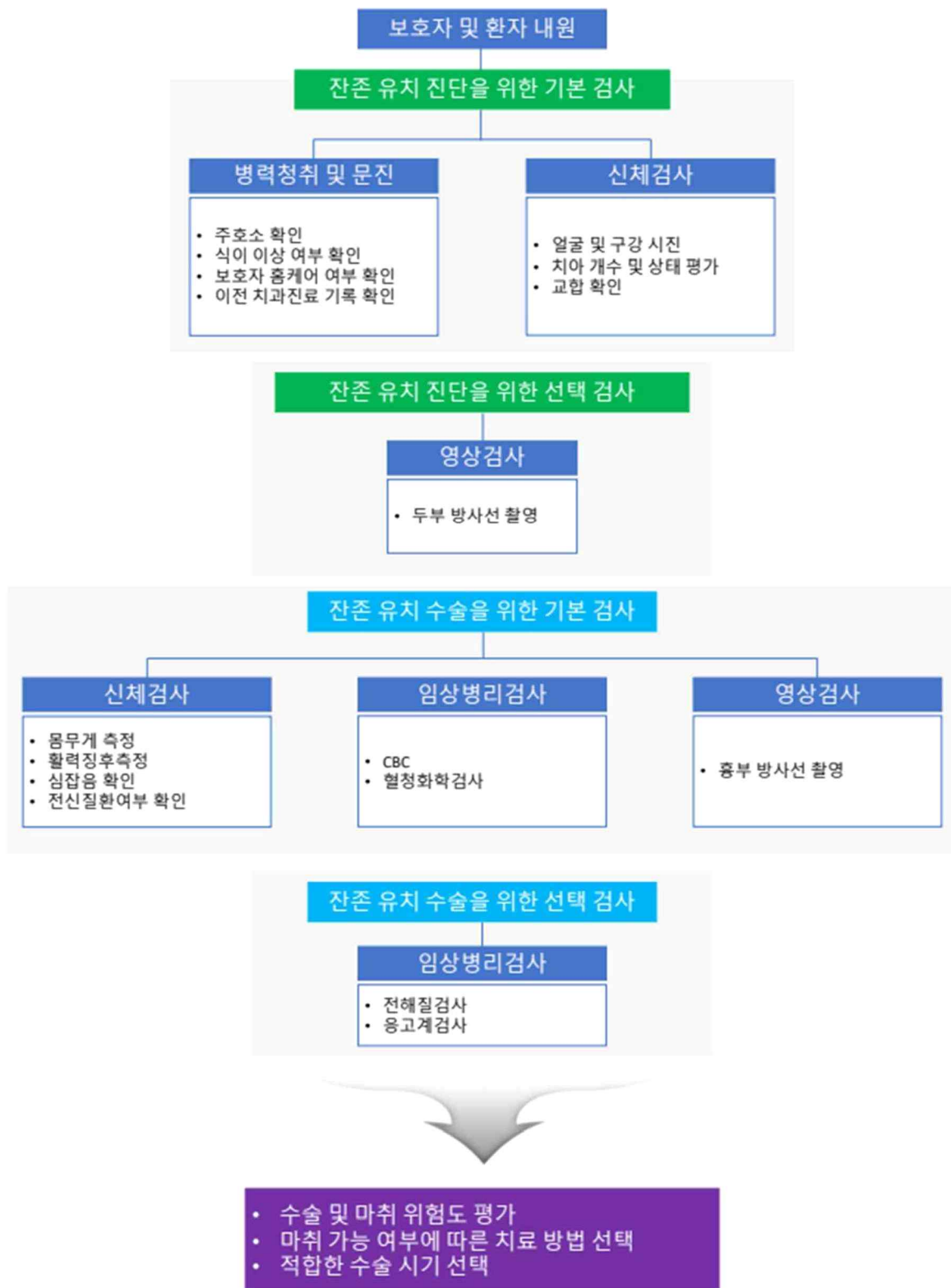

잔존 유치 수술 진행

마취/수술동의서 작성

마취 준비

- 금식
- 마취 전처치 약물 투여

마취 진행 및 환자 준비

치과 방사선 촬영

스케일링 및 연마 진행

수술

- 발치

수술 후 보호자 면담

- 수술 후 관리 교육
- 재진 일정 등 안내

수술 후 관리

- 수술 부위 관리
- 경구약 처방
- 습식사료 처방

약물 처방

- 항생제
- 진통소염제 (NSAIDs)
- 구강소독제

치료 종료 시 까지 모니터링

7. 구강 종양



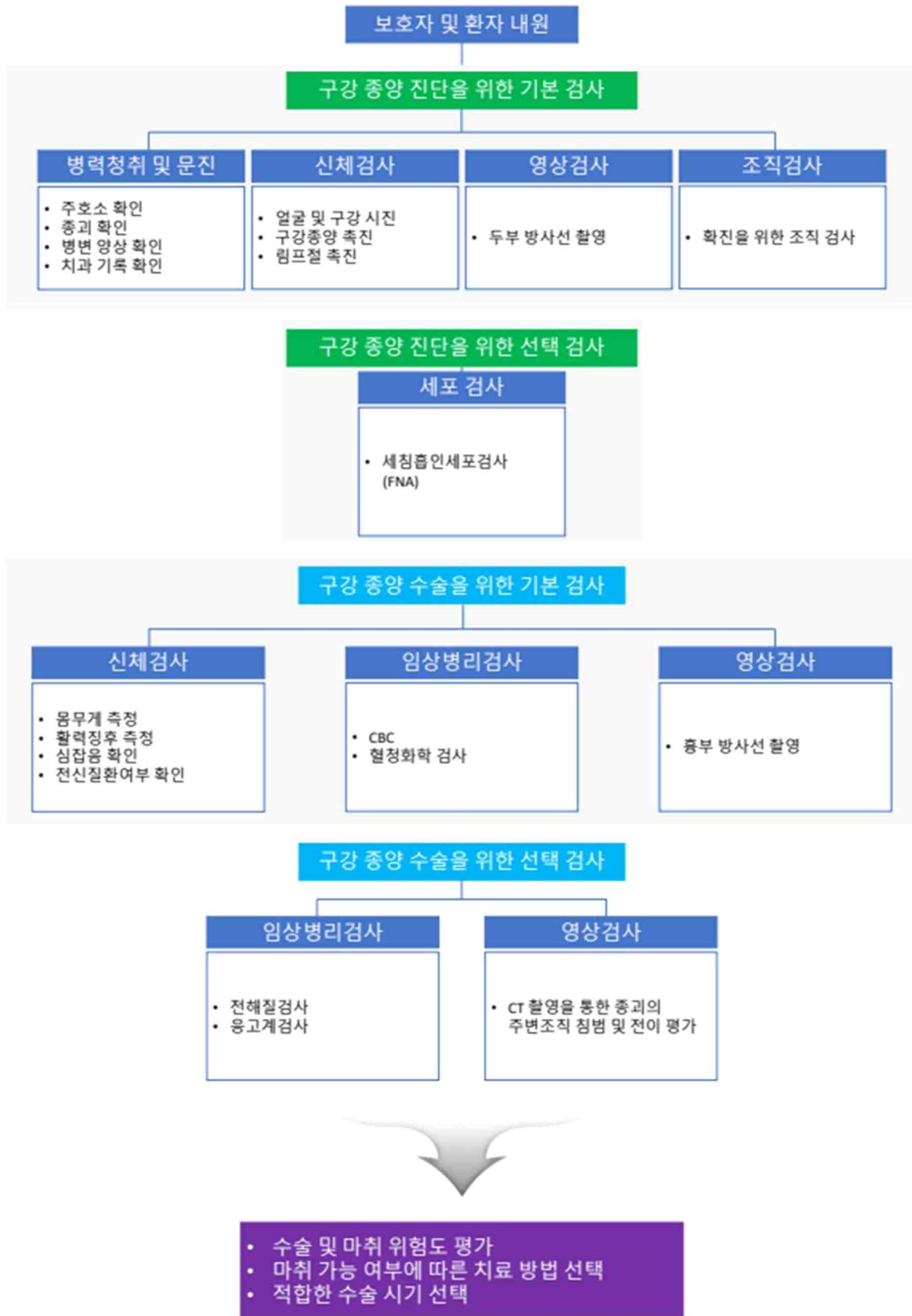

구강 종양 수술 진행

마취/수술동의서 작성

마취 준비

- 산소공급 및 수액 처치
- 마취 전 금식
- 마취 전처치 약물 투여

마취 진행 및 환자 준비

치과 방사선 촬영

스케일링 및 연마 진행

수술

앞위턱뼈절제술
(Premaxilectomy)

한쪽위턱뼈절제술
(Hemimaxilectomy)
- Rostral/Central/Caudal

입쪽아래턱뼈절제술
(Rostral mandibulectomy)

한쪽아래턱뼈절제술
(Hemimandibulectomy)
- Rostral/Central/Caudal/Total

입술성형술-선택사항
(Cheiloplasty)

수술 후 보호자 면담

- 수술 후 관리 교육
- 재진 일정 등 안내

수술 후 관리

- 수술 부위 관리
- 경구약 처방
- 습식사료 처방
- 재발 및 전이 평가

약물 처방

- 항생제
- 진통소염제 (NSAIDs)
- 구강소독제
- 항암제-선택사항

입원 관리 (선택 사항)

퇴원

치료 종료 시 까지 모니터링

8. 구강악안면 외상



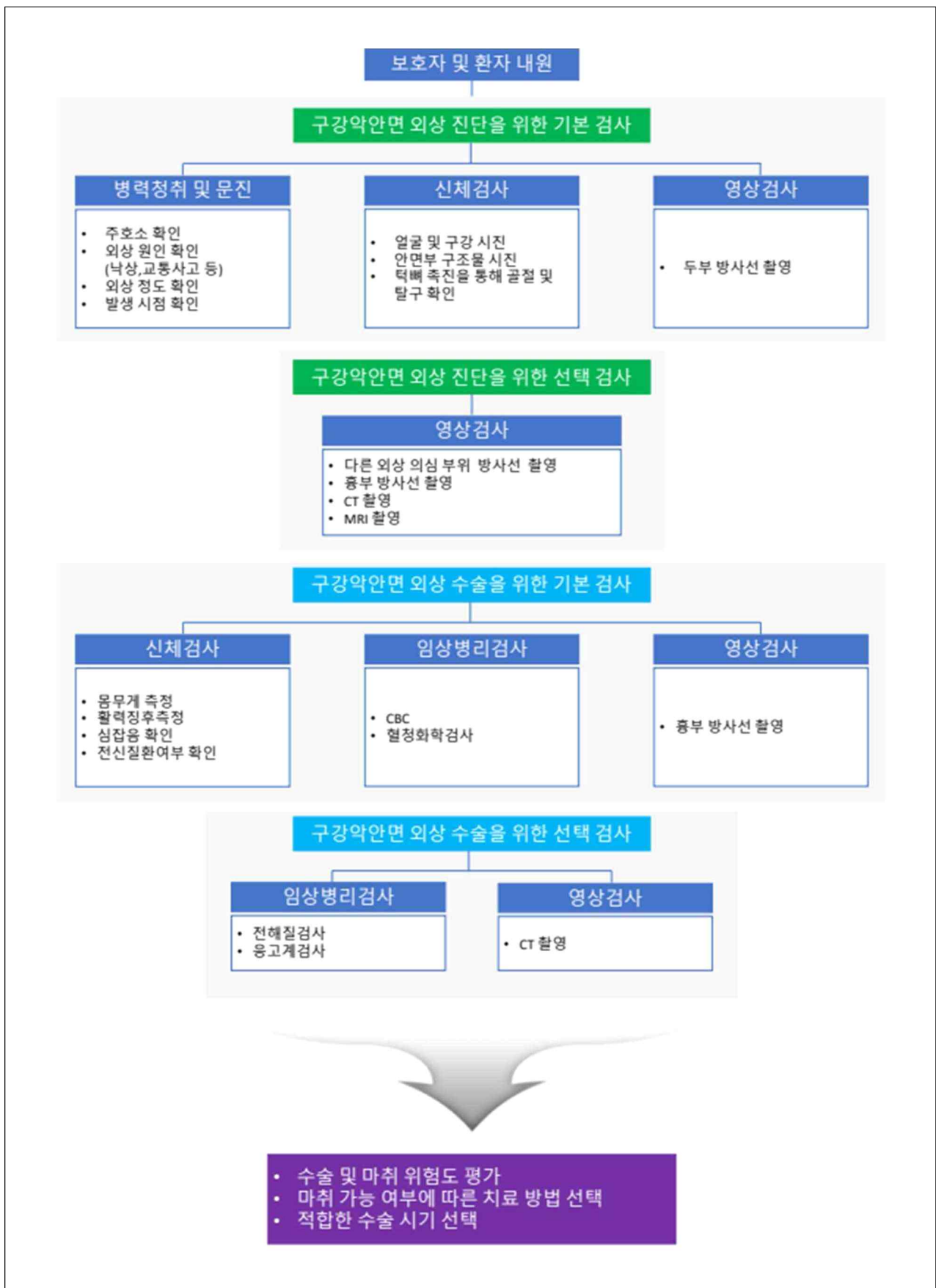

구강악안면 외상 수술 진행



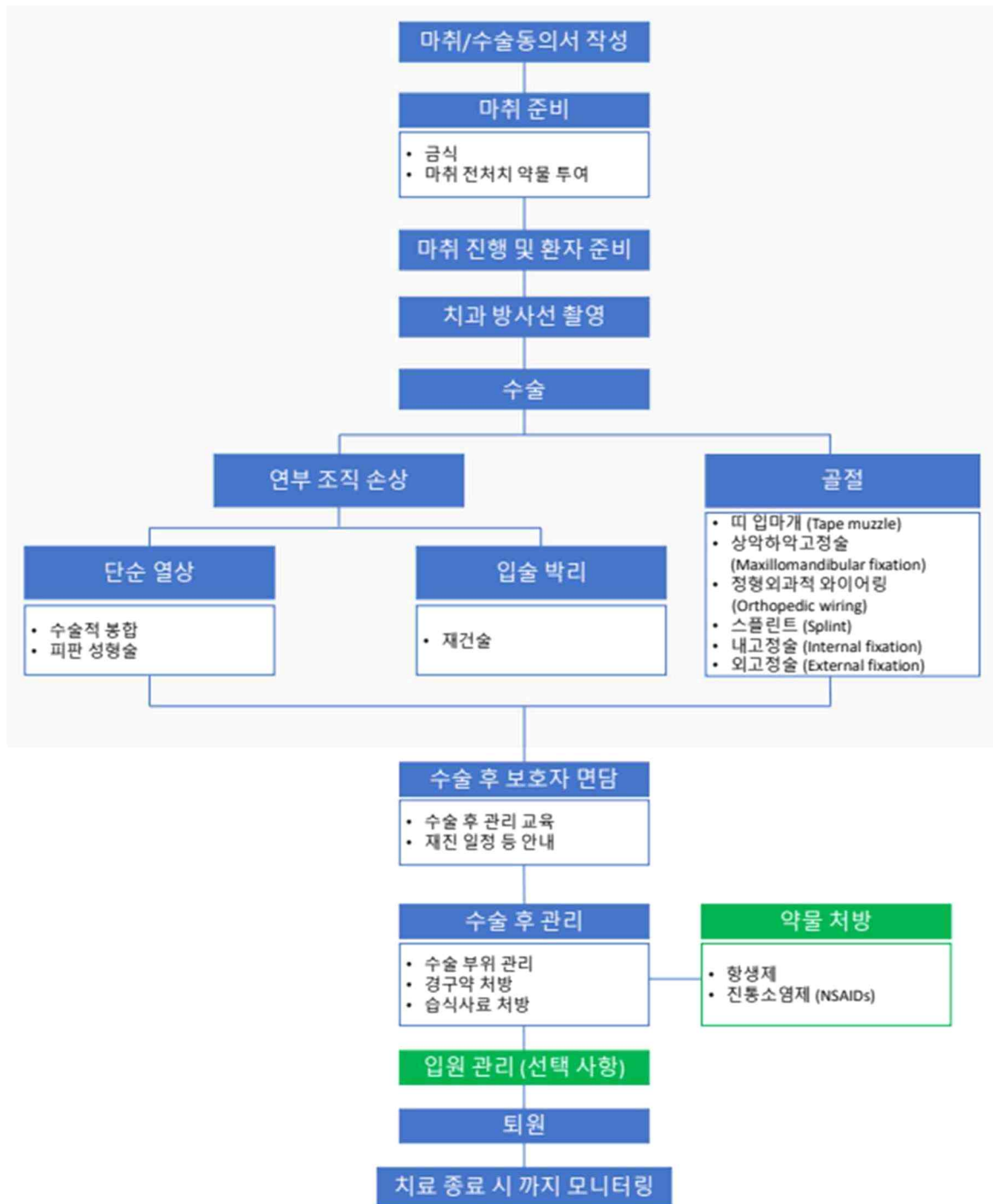

9. 치과 방사선

